

第15回 日本医学放射線学会骨軟部放射線研究会 会期・会場のご案内

会 期 平成16年1月30日(金) 12:55~18:20
1月31日(土) 9:00~15:40

会 場 香川県県民ホール
〒760-0030 高松市玉藻町9-10
tel 087-823-3131 fax 087-823-3124

会場ご案内図



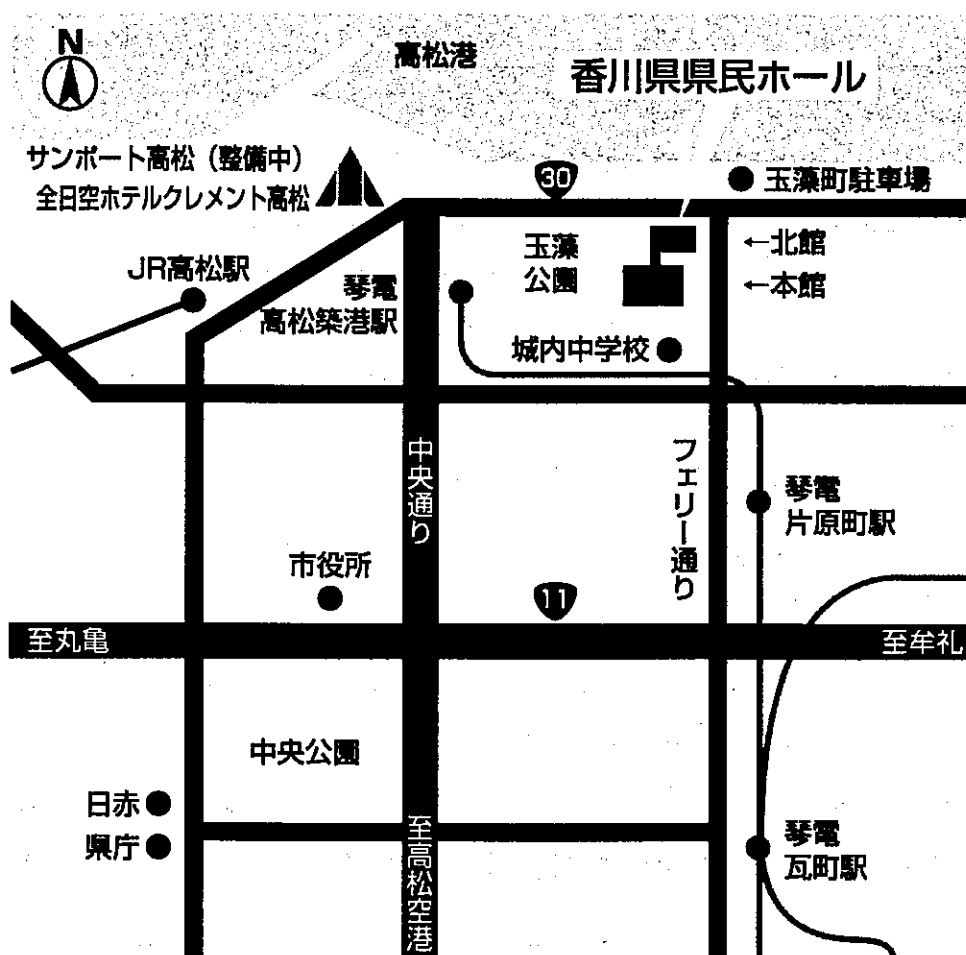

交通のご案内

- JR高松駅から徒歩10分
- 琴電高松築港駅から徒歩5分
- 琴電片原町駅から徒歩10分
- 高松空港から車で約30分

運 営 事 項

1. 研究会参加者へのご案内

- 1) 研究会の受付は、会場にて平成16年1月30日(金)正午より行います。
- 2) 研究会参加者は会場費として¥5,000を会場受付で払い込んで下さい。
引き替えに、名札・領収書及び研究会出席証明書をお渡しします。
- 3) 本研究会での演者は日本医学放射線学会会員であることを要します。
本会に未入会の方はあらかじめ骨軟部放射線研究会事務局あての入会手続きをとるか、当日入会をお願いいたします。

2. 一般演題

- 1) 演者の先生方へ
 - a) 一般演題の口演時間は、すべて6分です。討論時間は各演題につき2分です。
 - b) パソコンは、ご自身のノート型パソコンをご持参ください。
受付終了後講演会場にてPC待機用デスクにてPCを立ち上げていただき、プロジェクターとの接続を行ってください。待機デスクにはAC電源及び接続コネクタとのアダプターをご用意しております。PCの操作は先生ご自身にてお願いいたします。
- 2) 座長へのお願い
各セッションの進行は座長におまかせしますが、時間厳守でお願いします。

3. フィルムリーディングの症例はフィルムリーディング症例集として送付しておりますが、当日もその症例のフィルムはシャウカステンにかけておきます。

4. 世話人会 開催日時：2004年1月30日(金) 大会初日 18:20~19:20
開催場所：香川県県民ホール 本館5F 第一会議室

「お願い：日本医学放射線学会雑誌では原稿は少なく困っておりますので、是非口演した症例の症例報告を投稿して下さるようお願いいたします。」

共催 骨軟部放射線研究会
ユニカミノルタエムジー株式会社
日本シエーリング株式会社

第15回 日本医学放射線学会骨軟部放射線研究会プログラム

第1日 平成16年1月30日(金)

開会の辞 12:55 大川 元臣 (香川大学)

第1セッション 13:00~13:48 座長:辰野 聡(慈恵医大)

1. Osteosarcomaとの鑑別にMRIが有用であったGCTの1例
久留米大学 放 長田 周治 他
2. 右大腿骨遠位骨幹端に発生した血管拡張型骨肉腫の1例
旭川医大 放 稲岡 努 他
3. Intraosseous low-grade osteosarcomaの一例
筑波大学 放 植野 映子 他
4. 右踵骨に発生したEwing肉腫の1例
鳥取大学 放 中西 順子 他
5. 若年で下顎骨骨肉腫を発症したLi-Fraumeni症候群の一例
岡崎市民病院 放 石井 美砂子 他
6. 骨原発悪性リンパ腫の2例
国立京都病院 放 森澤 信子 他

第2セッション 13:48~14:36 座長:赤木 史郎(岡山大)

7. 奇異な形態を呈した多発性軟骨腫の一例
福井大学 放 小坂 信之 他
8. 髄膜腫を合併した骨原発悪性リンパ腫の一例
兵庫医大 放 福田 有子 他
9. 骨, 肺に病変を認めたLangerhans Cell Histiocytosis(LCH)の1例
京都市立病院 放 伊藤 博文 他
10. 肋骨に発生したaneurysmal bone cystの1例
昭和大学横浜市北部病院 放 大橋 信子 他
11. 環椎に発生した脊索腫の一例
京都大学 放 藤原 俊孝 他
12. 周囲軟部組織に広範な造影効果を示した距骨chondroblastomaの一例
千葉県がんセンター 放 高野 英行 他

第3セッション 14:36~15:24 座長：松崎 健司(徳島大)

13. 指骨転移で発見された腎癌の1例

医療法人 川崎病院 放 木村 和彦 他

14. 骨巨細胞腫と鑑別が困難であった転移性肩甲骨腫瘍の1例

川崎医科大学 放 山下 武則 他

15. 骨転移を来した下大静脈平滑筋肉腫の1例

慶應大 放 大須賀 香絵 他

16. 骨髄移植13年後に発症した肋骨原発骨肉腫の1例

東海大学 放 齊藤 緑 他

17. 転移性肺腫瘍に随伴した肺性肥大性骨関節症の1例

公立小浜病院 放 清水 幸生 他

18. 背部皮下原発悪性線維性組織球腫(MFH)の頭蓋骨転移をきたした1例

武蔵野赤十字病院 放 鮎川 文夫 他

コーヒーブレイク 15:24~15:40

第4セッション 15:40~16:28 座長：徳田 修(山口大)

19. 非定型抗酸菌感染により多発骨病変を呈した1例

福井赤十字病院 放 有菌 茂樹 他

20. 骨線維性異形成の組織像を認めた先天性腓骨偽関節症の1例

産業医科大学 放 小野寺 周 他

21. 掌蹠膿疱症に伴う脛骨骨髓炎に抗アレルギー剤が効果を示した1例

大阪医科大 放 山本 和宏 他

22. サルモネラ菌による大腿骨頸部骨髓炎の1例

昭和大学藤が丘病院 放 藤田 晃史 他

23. 骨盤部エキノコッカス症の1例

札幌医大 放 河合 有里子 他

24. 足関節内ガラス片異物の1例

筑波大学 放 八巻 利弘 他

第5セッション 16:28~17:16 座長：木下 俊文(鳥取大)

25. 腋窩に生じたPilomatrix carcinomaの1例

神奈川県立がんセンター 放 丹羽 徹 他

26. 鼠径部内膜炎に発生した内膜間質肉腫の一例

京都大学 放 梅岡 成章 他

27. 左大腿部 low-grade fibromyxoid sarcomaの1例

愛媛大学 放 梶原 誠 他

28. Stewart-Treves 症候群と考えられた血管肉腫の一例

兵庫県立成人病センター 放 三宅 基隆 他

29. 大腿部Epithelioid leiomyosarcomaの一例

大分大学医学部 放 亀井 律孝 他

30. 手掌部Neural fibrolipomaの一例

昭和大学 放 須山 淳平 他

片山講演 17:16~18:16

座長：大川 元臣(香川大)

『骨腫瘍の病理』

町並 陸生先生 (河北総合病院 病理部)

第2日 平成16年1月31日(土)

第6セッション 9:20~10:00 座長:川原 康弘(長崎大)

31. 巣状筋炎(focal myositis)の4例

大阪市立大学 放 名嘉山 哲雄 他

32. 膝蓋前滑液包炎に酷似した皮下サルコイドーシスの一例

沼津市立病院 放 藤本 肇 他

33. 恥骨結合周囲に生じたamyloidomaの一例

岡崎市民病院 放 小山 雅司 他

34. Extraskelatal myxoid chondrosarcomaの1例

慶應大 放 伊東 伸剛 他

35. 鼠径部に生じたDermatofibrosarcoma protuberansの一例

東邦大学 第二放 長基 雅司 他

第7セッション 10:00~10:40 座長:扇谷 芳光(昭和大)

36. 胸椎後方成分に発生した類腱線維腫の1例

信州大学 放 渡辺 智治 他

37. 膝蓋骨周囲に生じた横紋筋肉腫の一例

札幌医大 放 佐藤 大志 他

38. 肩甲部に発生したDermatofibrosarcoma Protuberans(DFSP)の一例

京都市立病院 放 上田 浩之 他

39. 大腿部parosteal lipomaの一例

麻植協同 放 竹内 麻由美 他

40. Malignant GCT of tendon sheathの2例

熊本大学 放 村田 友佳 他

コーヒーブレイク 10:40~10:55

第8セッション 10:55~11:35 座長:佐藤 浩三(慶應大)

41. Infantile cortical hyperostosis(Caffey disease)の1例

山口大 放 高橋 昌太郎 他

42. 立方骨に発生したBone marrow edema syndromeの一例

島根大 放 福庭 栄治 他

43. Fibro-osseous pseudotumor of the digitisの1例

佐賀県立病院好生館 放 今泉 猛 他

44. リスフラン靱帯損傷の2例

聖マリアンナ医大 放 笹下 薫 他

45. Microscopy coilを用いた高分解能MRIが有用であった断発肘の一例

神戸大学 放 岩間 祐基 他

第9セッション 11:35~12:15 座長：新津 守(筑波大)

46. 骨格筋転移に対しRFAを施行した2症例

三重大 放 中塚 豊真 他

47. 血胸により発症した肋骨巨細胞性修復肉芽腫の一例

足利赤十字病院 放 加山 英夫 他

48. 強直性骨増殖症(diffuse idiopathic skeletal hyperostosis)に伴う胸椎骨折の2例

長崎大学 放 川原 康弘 他

49. 悪性骨腫瘍に対する経皮的セメント併用RFA：初期治療経験

三重大 放 中塚 豊真 他

50. 異所性骨化に対する放射線治療経験

昭和大学藤が丘病院 放 久保田 勇人 他

ランチョンセミナー 12:16~13:16 座長：伊藤 勝陽(広島大)

『上肢のスポーツ障害の診断と治療—特にプロ野球選手を中心として—』

村上 恒二先生(広島大 保健学科)

世話人会報告 13:15~13:20

福田 国彦(事務局・慈恵医大)

第10セッション 13:20~14:08 座長：藤本 良太(京都大)

51. 肩関節MR関節造影に於ける冠状断3D・FT法の有用性の検討

秋田大学 放 佐志 隆士 他

52. 正常下肩甲横靭帯のMRI所見

秋田大学 放 泉 純一 他

53. 肋骨骨折のヘリカルCT所見：骨シンチ陽性像の鑑別診断

筑波大学 放 新津 守 他

54. 胸部CTにおいて肋骨を数える一方式

岩手医科大学 放 江原 茂 他

55. 胸郭骨転移におけるMR STIR像の有用性

NTT西日本大阪病院 放 荒木 裕 他

56. 初期3年間のCT透視下経皮的骨生検における臨床背景の検討

群馬大学 放 青木 純 他

フィルムリーディング 14:08~15:38

総合司会(モデレーター)

青木 純先生(群馬大学)

吉田 秀策先生(徳島大学)

出題者

1) 高尾正一郎先生(徳島大学)

2) 徳田 修先生(山口大学)

3) 中西 順子先生(鳥取大学)

4) 福田 浩先生(広島大学)

5) 村田 和子先生(高知大学)

6) 田頭 周一先生(岡山大学)

7) 藤原 尚美先生(香川大学)

回答者

杉浦 弘明先生(慶應義塾大学)

林田 佳子先生(熊本大学)

上田 浩之先生(京都市立病院)

玉川 光春先生(札幌医科大学)

植野 映子先生(筑波大学)

泉 純一先生(秋田大学)

福田 有子先生(兵庫医科大学)

閉会の辞

大川 元臣 (香川大学)