

# フィルムリーダーディング 症例 ③

## 症例③

- 患者：50歳代 女性
- 主訴：両側股関節痛、跛行
- 現病歴：2年前より両側股関節痛あり、右側優位に増強した
- 既往歴：腰痛症
- ADL：1本杖屋内歩行（介助レベル）



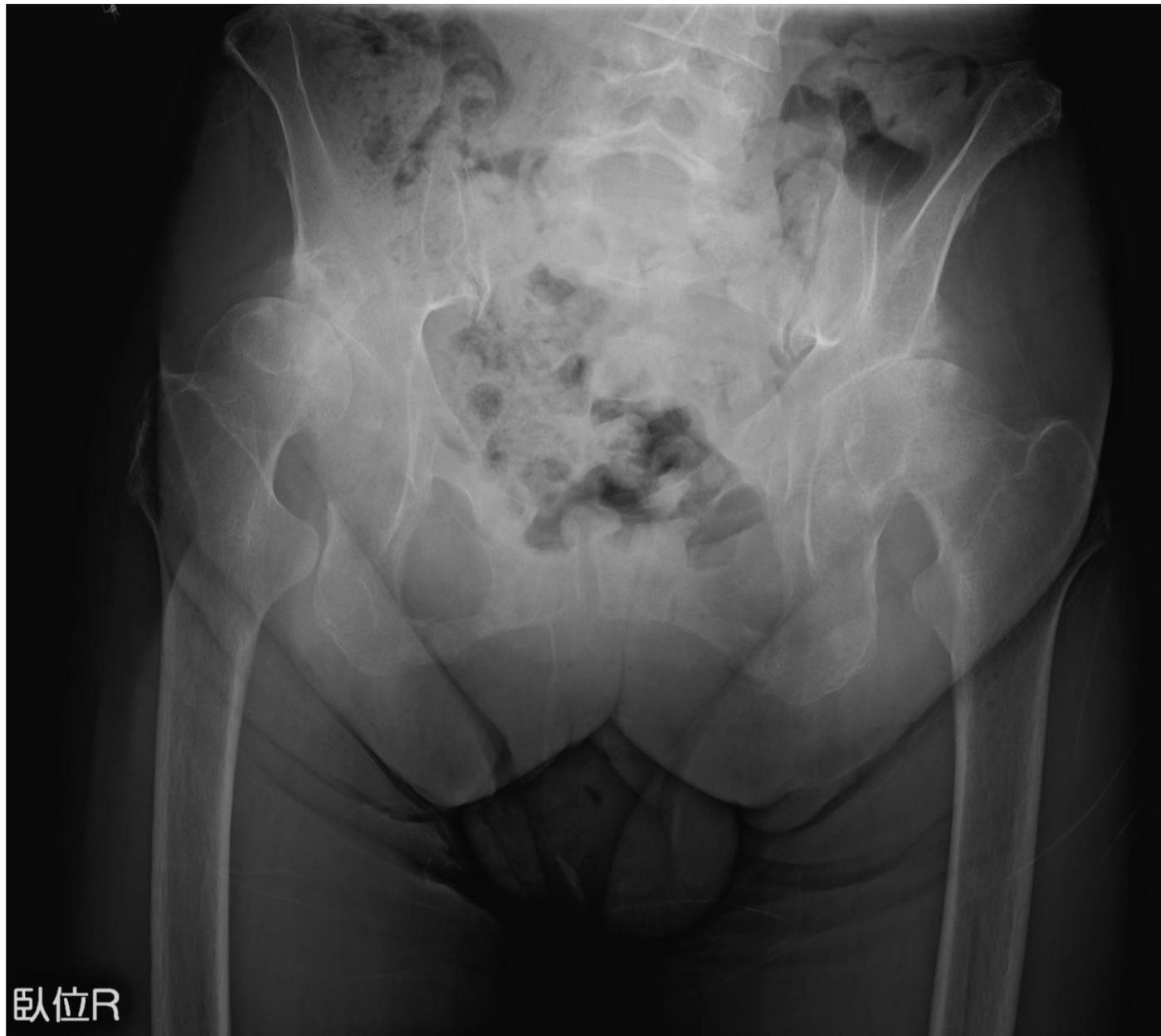

股関節単純X線写真 臥位正面像



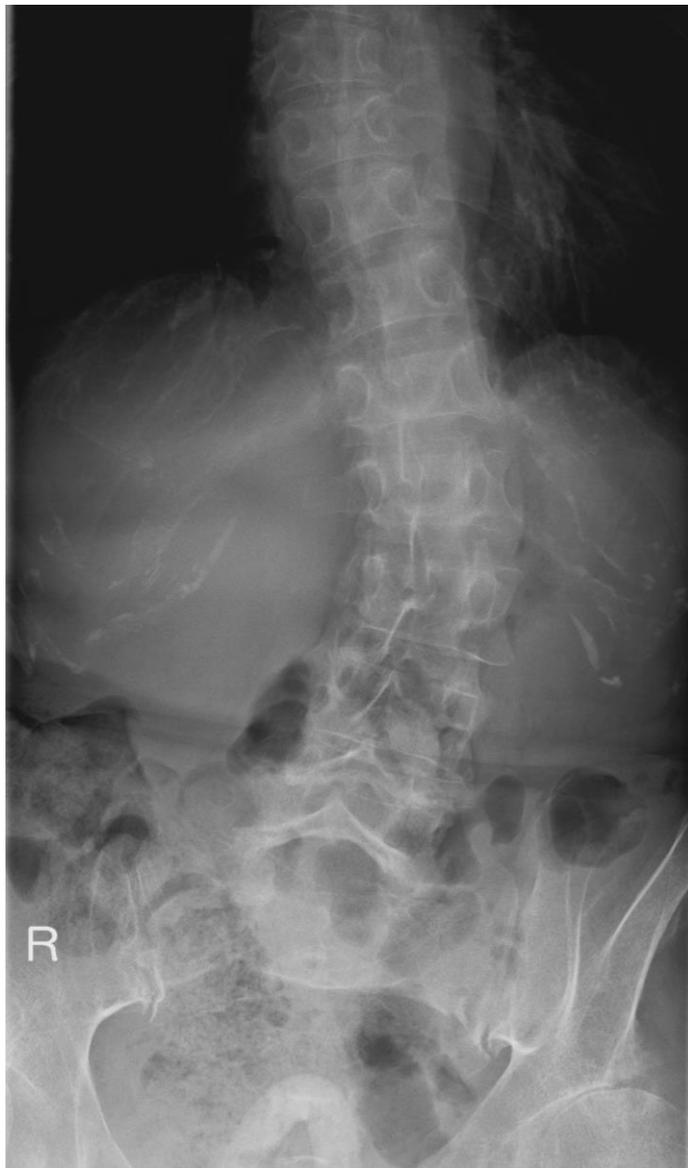

腰椎単純X線写真 正面像



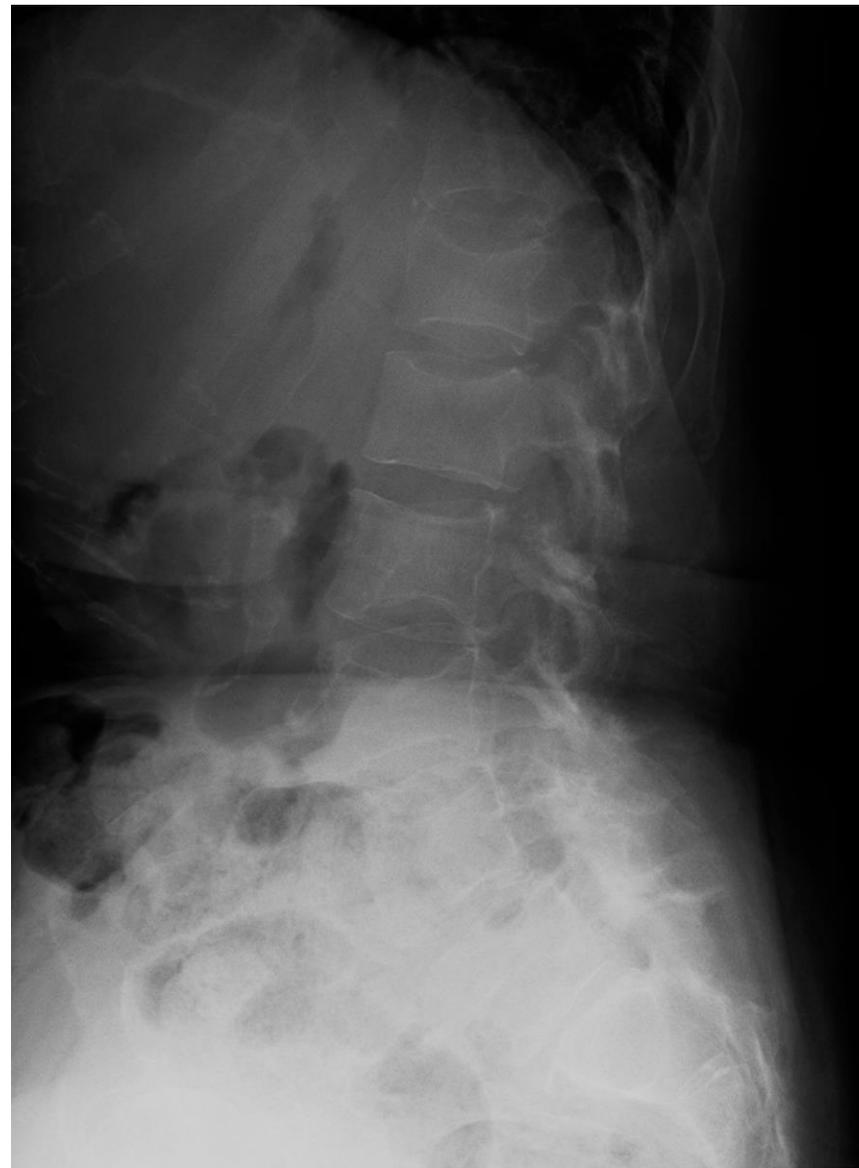

腰椎単純X線写真 側面像



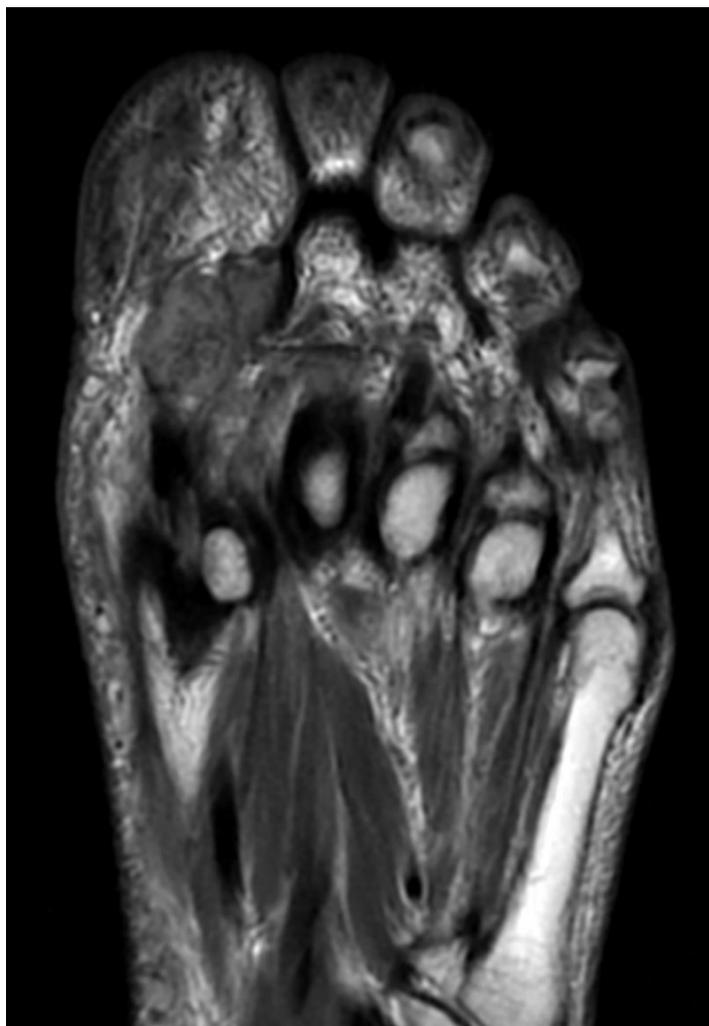

右足 MRI T2強調画像



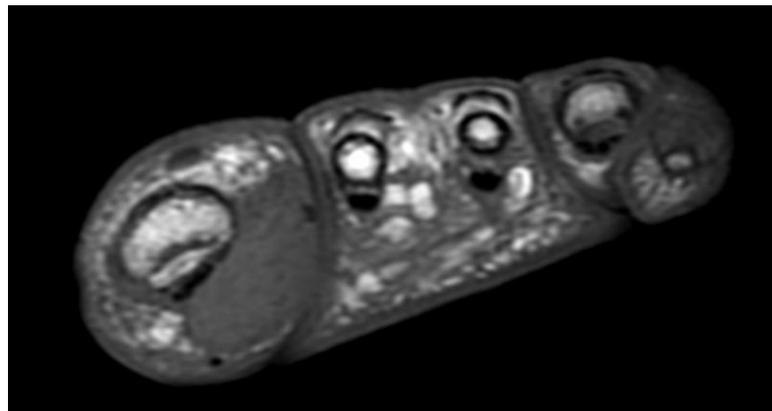

右足 MRI T1強調画像



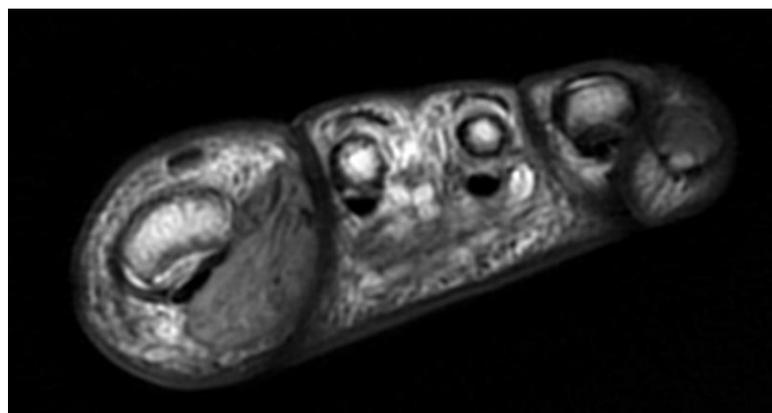

右足 MRI T2強調画像



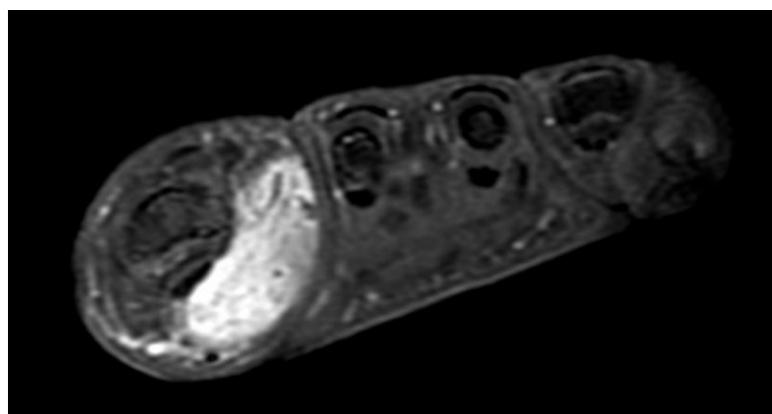

右足 MRI Gd造影  
脂肪抑制T1強調画像