フィルムリーディング

出題3がん研有明病院

· 症例: 33歳 男性

• 主訴: 間欠性跛行

• 現病歴:

X年Y-7月 間欠性跛行様の疼痛が出現。経過観察していた。

X年Y月 再度同様の症状が出現。近医で左鼠径部腫瘤を指摘。

・既往歴・検査所見:特記事項なし。外傷歴なし。

画像

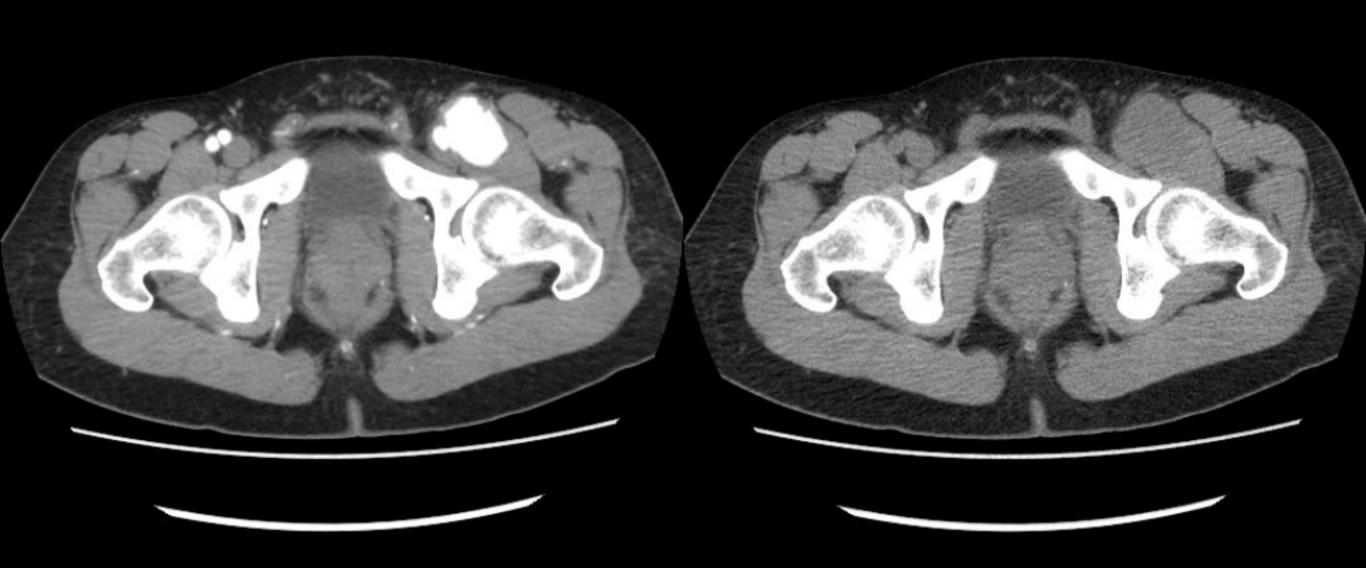

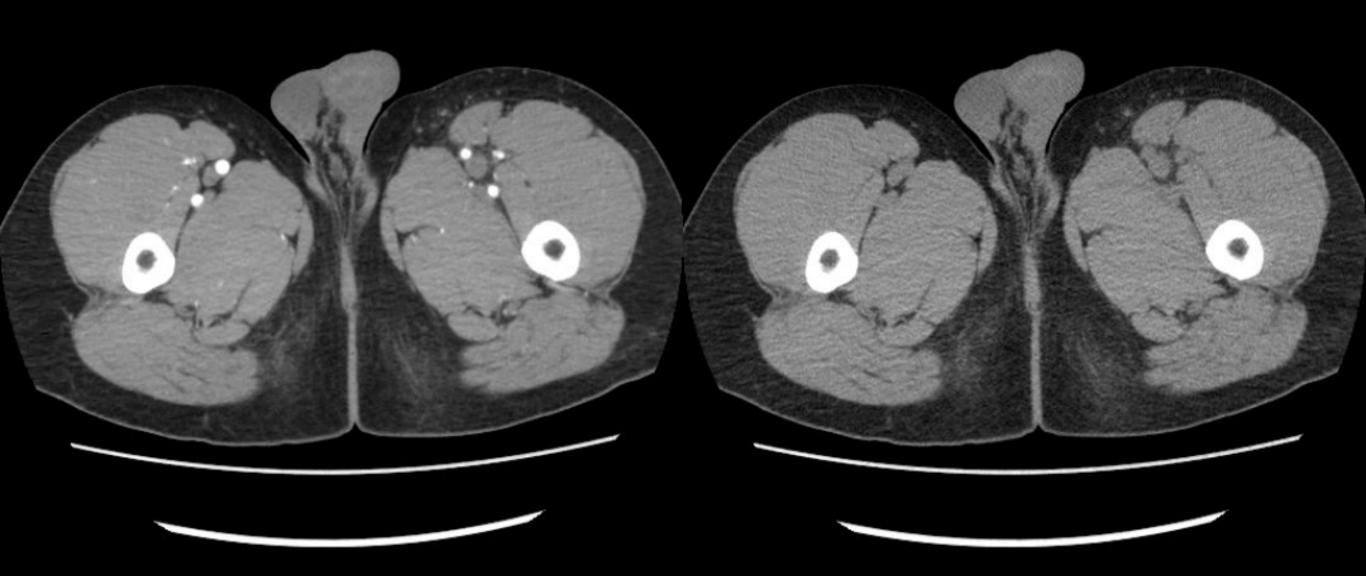

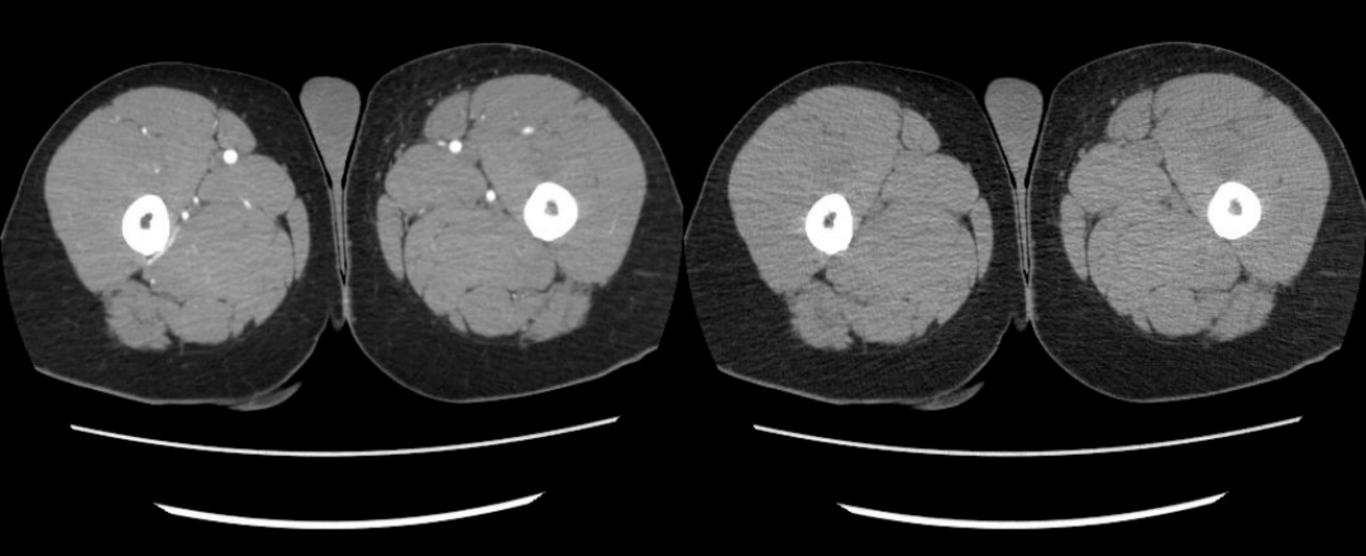

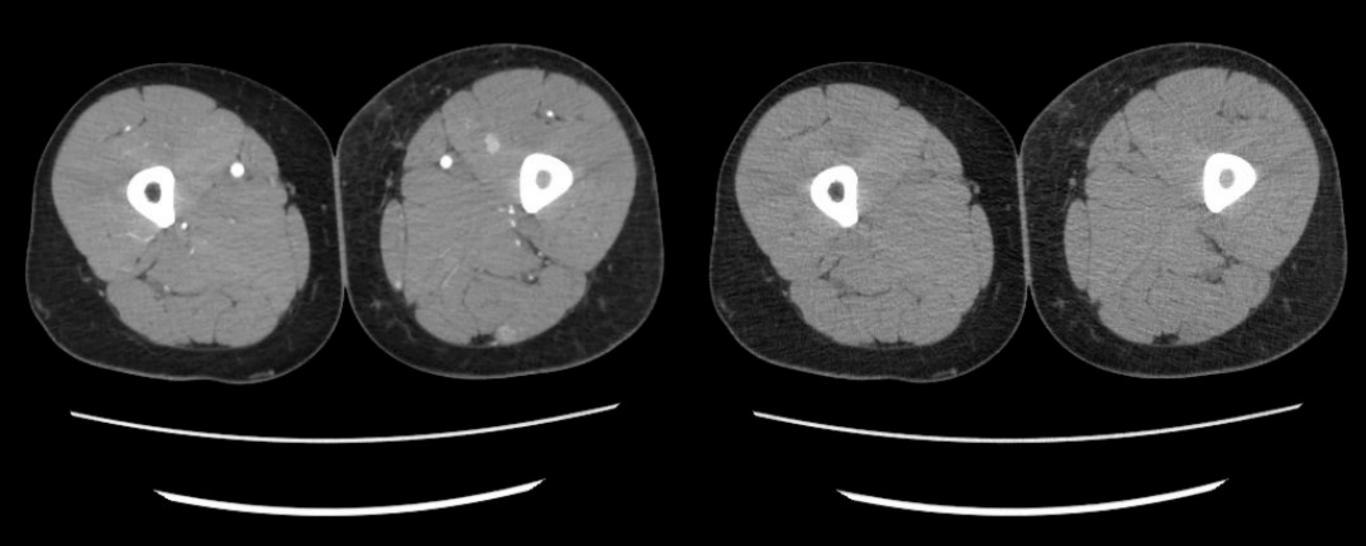

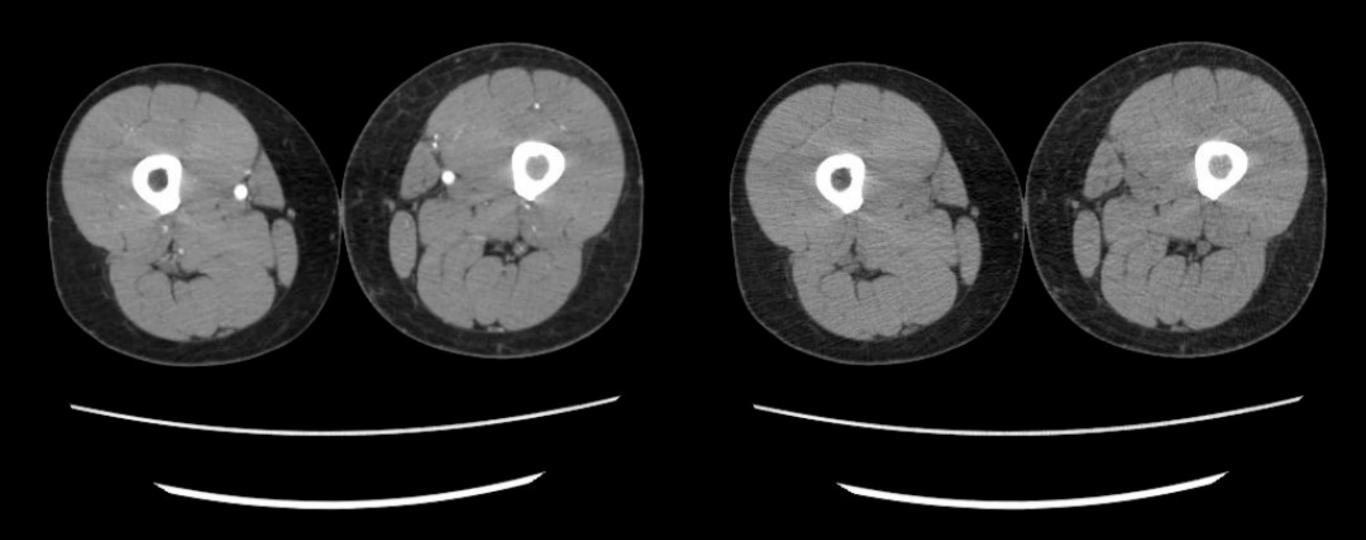

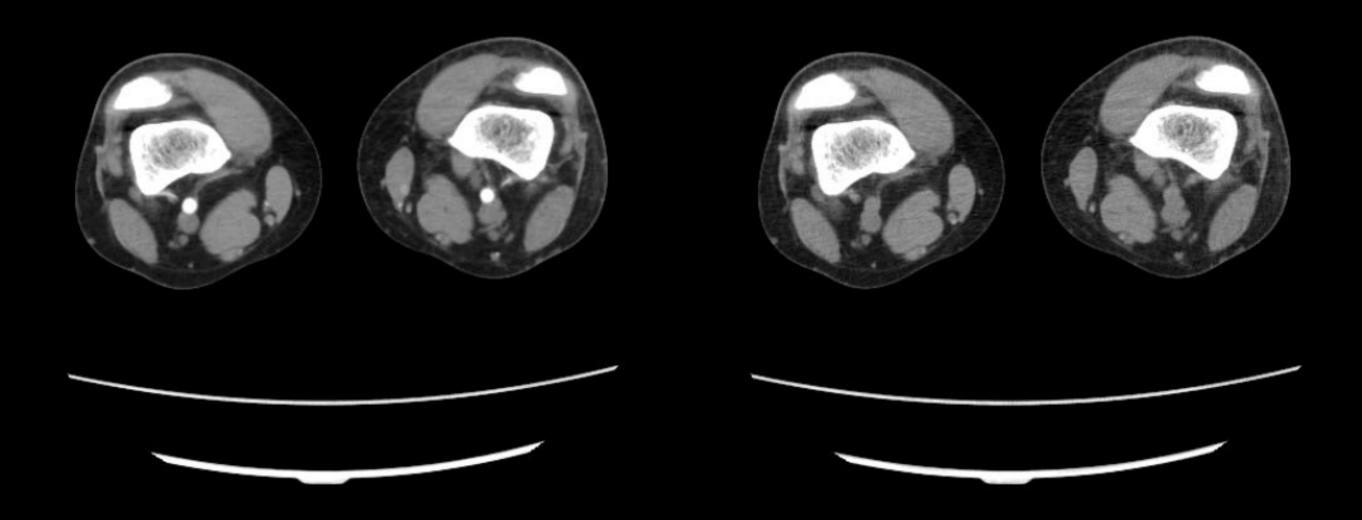

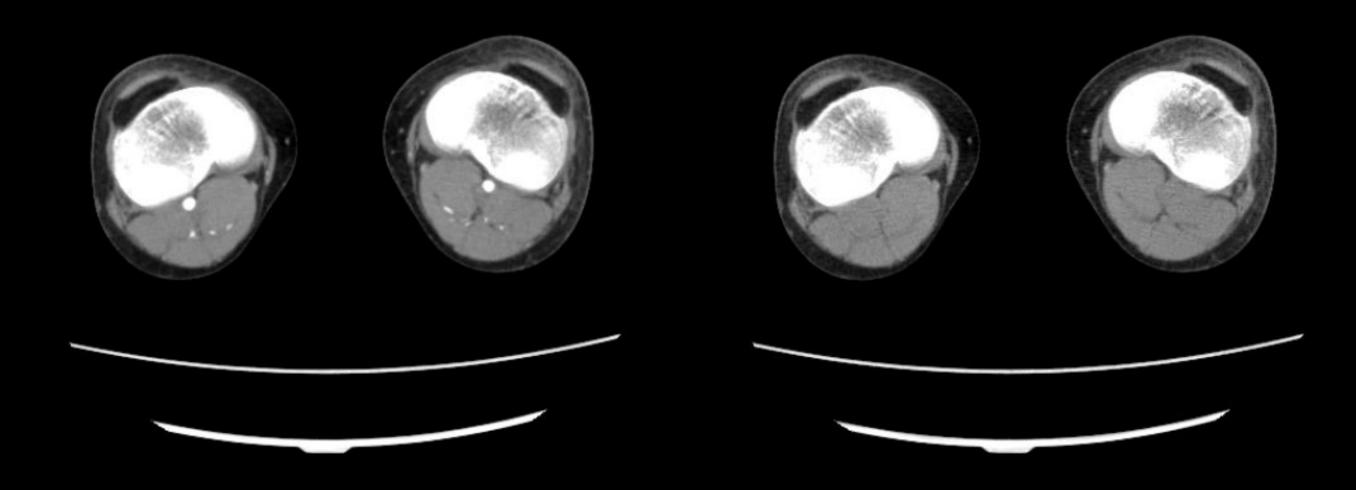

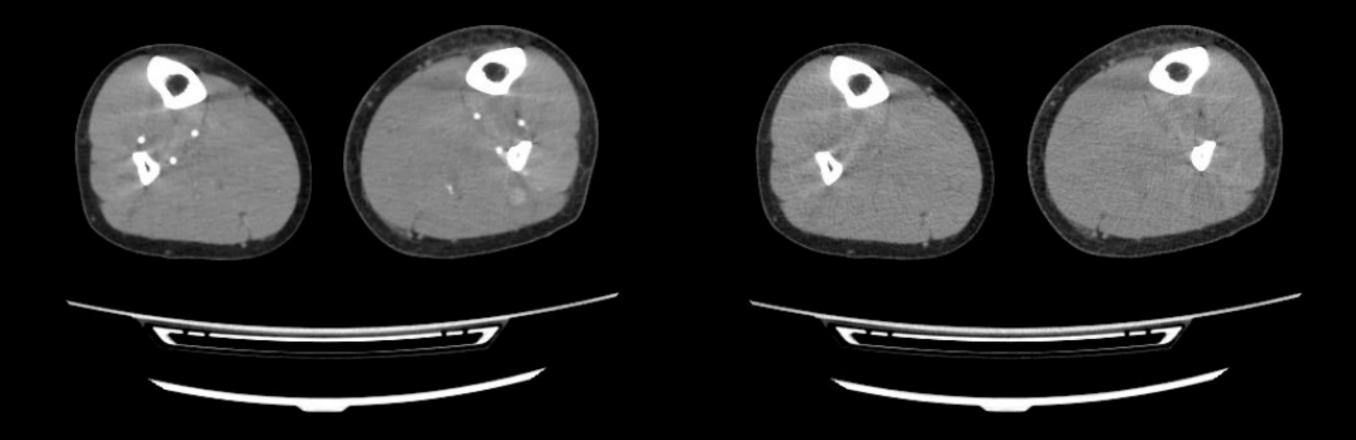

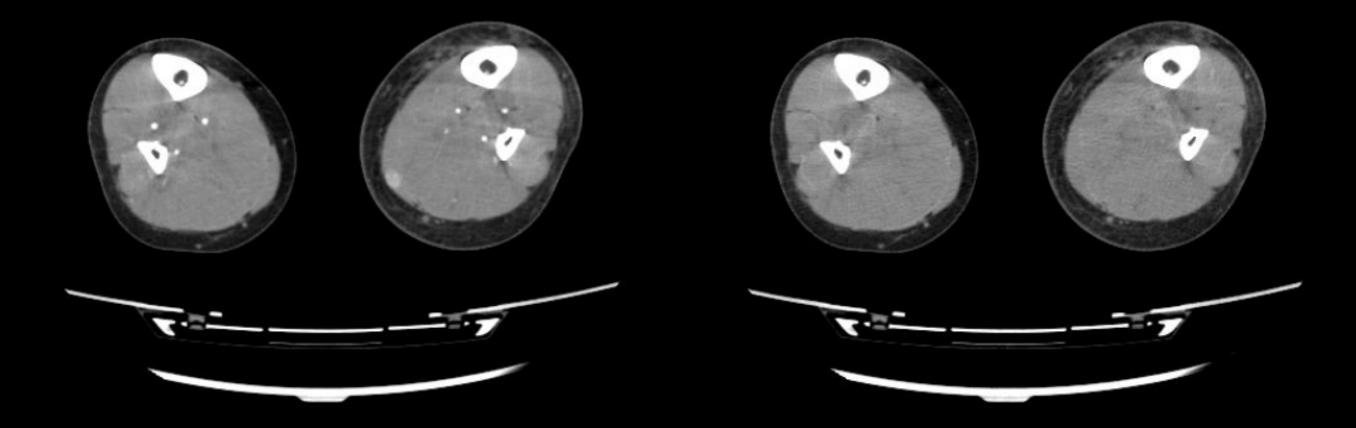

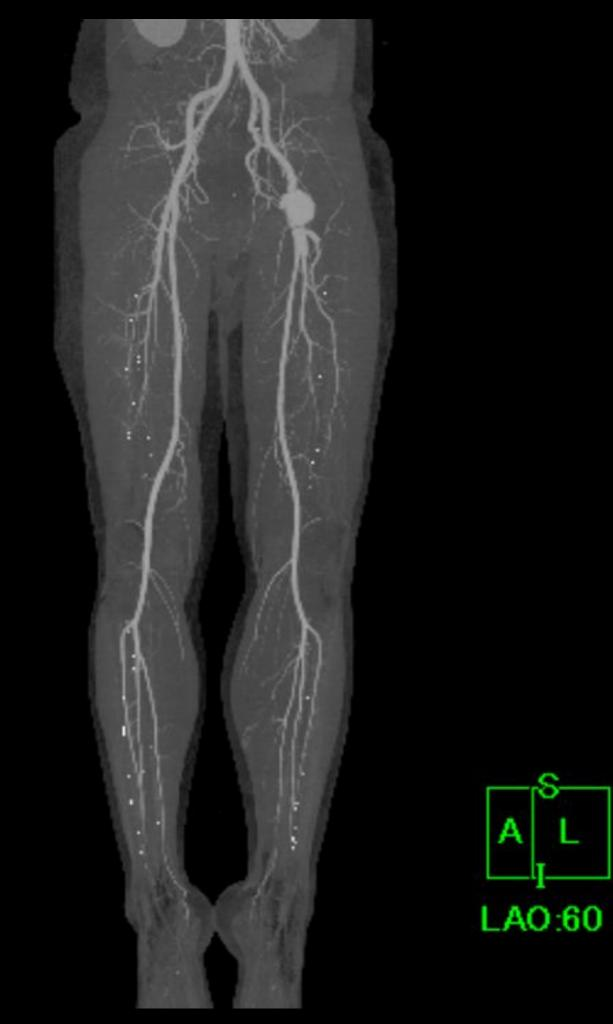

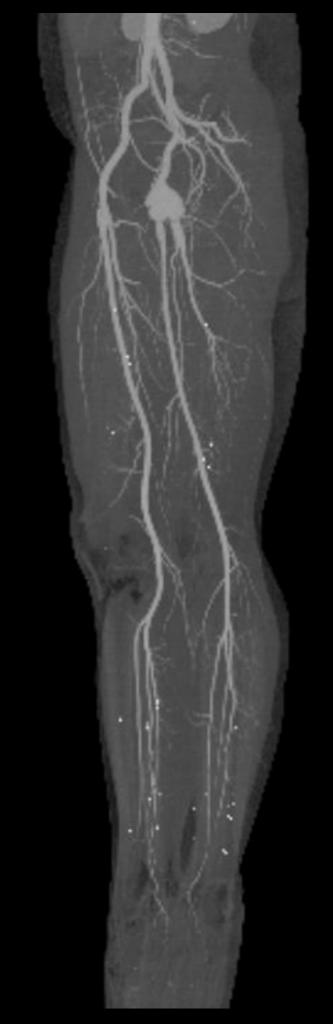

R A

RAO:10