

**第32回骨軟部放射線研究会
症例検討
症例 1**



症例 1 : 50歳台 女性

- 病歴 :

5日前から左下腿の緊満感と疼痛があり翌日に近医を受診
前医MRIで筋炎・血管周囲炎が疑われ、当院に紹介受診と
なった。症状は徐々に増悪していた

- 特記すべき既往歴や内服歴なし

- 身体所見

左下腿の腫脹・圧痛はあるが熱感や発赤はない

• 血液生化学検査

血液検査		
WBC	6.4	$\times 10^3/\mu\text{L}$
RBC	3.82	$\times 10^6/\mu\text{L}$
Hgb	11.9	g/dL
PLT	191	$\times 10^3/\mu\text{L}$

生化学検査		
AST	16	U/L
ALT	13	U/L
LDH	209	U/L
γ -GTP	6.9	U/L
CRP	3.46	mg/dL
CK	83	U/L
ミカドビツ	20.0	ng/ml

凝固検査		
PT (%)	94	%
PT-INR	1.04	
APTT	31.3	sec
FDP	9.2	$\mu\text{g}/\text{mL}$
D-Dimmer	9.2	$\mu\text{g}/\text{mL}$

その他		
ESR 1H	30	U/L
MPO-ANCA	<1.0	U/L
PR3-ANCA	<1.0	
抗核抗体	40 倍	
抗ARS抗体	陰性	



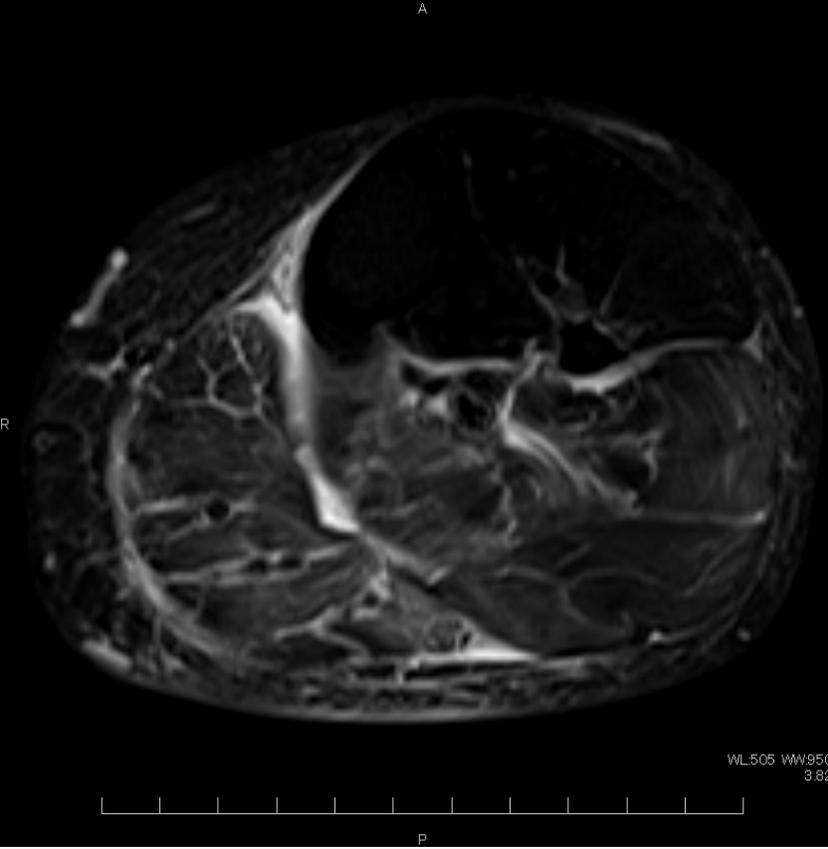

STIR ax.



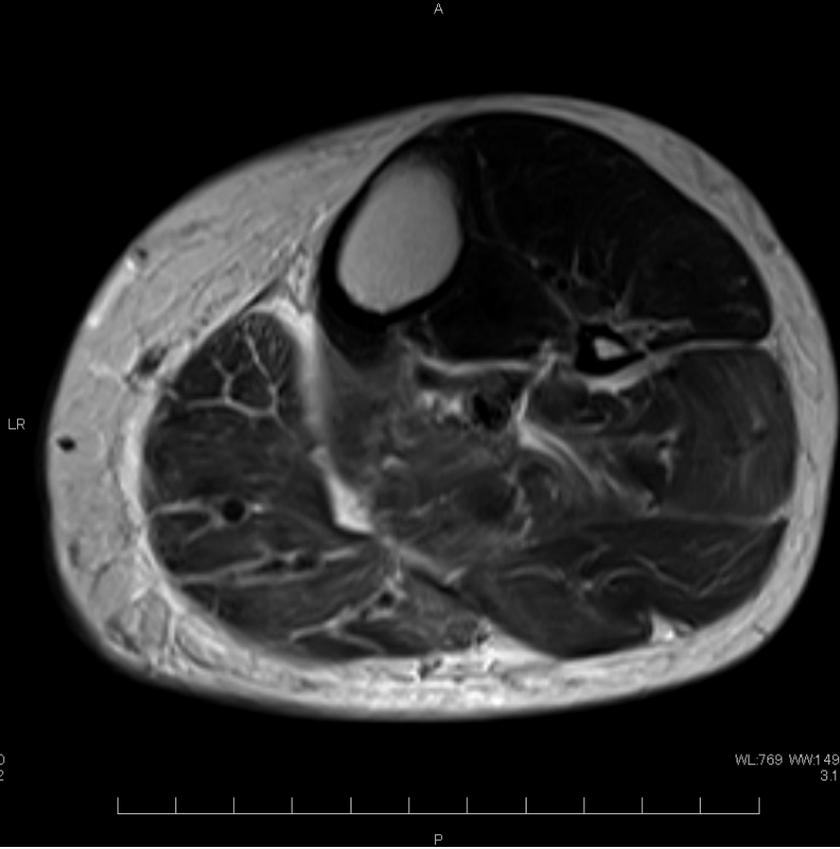

T2WI ax.



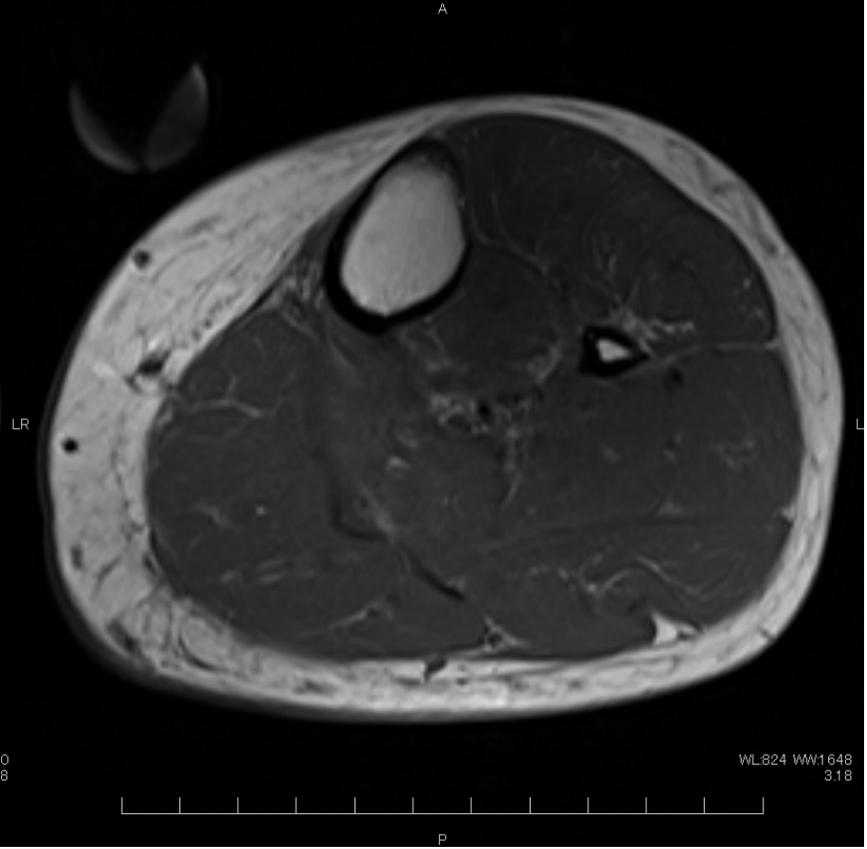

T1WI ax.



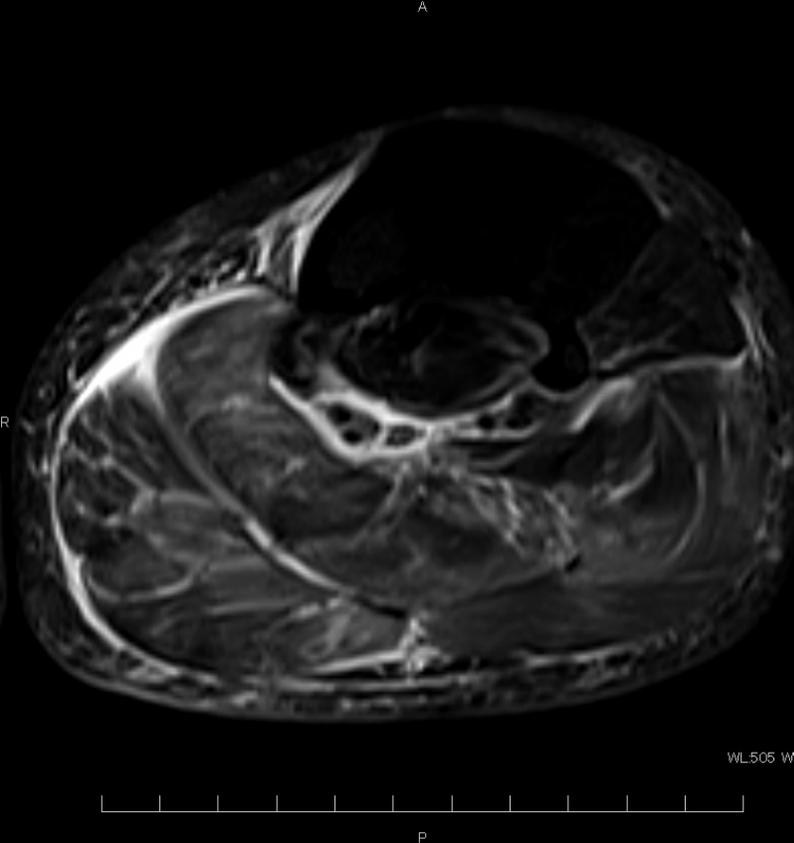

STIR ax.



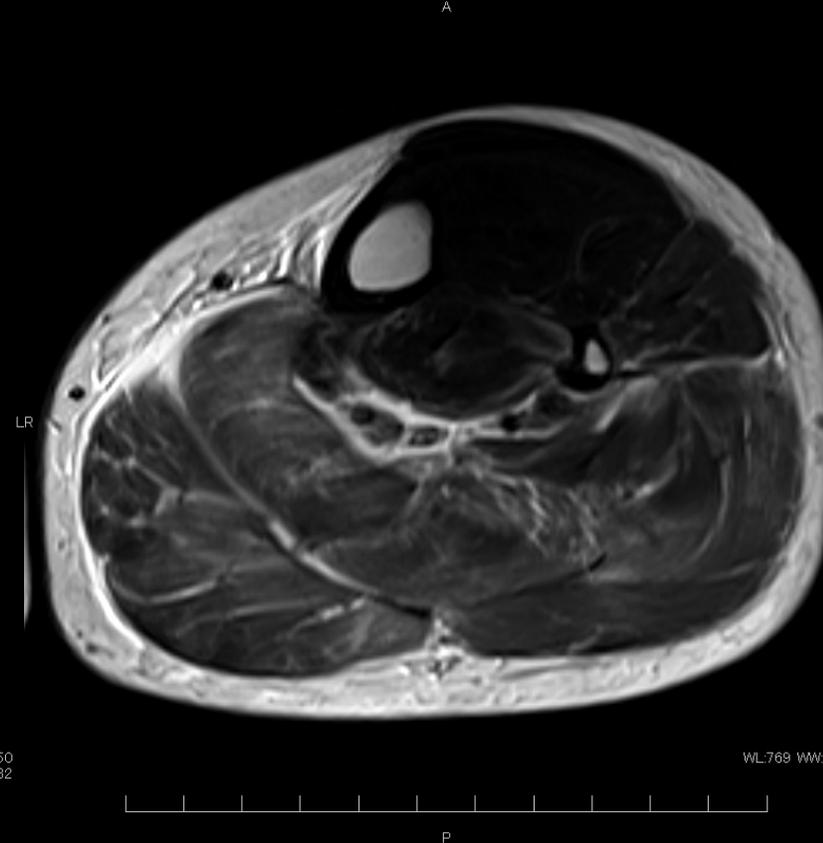

T2WI ax.



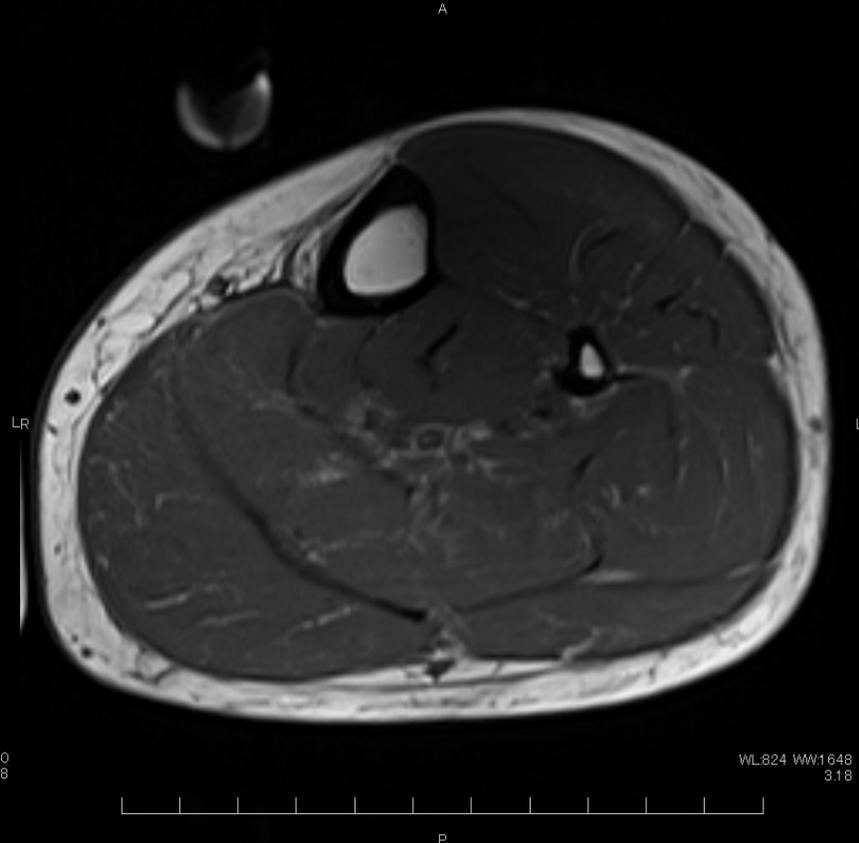

T1WI ax.



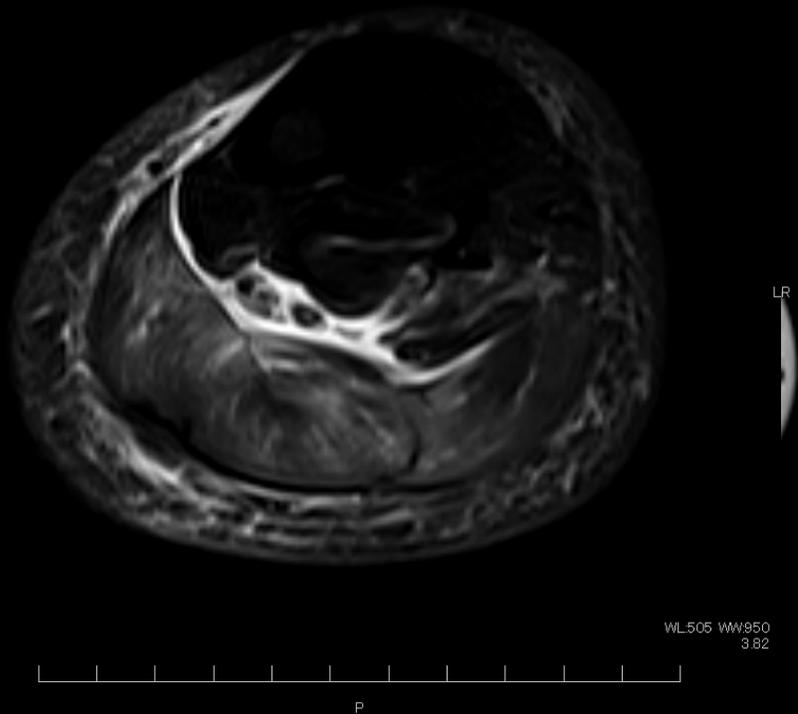

STIR ax.



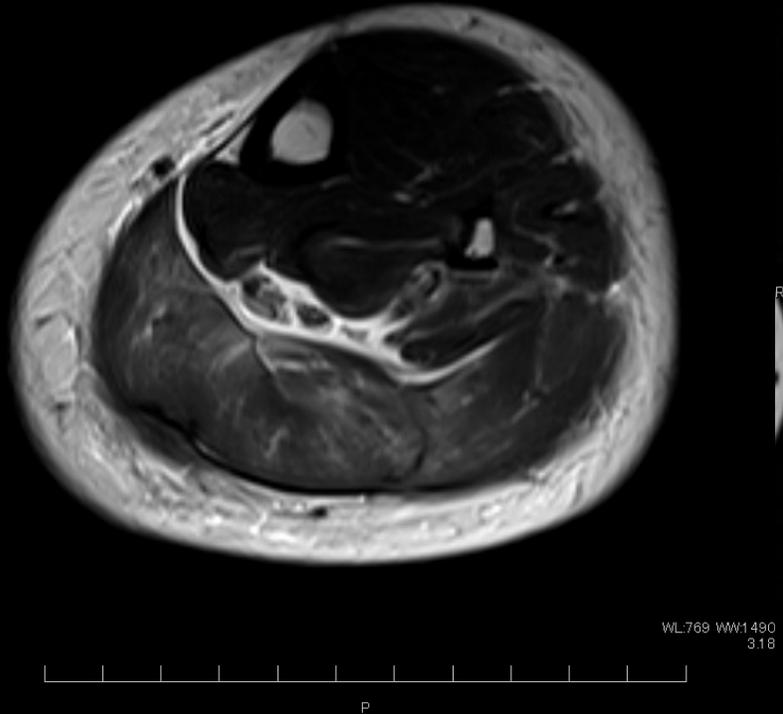

T2WI ax.



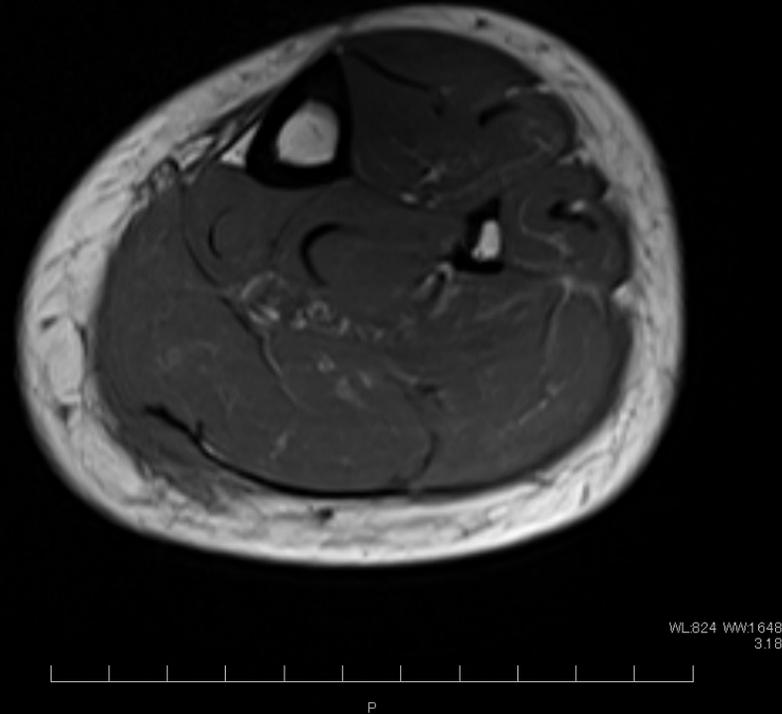

T1WI ax.

T1WI coro.

STIR coro.

