

**第32回骨軟部放射線研究会  
症例検討  
症例 2**



## 症例 2 : 40歳台 男性

- 病歴 :

左足関節の腫張・変形にて近医より関節固定術を勧められ  
セカンドオピニオンを希望し当院紹介受診

- 既往歴 : 高血圧症

小児期より足の動かしにくさの自覚あり

- 身体所見 :

左足関節の著明な腫脹あり・圧痛無し

左足の凹足変形あり

両側下肢の筋力低下あり

両側腓骨神経領域で痛覚の低下あり

左足関節単純X線写真 正面像

左足関節単純X線写真 側面像





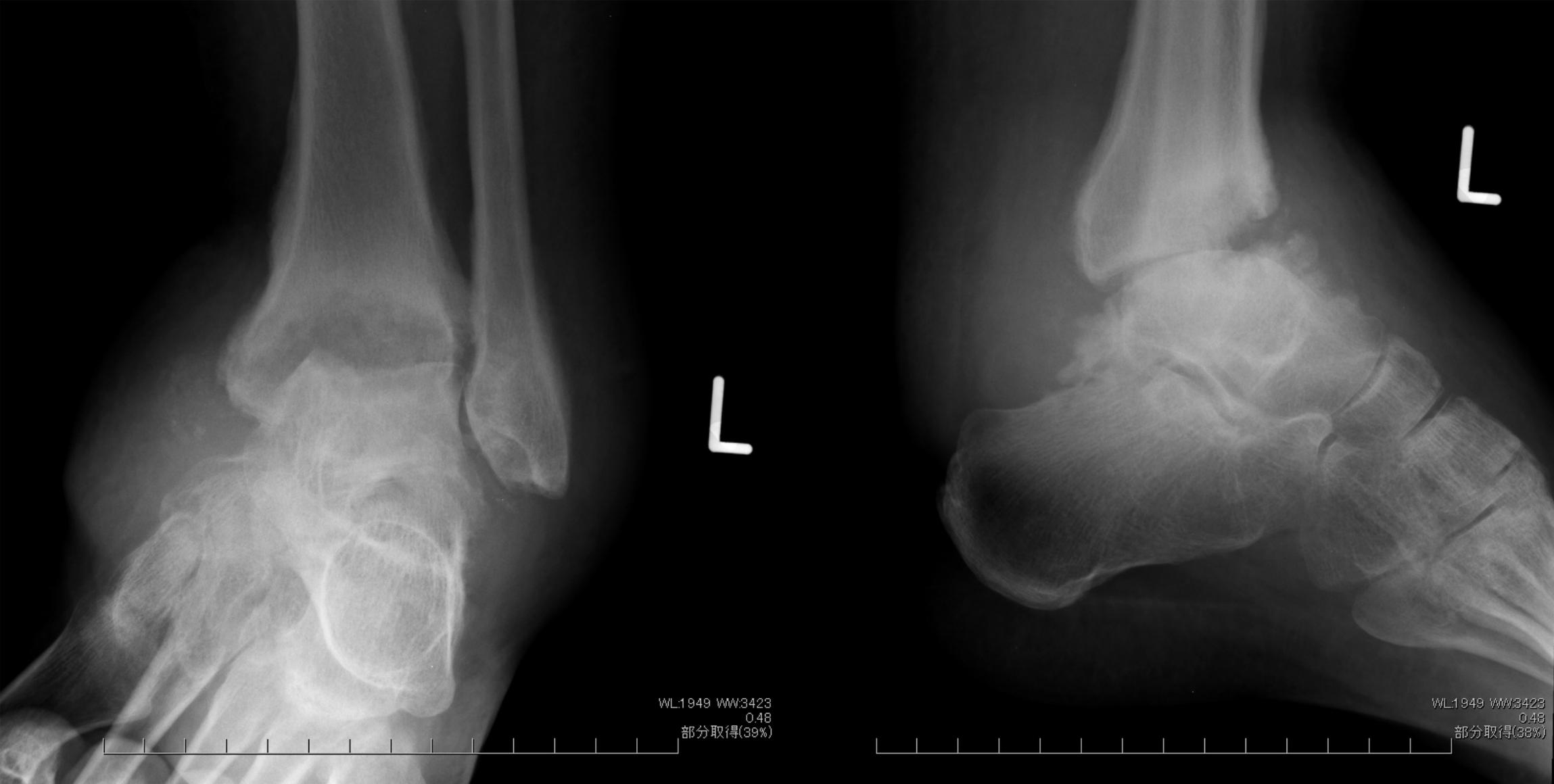

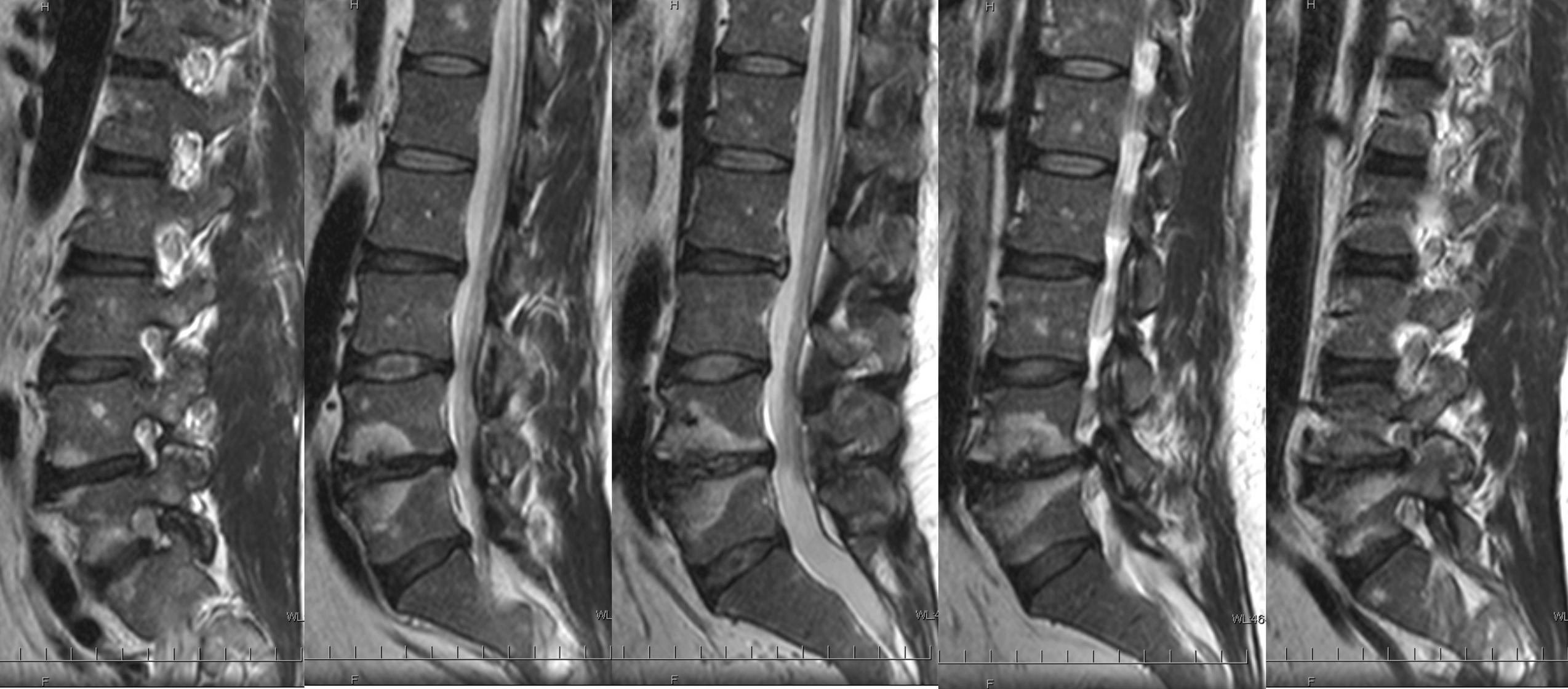

腰椎MRI

T2強調矢状断像



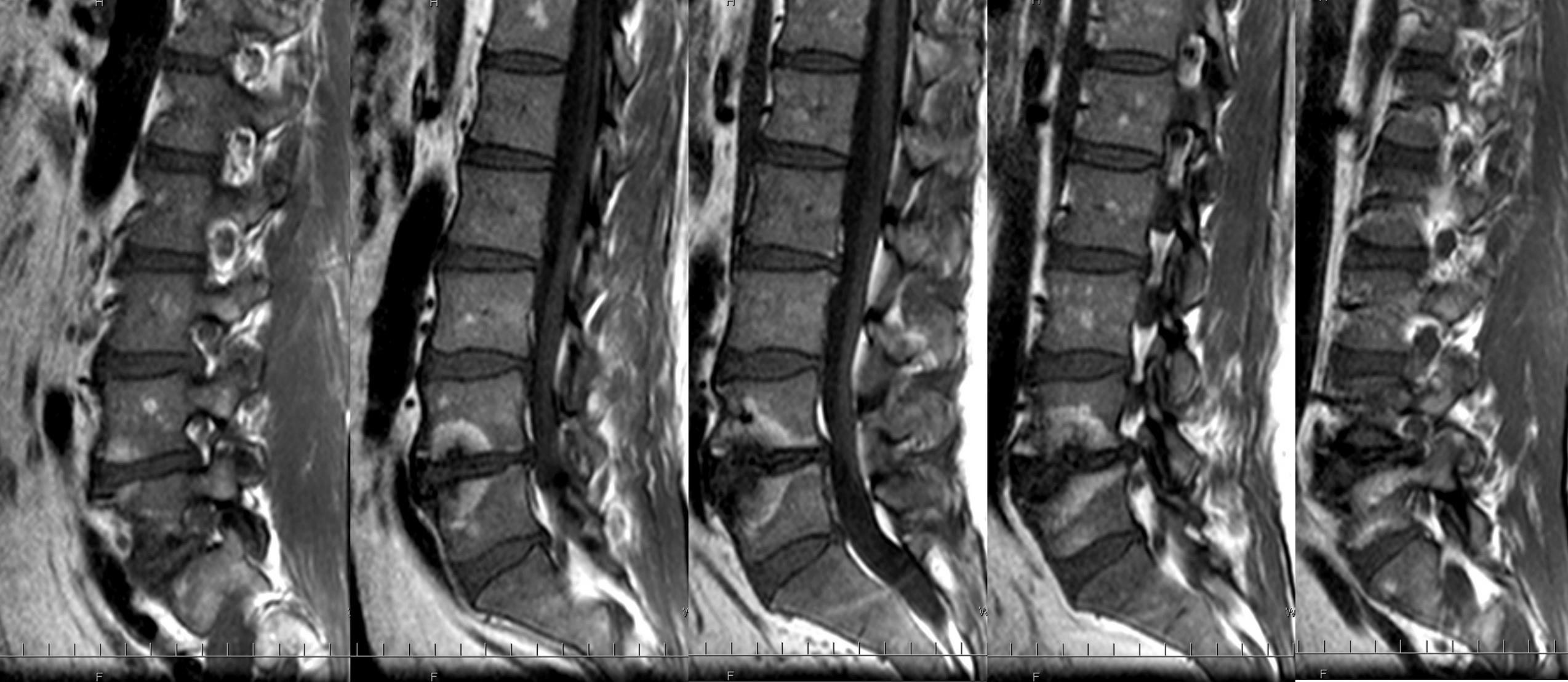

**腰椎MRI**

**T1強調矢状断像**