第19回 日本医学放射線学会骨軟部放射線研究会 会期・会場のご案内

会 期 平成20年1月18日(金) 13:25~18:20
1月19日(土) 9:30~14:00
会 場 メルパルク KYOTO 6階会議室
〒600-8216 京都市下京区東洞院通七条下ル
東塩小路町676-13
Tel 075-352-7444(代) Fax 075-352-7390

会場ご案内図



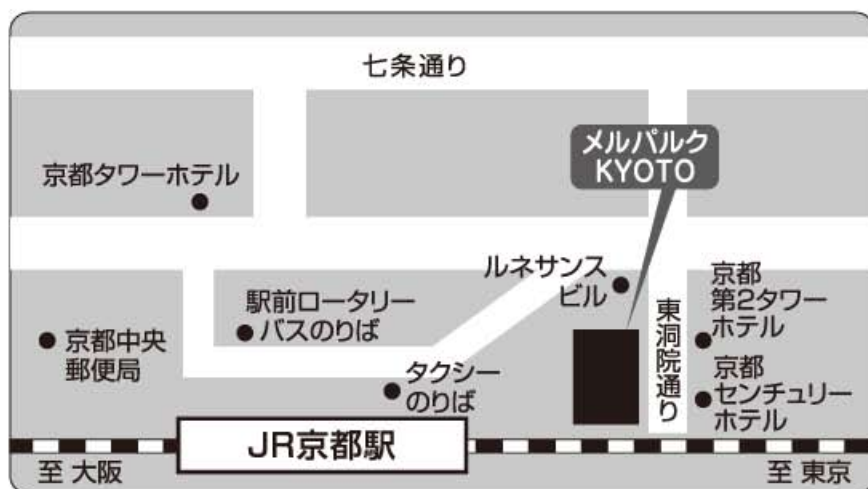

交通のご案内

●JR京都駅から
JR京都駅烏丸中央改札口出て右手すぐ

運 營 事 項

1. 研究会参加者へのご案内

- 1) 研究会の受付は、会場にて平成20年1月18日(金) 12:30より行います。
- 2) 研究会参加者は会場費として¥5,000を会場受付で払い込んで下さい。
引き替えに、名札・領収書及び研究会出席証明書をお渡しします。
- 3) 本研究会での演者は日本医学放射線学会会員であることを要します。
本会に未入会の方はあらかじめ骨軟部放射線研究会事務局あての入会手続きをとるか、当日入会をお願いいたします。

2. 一般演題

- 1) 演者の先生方へ
- a) 一般演題の口演時間は、すべて7分です。討論時間は各演題につき3分です。
 - b) パソコンは、ご自身のノート型パソコンをご持参ください。
- 受付終了後講演会場にてPC待機用デスクにてPCを立ち上げていただき、プロジェクターとの接続を行ってください。待機デスクにはAC電源及び接続コネクターとのアダプターをご用意しております。PCの操作は先生ご自身にてお願いいたします。
- 2) 座長へのお願い
- 各セッションの進行は座長におまかせしますが、時間厳守をお願いします。

3. フィルムリーディングの症例はフィルムリーディング症例集として送付しておりますが、当日もそのフィルムはシャウカステンにかけておきます。

4. 世話人会 開催日時：2008年1月18日(金) 研究会初日 18:30~19:00
開催場所：メルパルク KYOTO 6階会議室

共催 骨軟部放射線研究会
コニカミノルタヘルスケア株式会社
バイエル薬品株式会社

第19回骨軟部放射線研究会プログラム

第1日 平成20年1月18日（金）

開会の辞 13:25 藤本良太（京都大学附属病院 放射線部）

第1セッション 13:30-14:20 座長 青木 隆敏（産業医科大学）

1. Berardinelli-Seip Lipodystrophyの1例

藤沢湘南台病院 放射線科 小橋 優子 他

2. 腓損傷に伴う播種性骨髓脂肪壊死の画像所見

長崎大学 放射線科 山口 哲治 他

3. 慢性再発性多発性骨髓炎（CRMO）の1例

東京慈恵会医科大学 放射線医学講座 宗像 浩司 他

4. ばね趾を呈した長母趾屈筋腱鞘炎の1例

藤沢湘南台病院 放射線科 小玉 涼子 他

脊椎骨髓炎を来したFusobacterium感染症の1例

徳島大学 保健学科 高尾正一郎 他

第2セッション 14:20-15:20 座長 池田 俊昭（北里大学）

5. 上肢に生じた結節性筋膜炎の2例

国立成育医療センター 放射線診療部 野崎 太希 他

6. 前腕部の好酸球性筋膜炎の1例

沼津市立病院 放射線科 藤本 肇 他

7. 鼠径部の軟部組織に発生した木村病の1例

産業医科大学 放射線科 大木 穂高 他

8. 多発骨硬化性病変を伴ったRosai-Dorfman diseaseの1例

札幌医科大学 放射線科 河合有里子 他

9. 前脛骨筋腱腫大を呈した痛風結節の1例

聖マリアンナ医科大学 放射線科 山田 良美 他

筋サルコイドーシスの2例

徳島大学 放射線科 原田 太平 他

コーヒープレイク 15:20~15:30

第3セッション 15:30-16:20 座長 小山 雅司（岡崎市民病院）

10. Intracortical hemangiomaの1例
札幌医科大学 放射線科 荒谷 和紀 他
11. 胸椎棘突起発生疑いの神経鞘腫の1例
昭和大学横浜市北部病院 放射線科 馬場麻衣子 他
12. 骨に多発した炎症性筋線維芽細胞腫瘍の1例
県立広島病院 放射線科 榎園美香子 他
13. 下顎骨に発生した粘液線維腫の1例
大分赤十字病院 放射線科 丸野美由希 他
14. 半月板損傷に類似の症状を呈しMRIで半月板近傍に軟骨小粒を認めた滑膜軟骨腫症
首都大学東京 放射線学科 新津 守 他

第4セッション 16:20-17:20 座長 藤井 正彦（神戸大学）

15. 頸静脈孔に生じたchondroid chordomaの1例
東海大学 画像診断 山下 智裕 他
16. 膝関節内に発生した神経鞘腫の1例
神戸大学 放射線科 岩間 祐基 他
17. 右頬骨に発生した骨内高分化骨肉腫の1例
福井赤十字病院 放射線科 竹田 太郎
18. 肺癌骨転移に対する放射線照射後5年で発生した軟骨肉腫の1例
福井赤十字病院 放射線科 竹田 太郎
19. 小児に発生した上腕骨原発悪性リンパ腫の2例
大分大学 放射線医学 清永 麻紀 他
20. 髄膜播種を伴う仙骨原発骨悪性腫瘍の1例
放射線医学総合研究所 重粒子医科学センター病院 芹澤 慈子 他

コーヒブレーク 17:20-17:30

17:30-18:30

片山記念講演 座長 藤本良太（京都大学附属病院 放射線部）

「骨・軟部悪性腫瘍に対する集学的治療体系の進歩」

上田孝文先生（国立病院機構大阪医療センター整形外科 部長）

第2日 平成20年1月19日(土)

第5セッション 9:30-10:10 座長 藤本 肇 (沼津市立病院)

21. 上腕に発生したsolitary fibrous tumorの1例
公立雲南総合病院 放射線科 福庭 栄治 他
22. Mixed-type liposarcomaの2例
札幌医科大学 放射線科 玉川 光春 他
23. 左大腿部に生じたextraskkeletal osteosarcomaの1例
順天堂大学 放射線科 松波 環 他
24. 当初肛門周囲膿瘍として治療された近位型類上皮肉腫の1例
癌研有明病院 画像診断部 植野 映子 他

第6セッション 10:10-11:10 座長 西村 浩 (済生会二日市病院)

25. 悪性軟部腫瘍との鑑別を要したextraabdominal desmoid tumorの1例
山口大学 放射線科 原田 祐子 他
26. 皮下に発生したMixed tumorの1例
大阪市立大学 放射線科 竹内真規子 他
27. 高齢者に発生したmyofibromatosisの1例
大阪市立大学 放射線科 名嘉山哲雄 他
28. 全身に多発する弾性線維腫の1例
田主丸中央病院 放射線科 米永 健徳 他
29. FDG-PET検診で偶然発見された弾性線維腫症例
金沢循環器病院 金沢PET画像診断センター 河野 匡哉
30. PET/CTで発見された多発性弾性線維腫の1例
長崎大学 放射線医療科学専攻 増田 陽子 他

コーヒースタンド 11:10~11:30

第7セッション 11:30-12:20 座長 佐々木泰輔 (あおもりPET画像診断センター)

31. 転移性骨腫瘍・原発不明癌—PET-CTの経験—

あおもりPET画像診断センター 佐々木泰輔 他

32. 拡散強調像を用いた全身MRIによる全身骨病変検索

大阪船員病院 放射線科 中西 克之 他

33. 骨盤軟部腫瘍の骨盤内外への進展形式

岩手医科大学 放射線科 菅原 俊祐 他

34. マイクロスコープコイルで神経の腫大が描出した後骨間神経麻痺の1例

筑波大学附属病院 放射線診断・IVR 古田 寿宏 他

35. 腰椎椎間板ヘルニアに対するCTガイド下PLDD—Mac-Nab criteria fairおよびpoor群の検討

東京慈恵会医科大学附属柏病院 放射線科 清水勸一郎 他

休憩 12:20-12:40

世話人会報告 12:40-12:45 福田 国彦 (事務局・東京慈恵会医科大学)

ランチオンフィルムリーディングセッション 12:45-14:00

出題者・総合司会 藤本 良太 (京都大学附属病院 放射線部)

解答者

症例1 福島 文:健康保険諫早総合病院 放射線科

症例2 中田和佳:自治医科大学 放射線科

症例3 荒川利直:愛知県がんセンター愛知病院 放射線科

症例4 大堂さやか:長浜赤十字病院 放射線科

症例5 加藤扶美:北海道大学 放射線科

閉会の挨拶 藤本 良太 (京都大学附属病院 放射線部)

病理コメンテーター

今村哲夫 先生 (帝京大学)

山口岳彦 先生 (札幌医科大学)