

症例6

50歳台男性

- 20代から頭～額に皮膚の肥厚、たるみ
が出現し、手が大きいと言われるよう
になった。

R

L



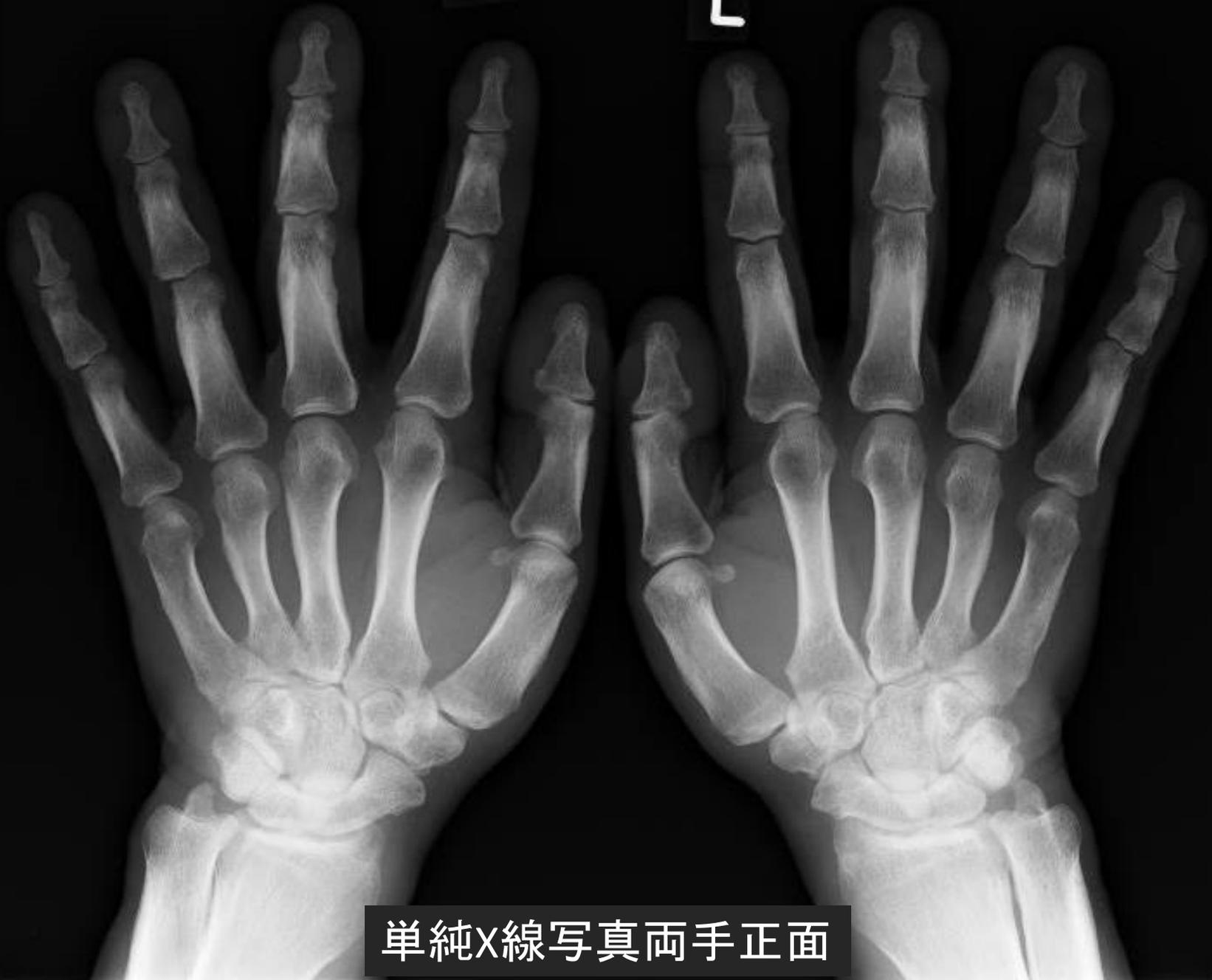

単純X線写真両手正面



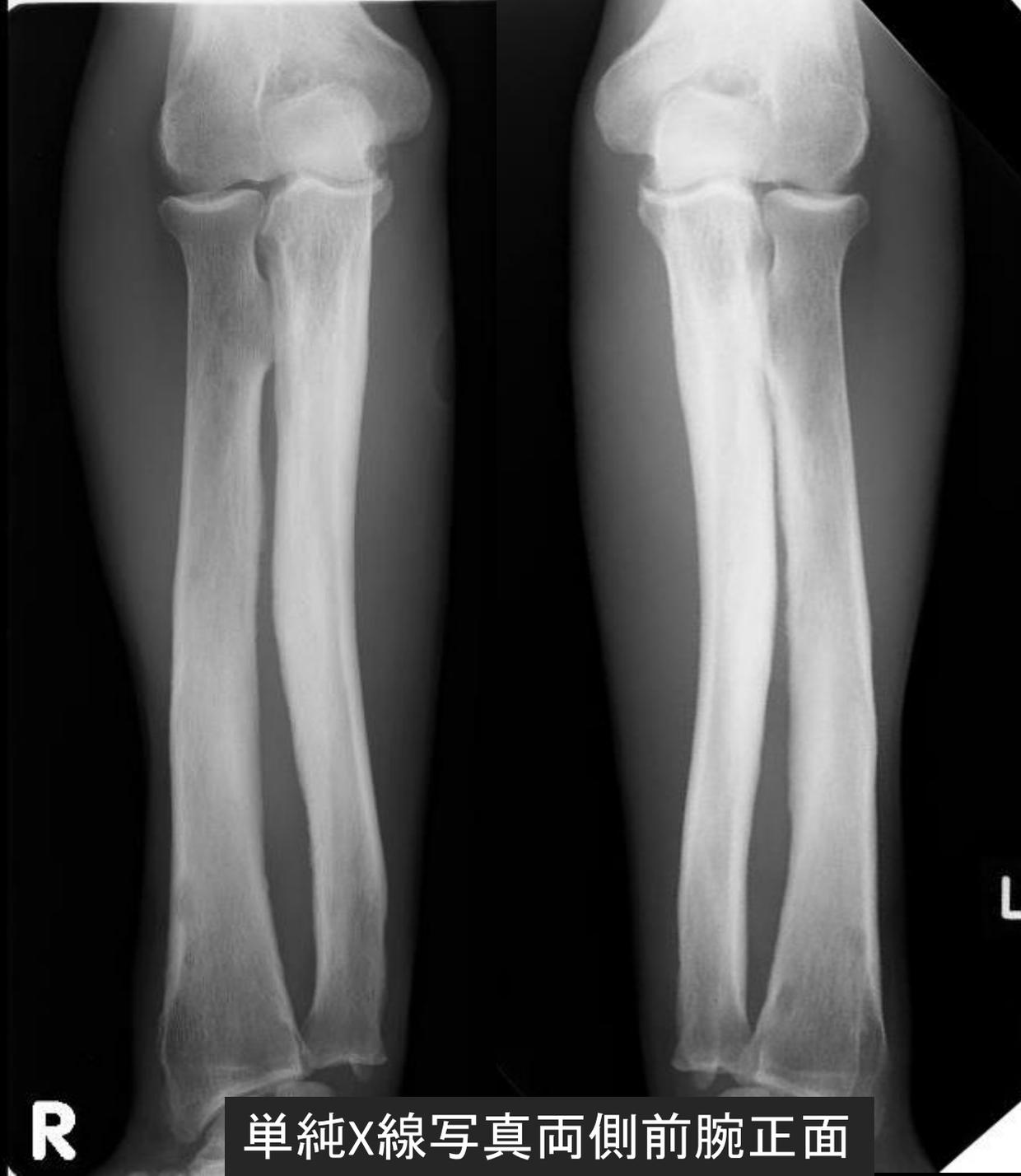

R

単純X線写真両側前腕正面

L



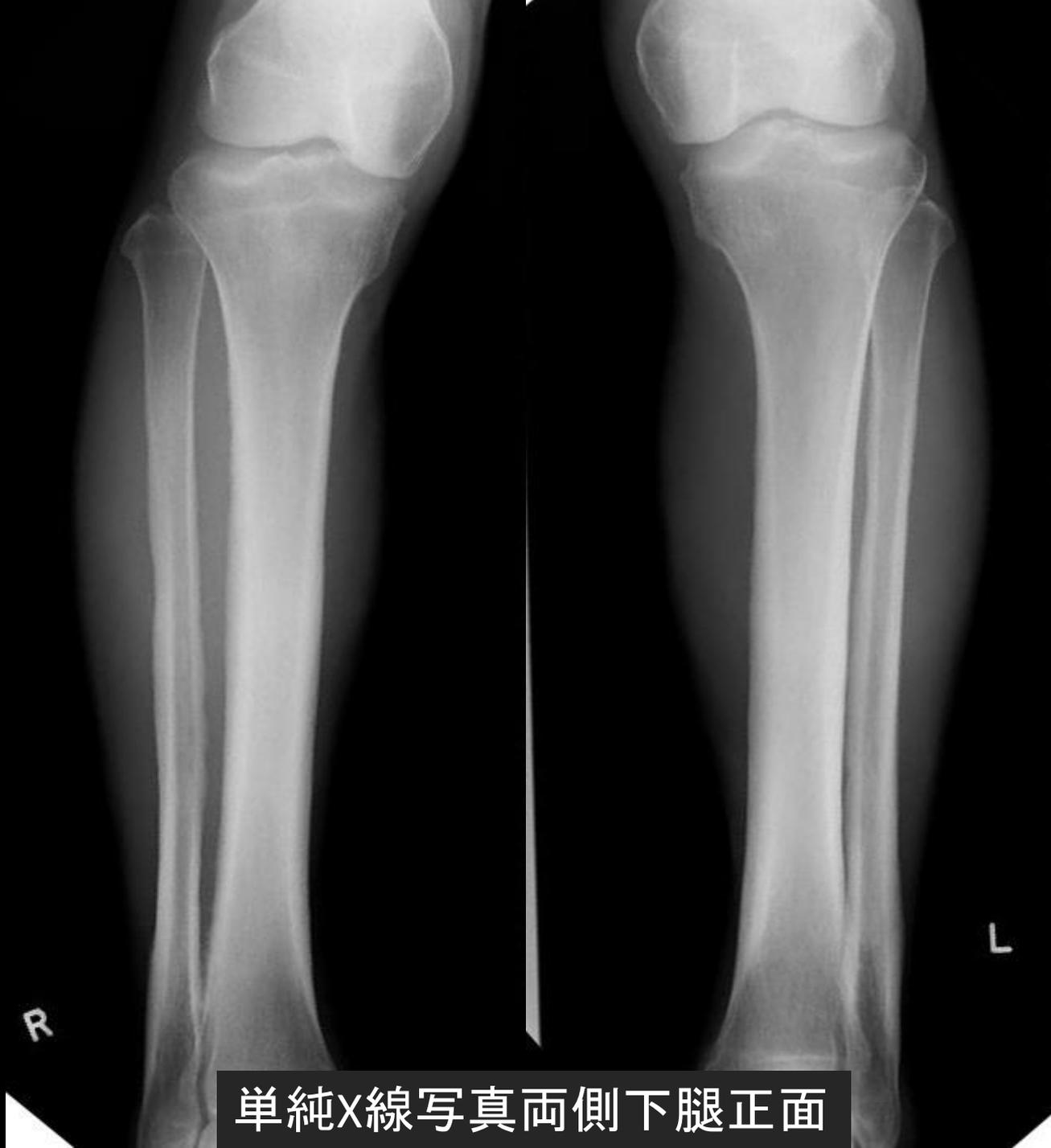

単純X線写真両側下腿正面