

# 第34回骨軟部放射線診断セミナー 症例検討



## 症例 1

※個人特定リスク回避のため症例提示施設を記載しておりません

無断転載禁止

# 症例 1 : 9歳 男児

- 主訴：右肩疼痛、挙上困難
- 病歴：自転車で転倒し右肩を打撲。その後疼痛と挙上困難があり、近医整形外科を受診した。
- 既往歴・内服歴：特記事項なし。

# 単純X線写真



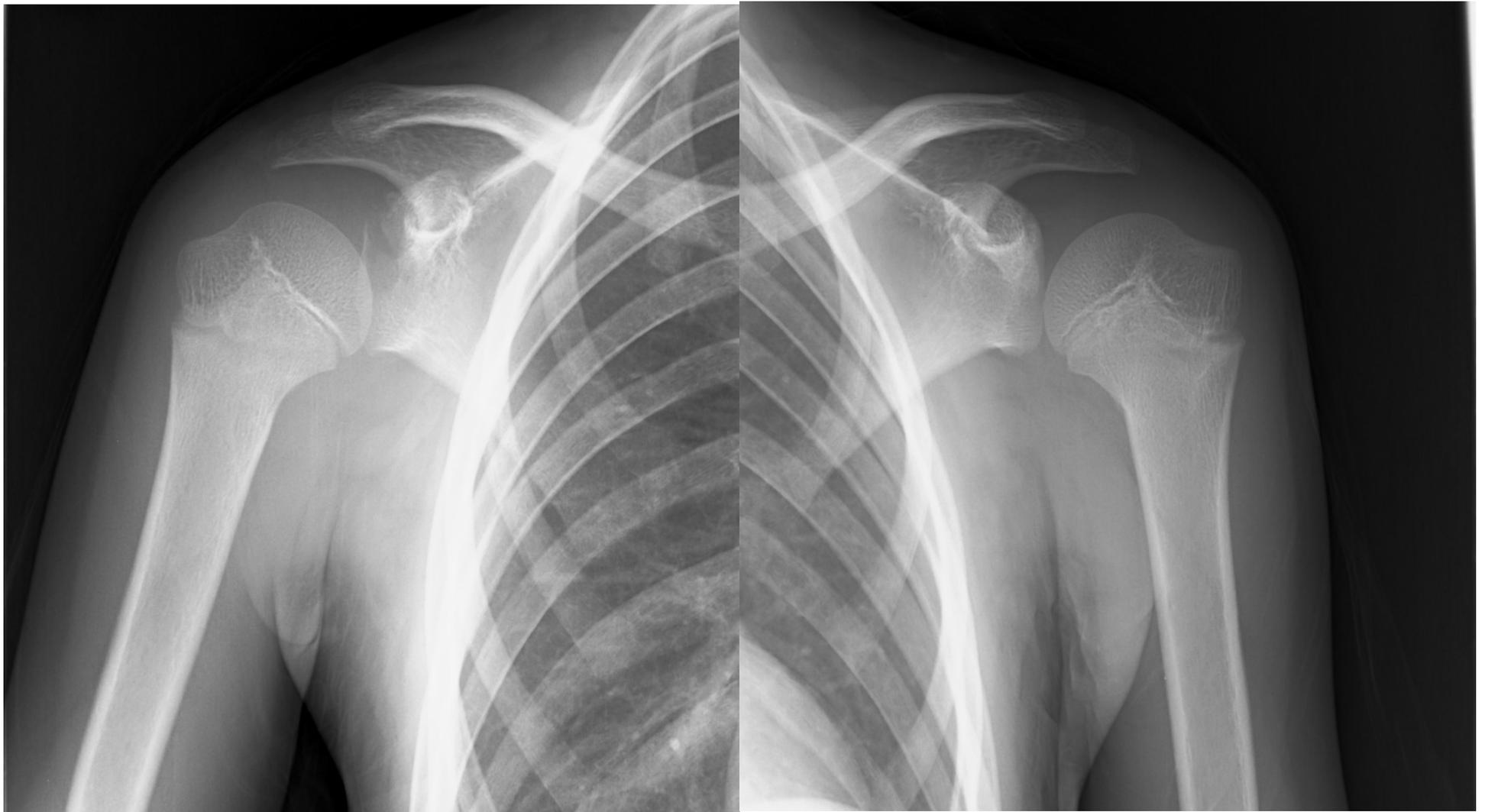

# 単純CT



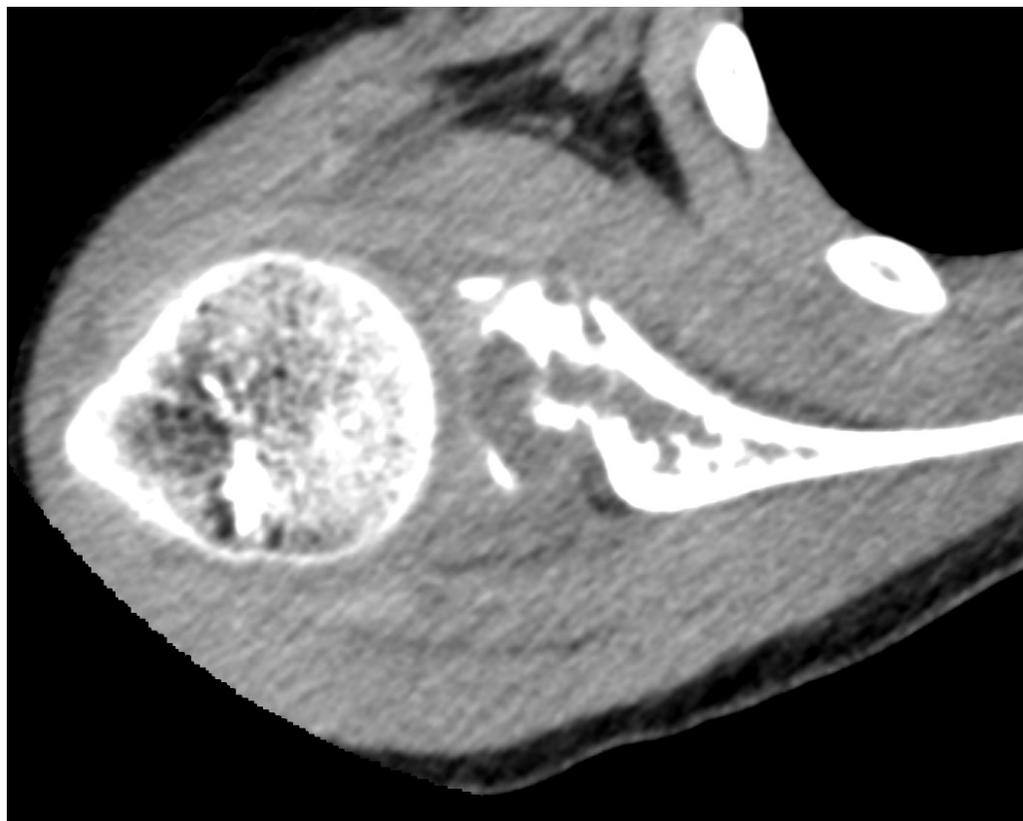

軟部条件



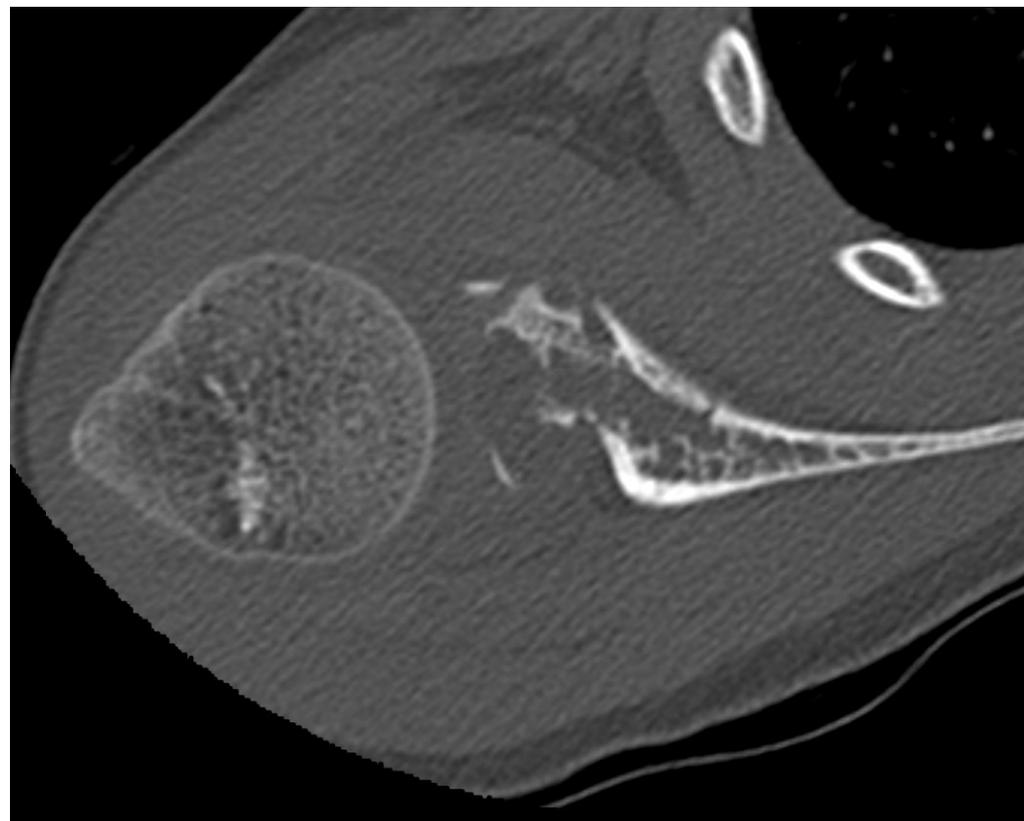

骨条件

# 単純CT

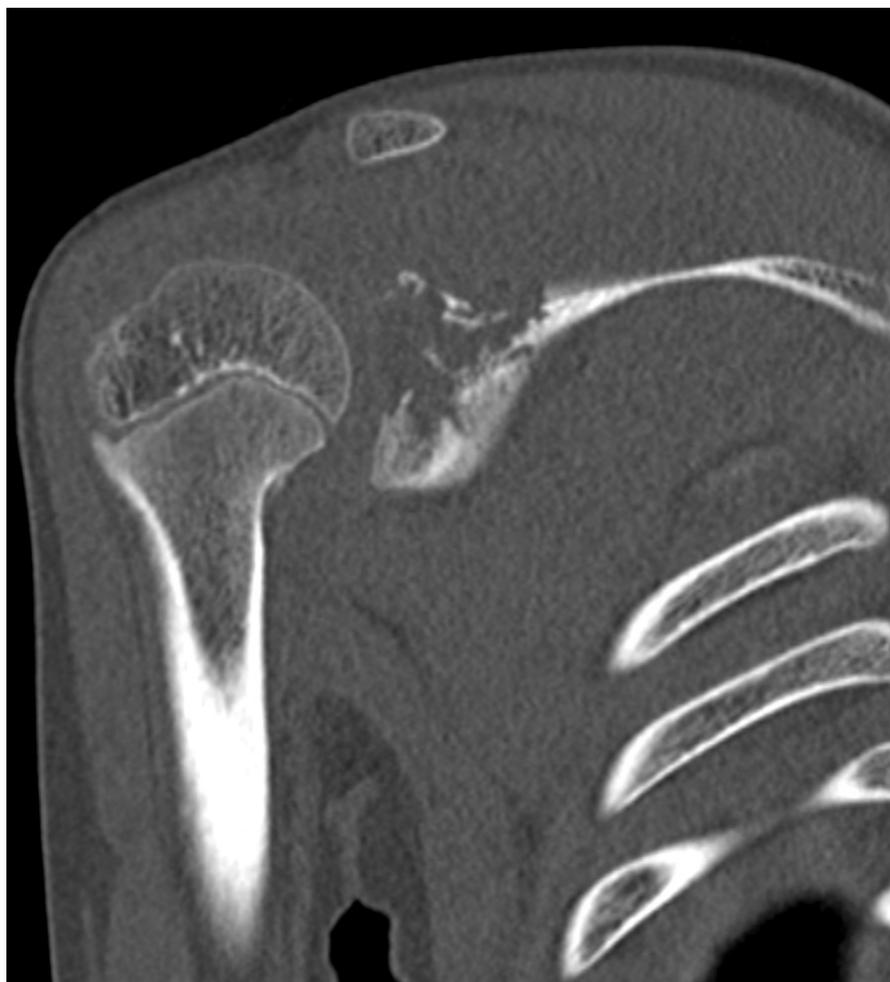

骨条件

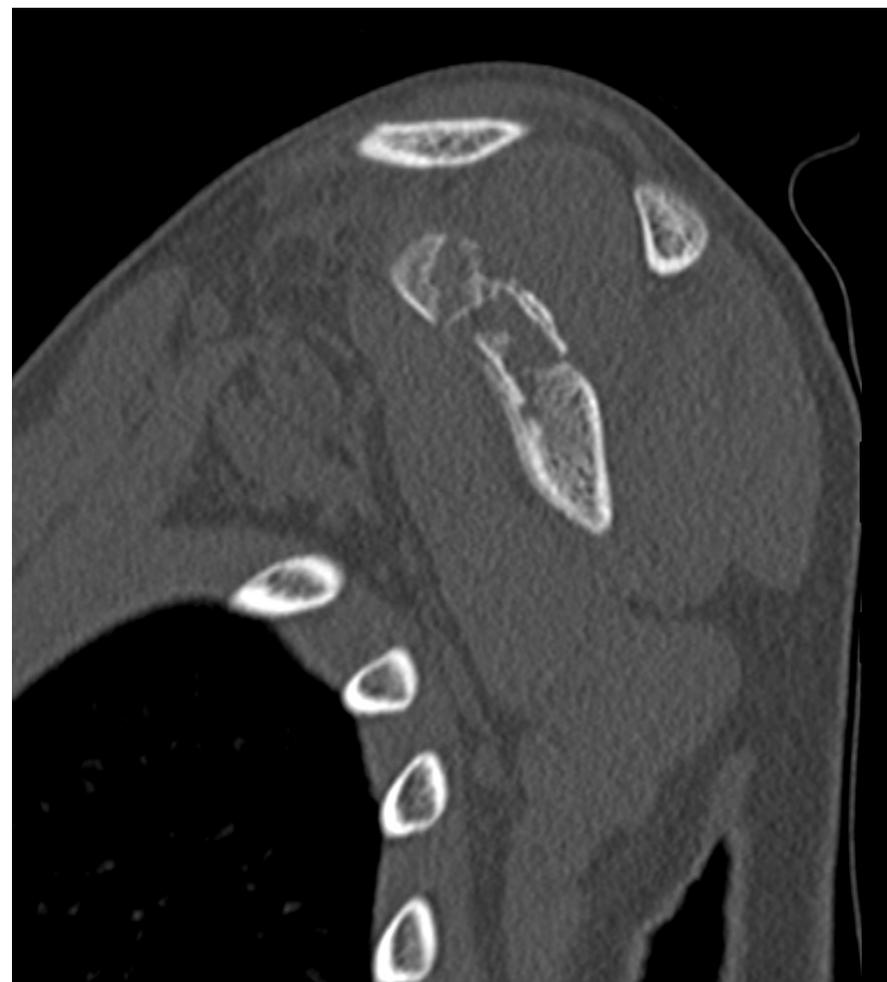

骨条件

# MRI



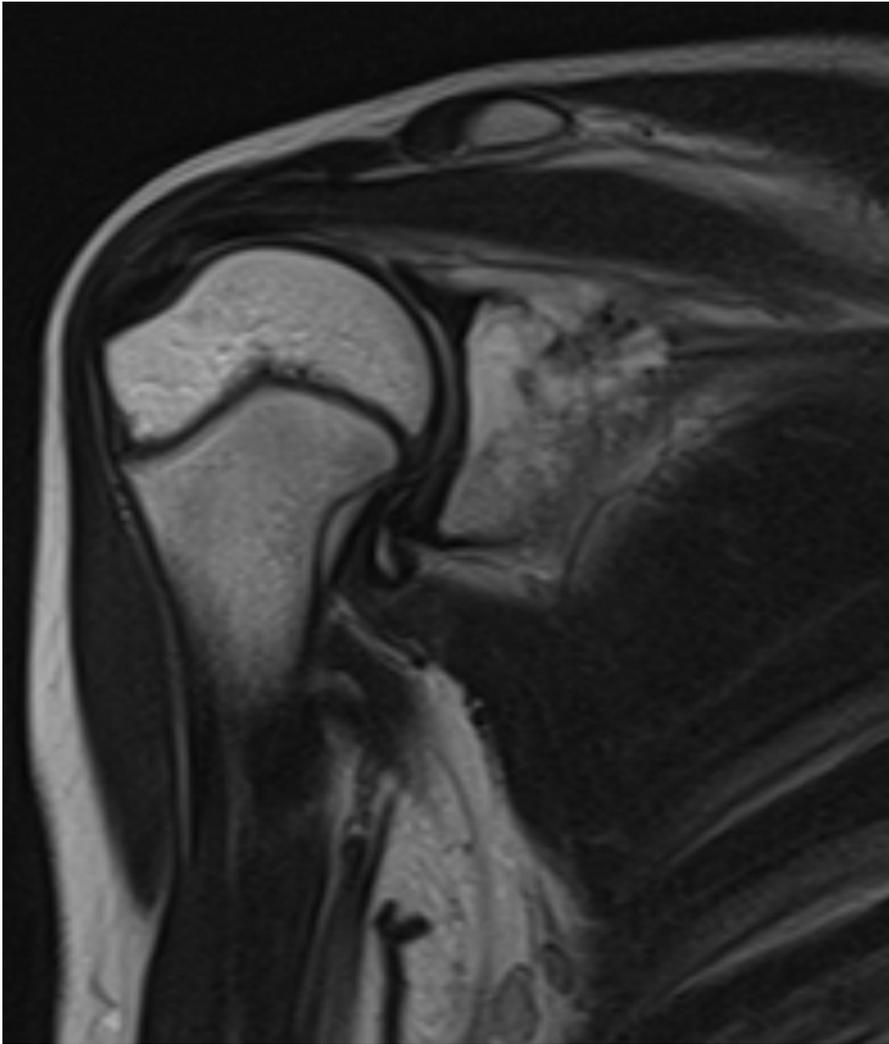

T2WI



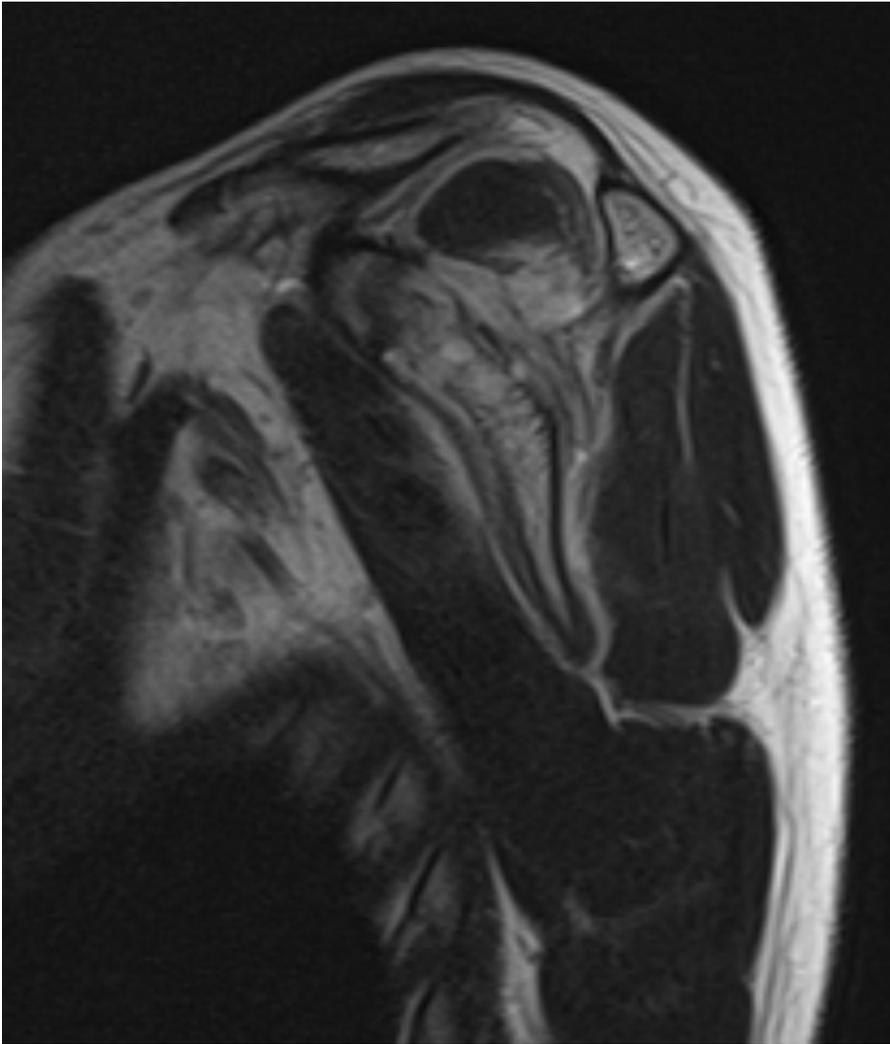

T2WI



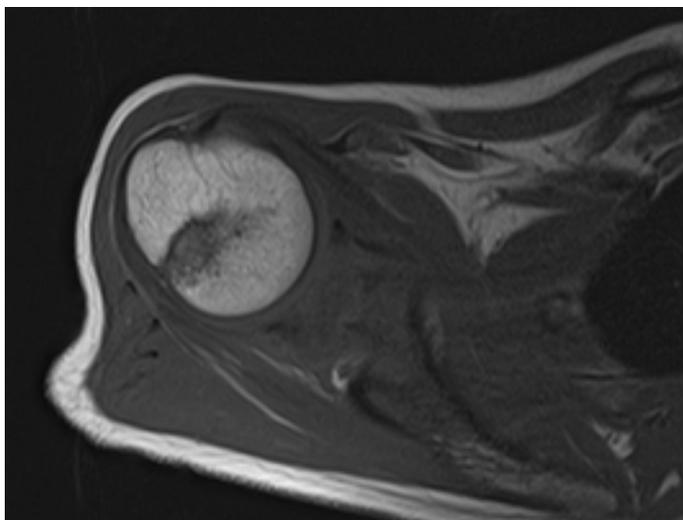

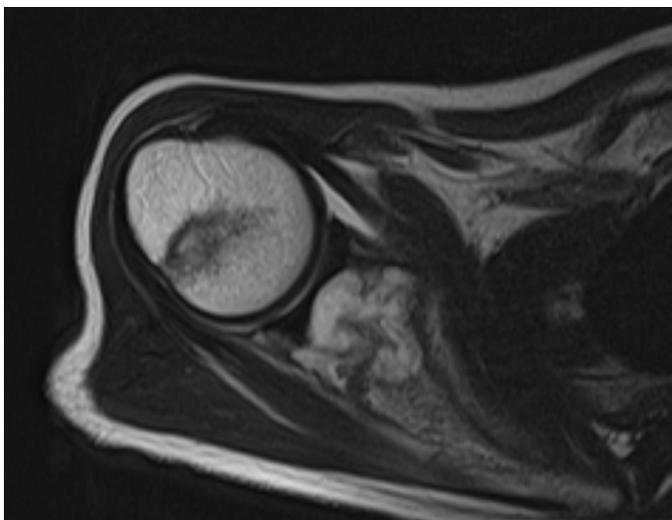

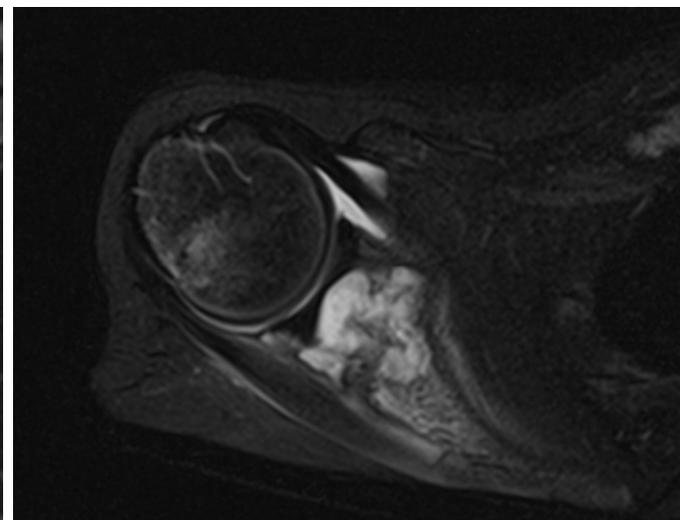

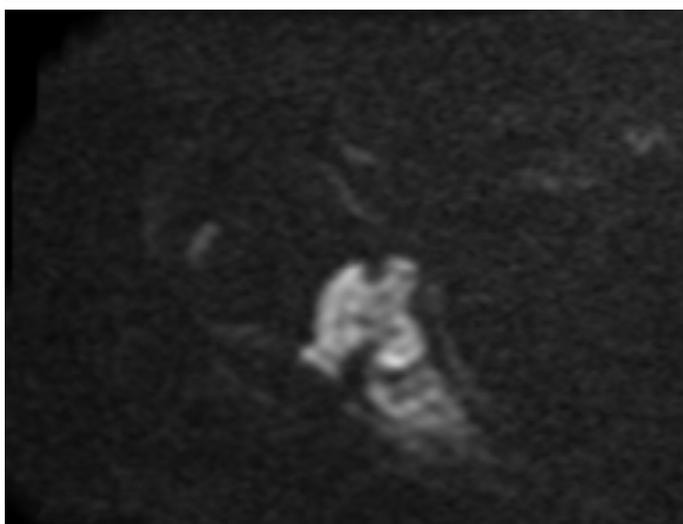

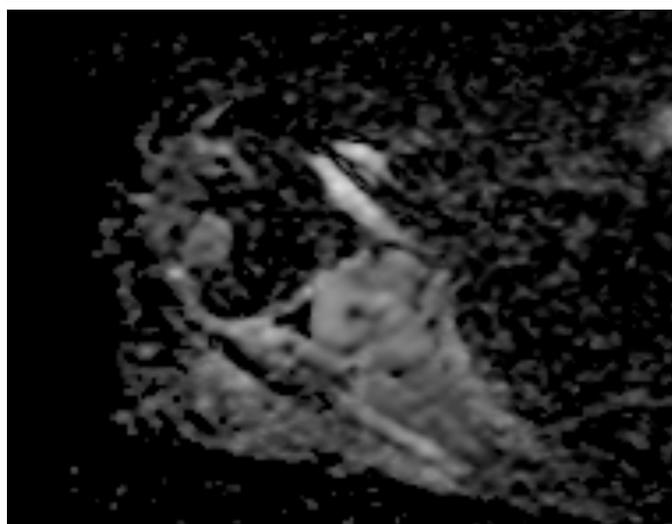

T1WI	T2WI	脂肪抑制 T2WI
DWI	ADC	

