

第34回骨軟部放射線診断セミナー 症例検討



症例3

※個人特定リスク回避のため症例提示施設を記載しておりません

無断転載禁止

症例 3 : 8 歳 女児

- 主訴：頸部痛、右手足に力が入りにくい、痺れ
- 病歴：最近、頸部の痛み、右側優位の四肢筋力低下、痺れを自覚し、増悪傾向。数日前から尿が出ないことがある。
- 既往歴・内服歴：特記事項なし。
- 身体所見：
両上肢MMT3～4
両側Barre徴候陽性， 両側trendelenberg徴候陽性
四肢体幹の触覚痛覚異常なし， 四肢振動覚低下あり
四肢腱反射亢進， babinski反射陽性

単純CT

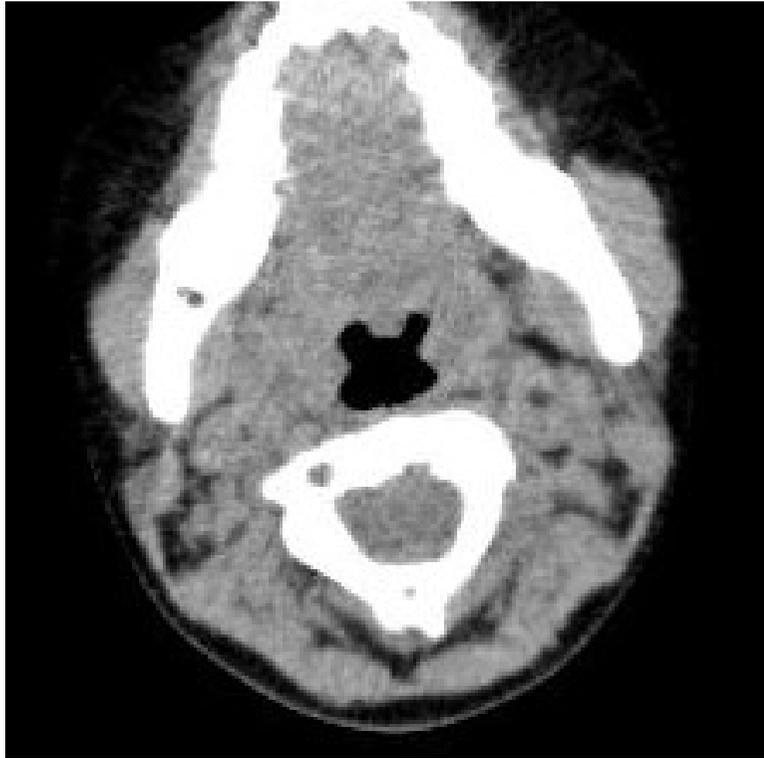

軟部条件



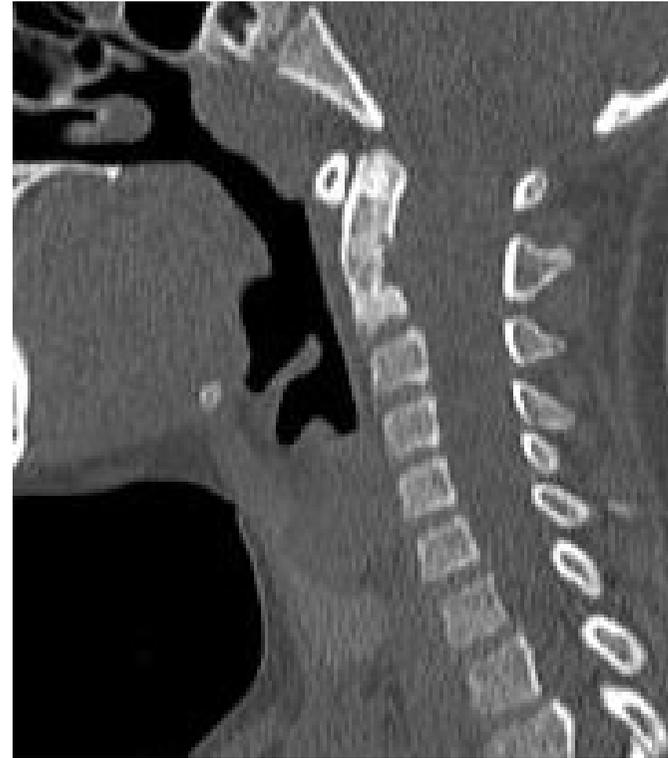

骨条件

MRI



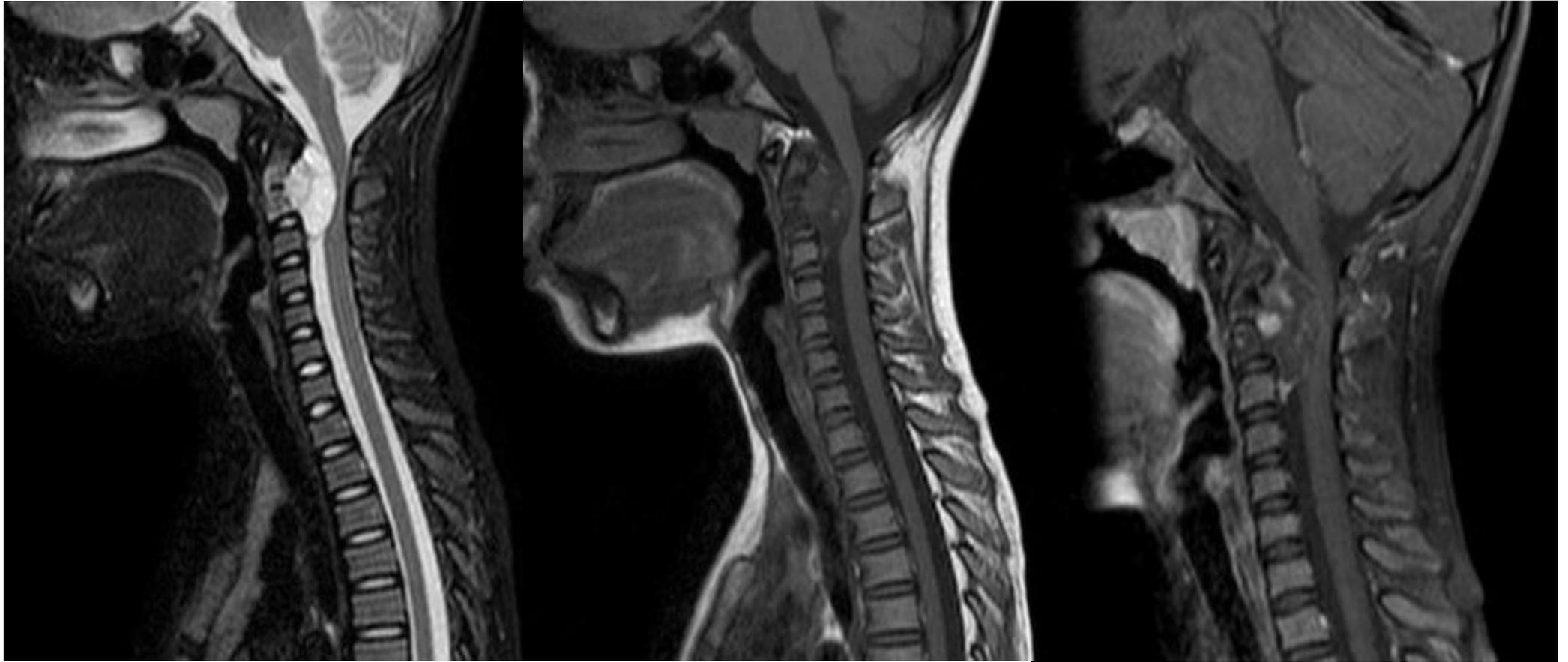

STIR

T1WI

脂肪抑制造影T1WI

MRI



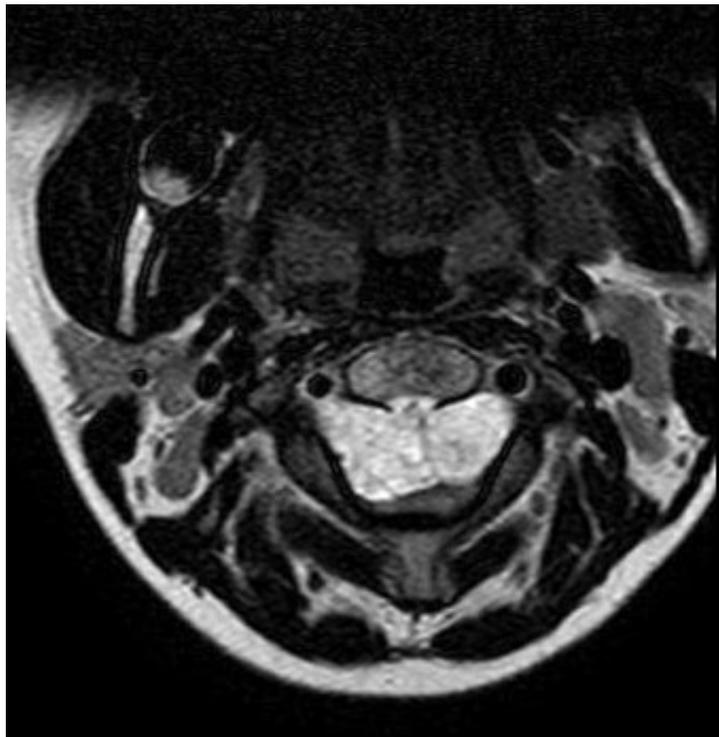

T2WI



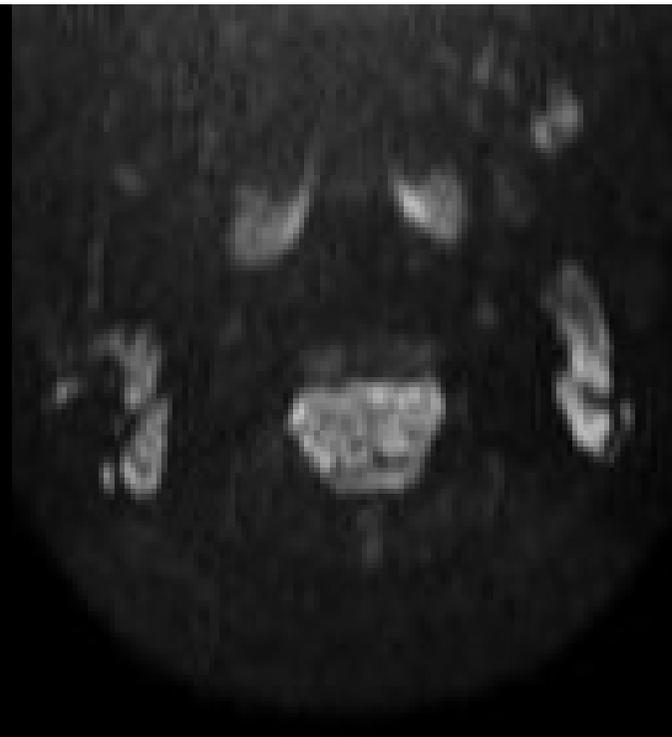

拡散強調像(b=800)



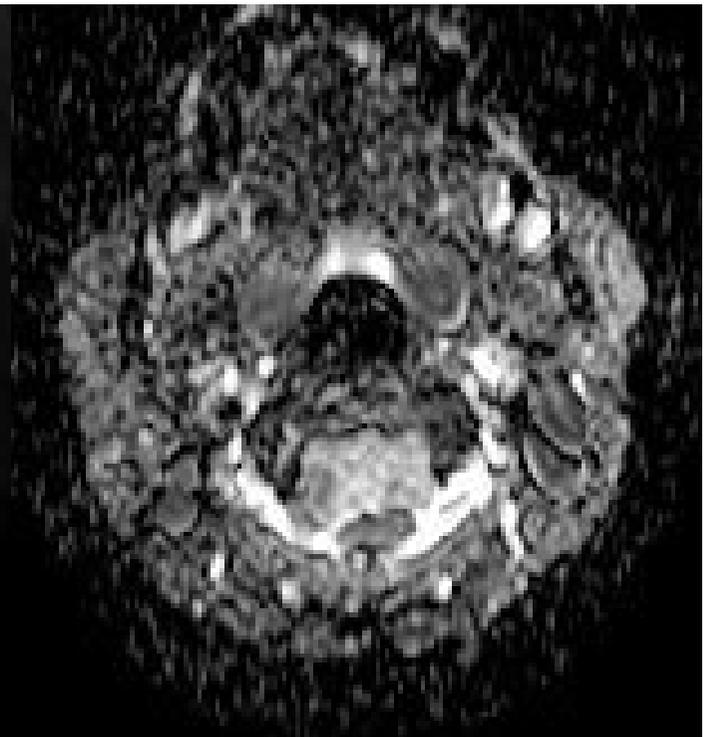

ADC map

