

第35回 骨軟部放射線診断セミナー ランチオンフィルムリーディングセッション

症例1

*個人特定リスク回避のため症例提示施設を記載しておりません

無断転載禁止

症例 40歳台 男性

【病歴】

1ヶ月前から腰痛が出現した。

【既往歴】

糖尿病、脂質異常症

【服薬歴】

メトグルコ、ジャディアンス、ロスバスタチン

【身体所見】

下肢筋力低下なし、神経所見に異常なし

腰椎単純X線写真



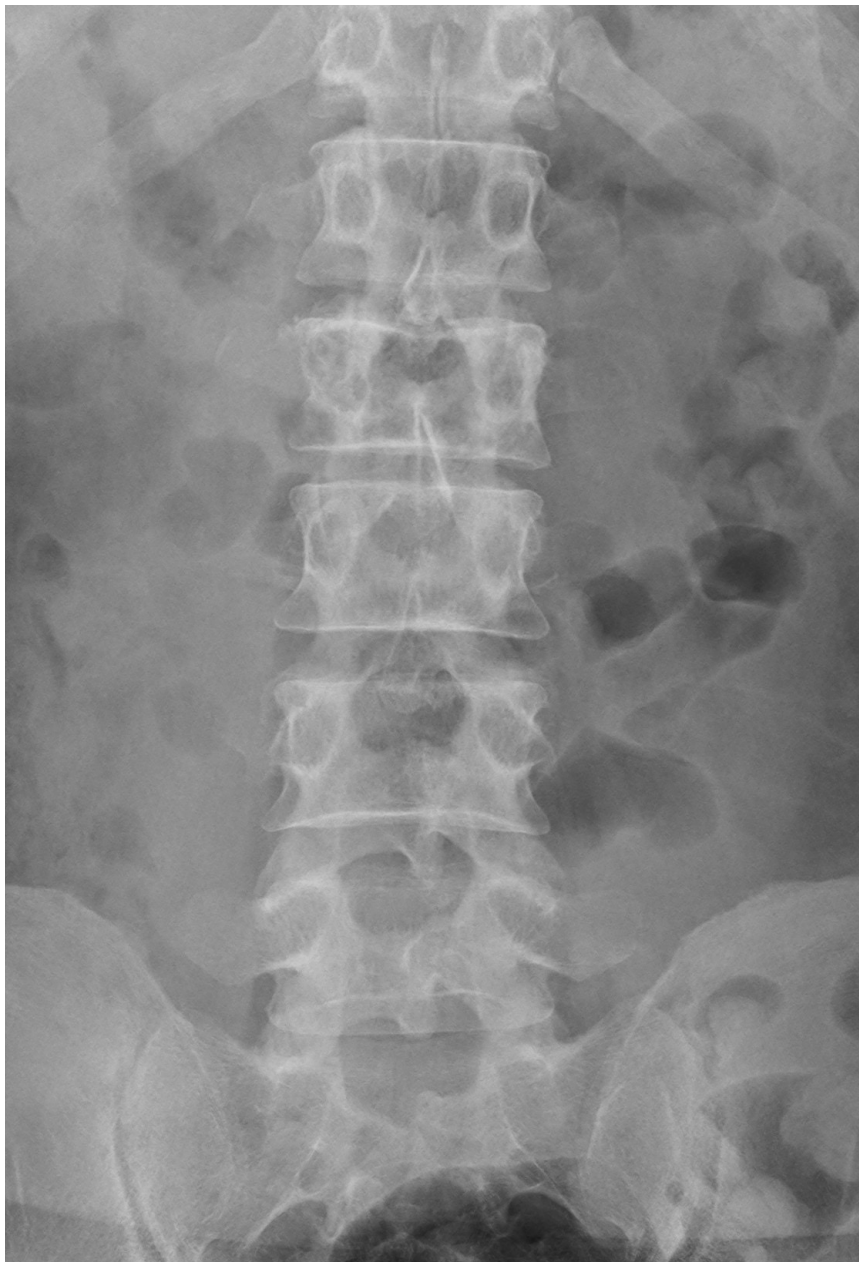

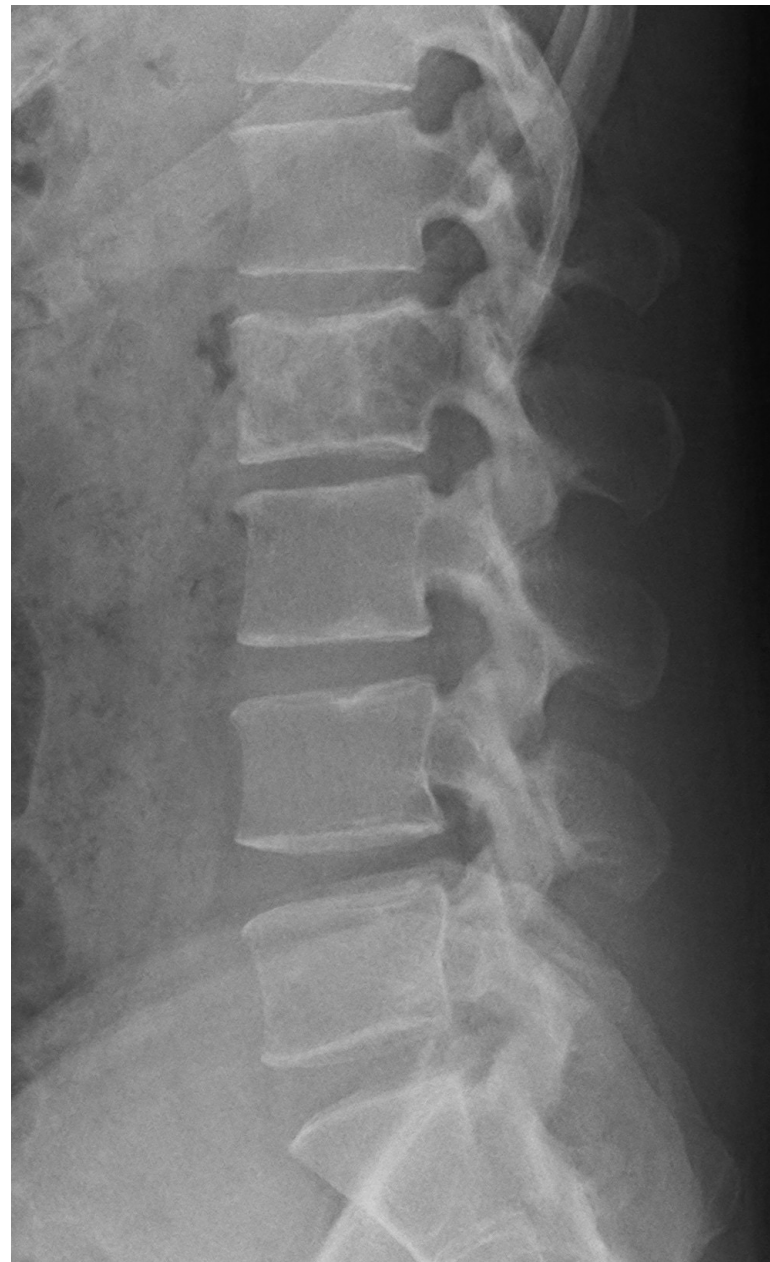

腰椎CT

L2

受診時



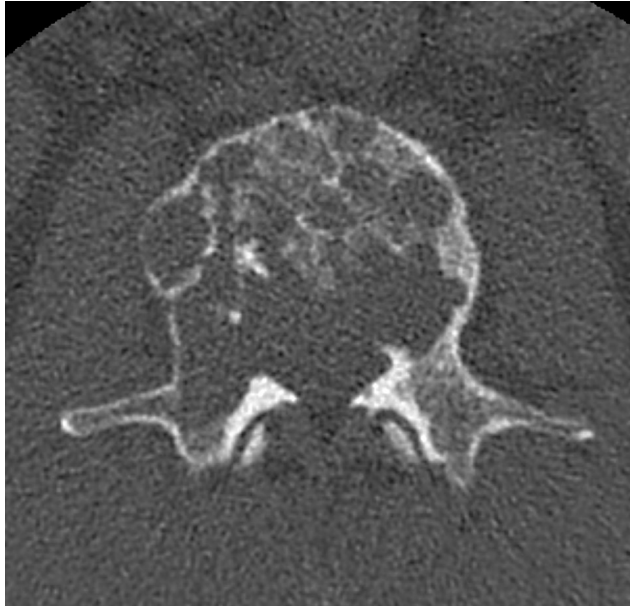

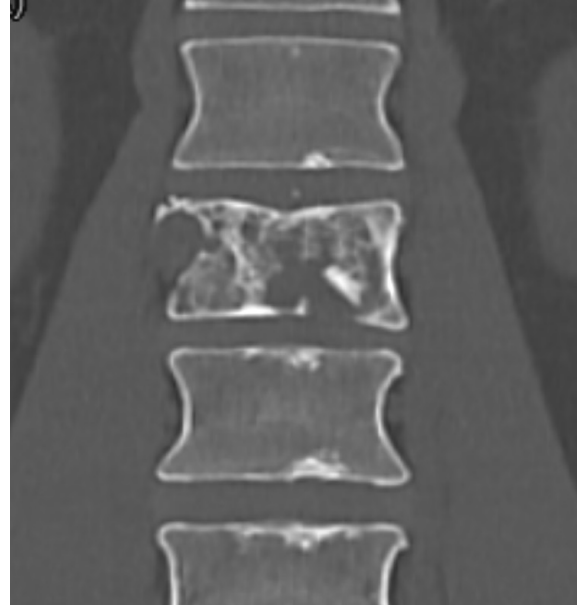

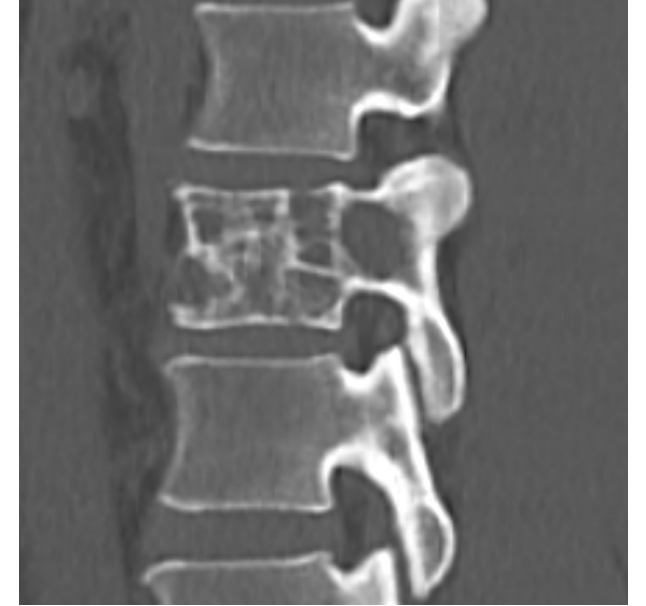

6年前



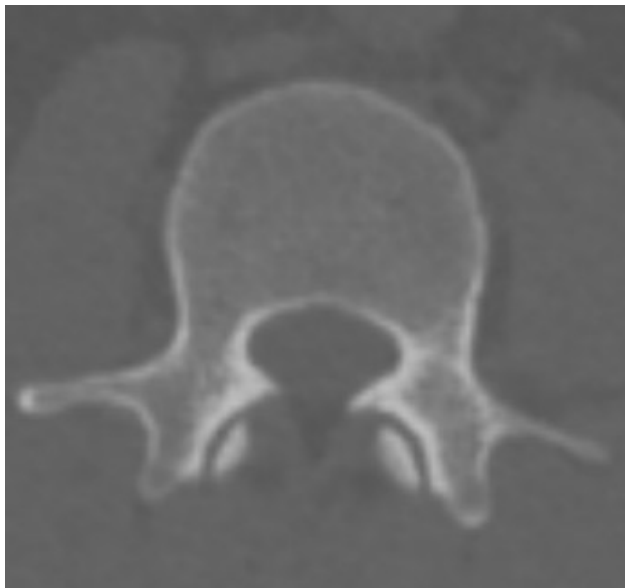

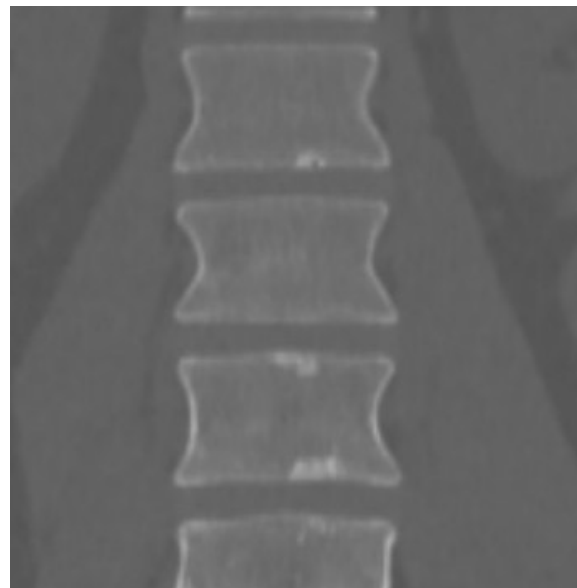

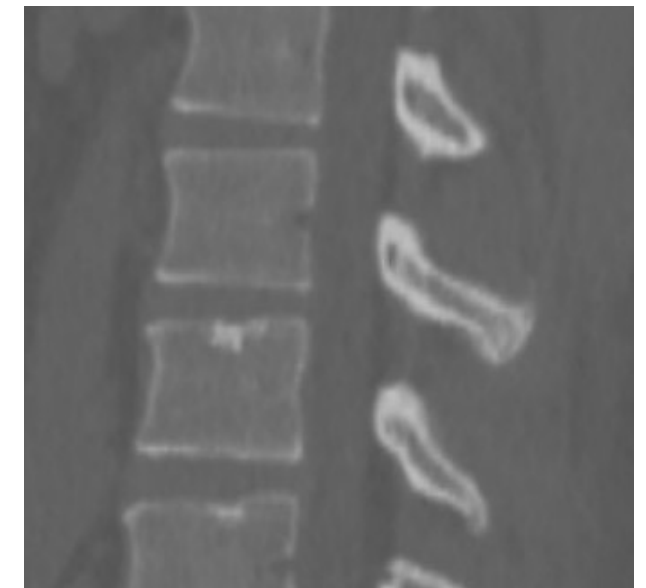

腰椎MRI



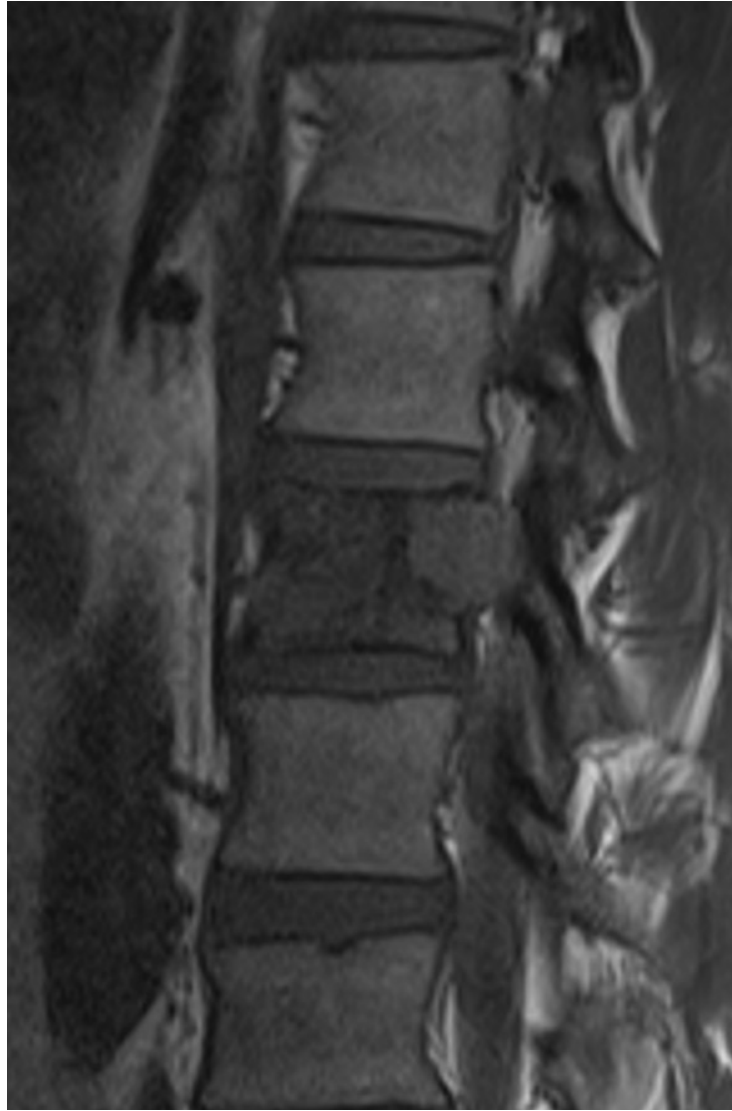

T1WI

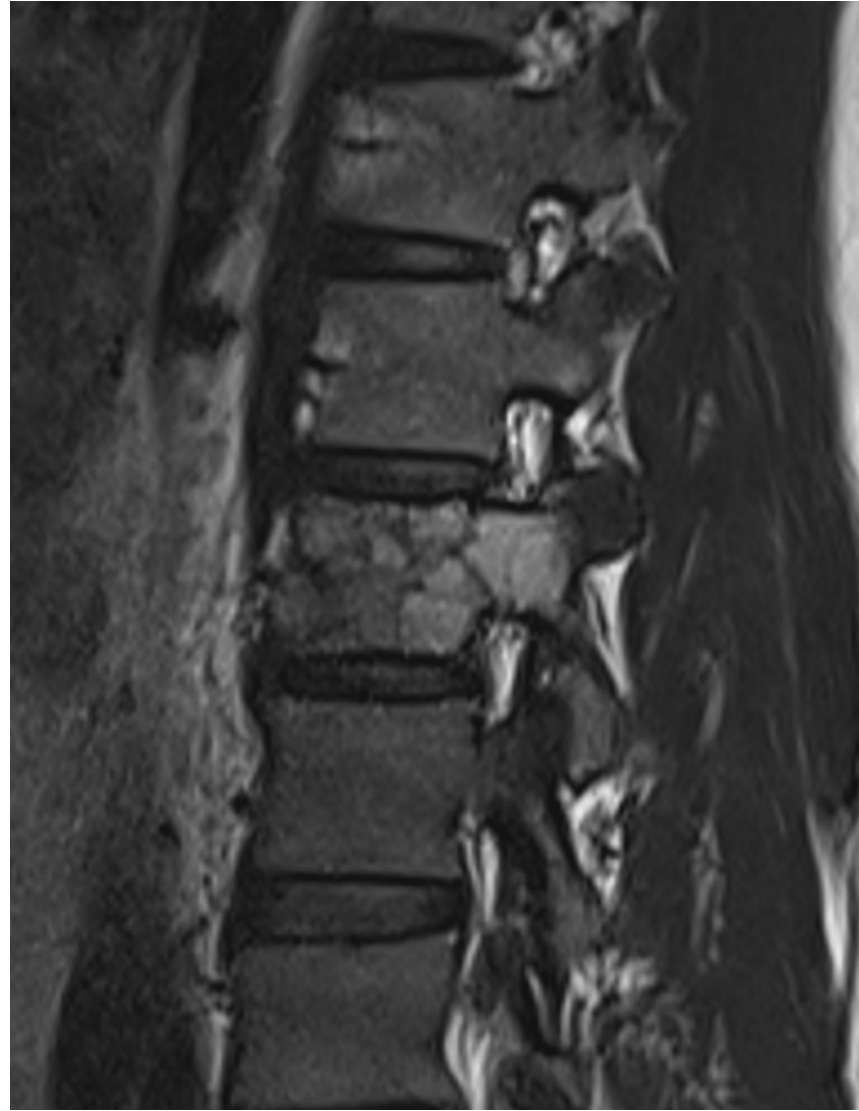

T2WI

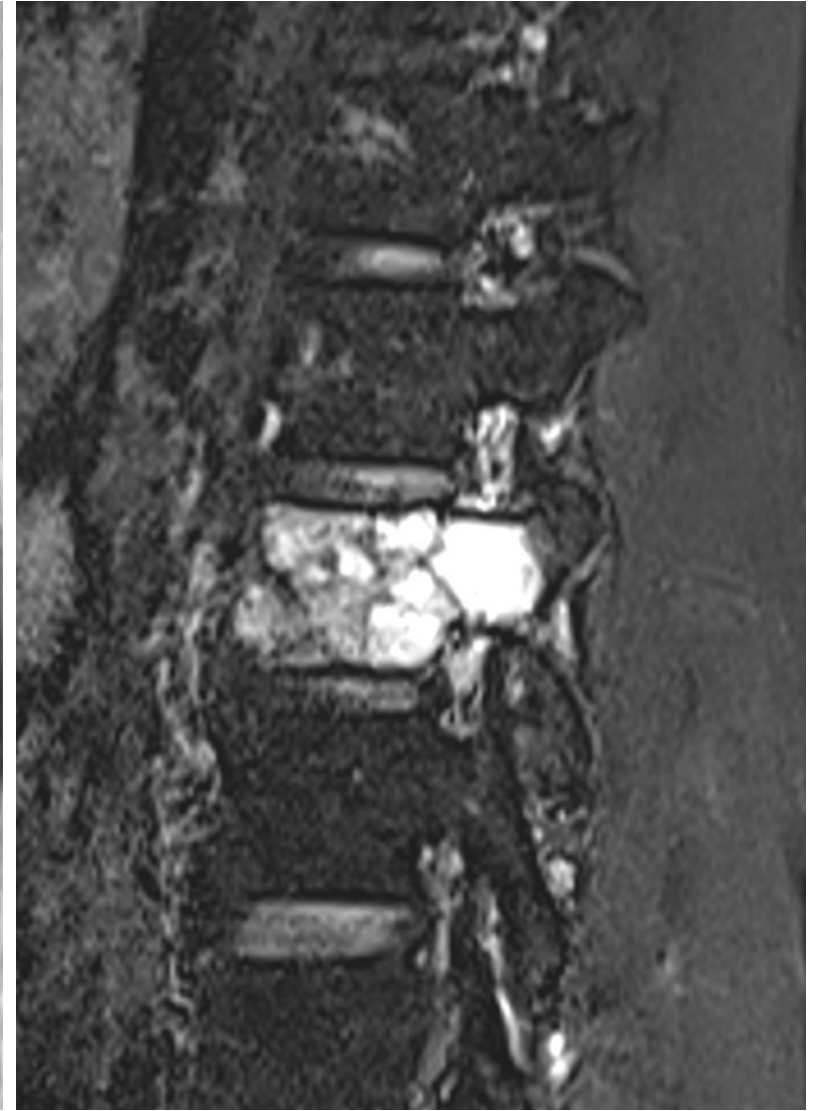

FST2WI

腰椎MRI



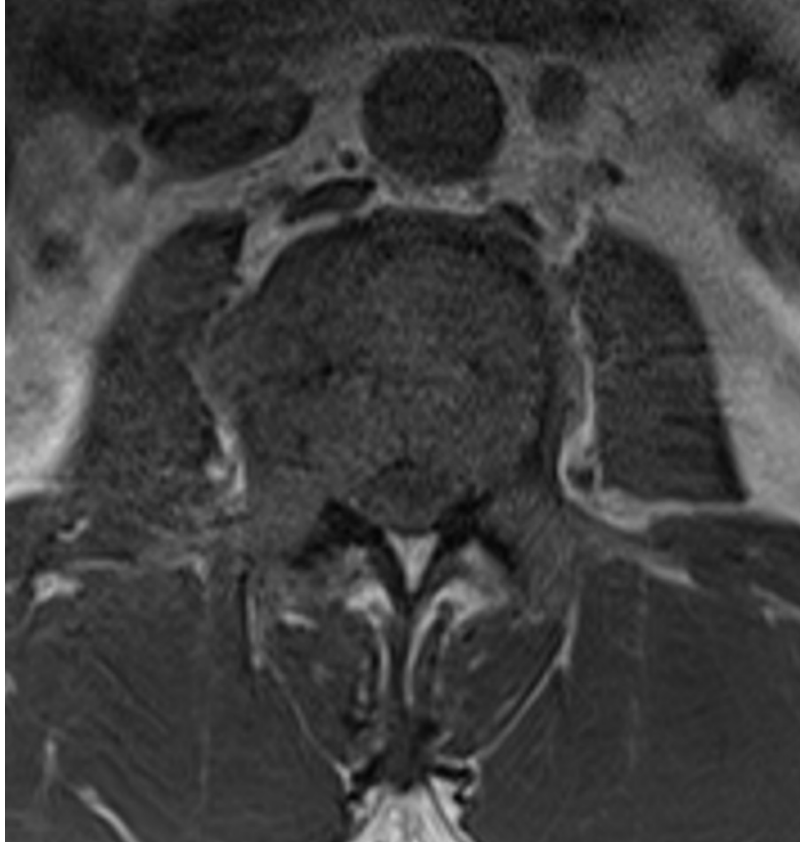

T1WI



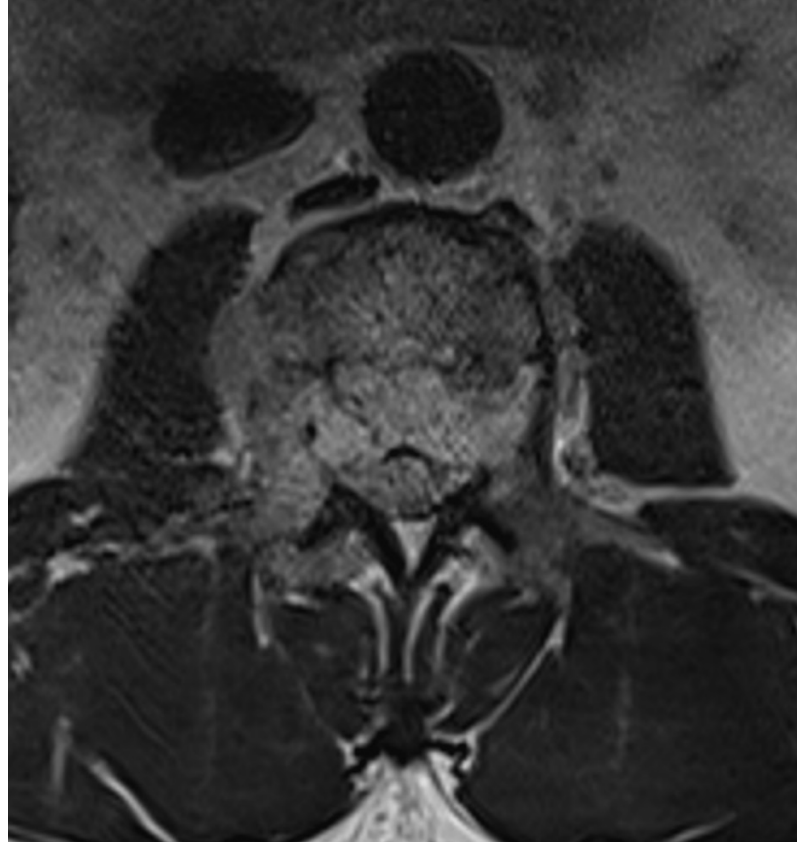

T2WI

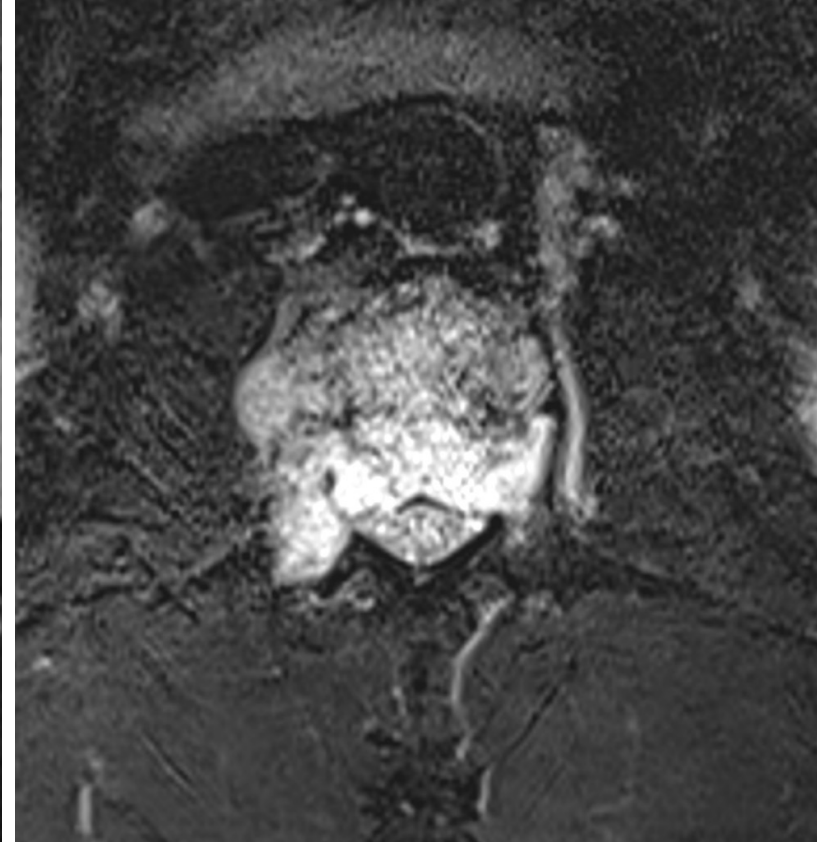

FST2WI

腰椎MRI



DWI



ADC map
ADC值： $1.2 \times 10^{-3}/s$



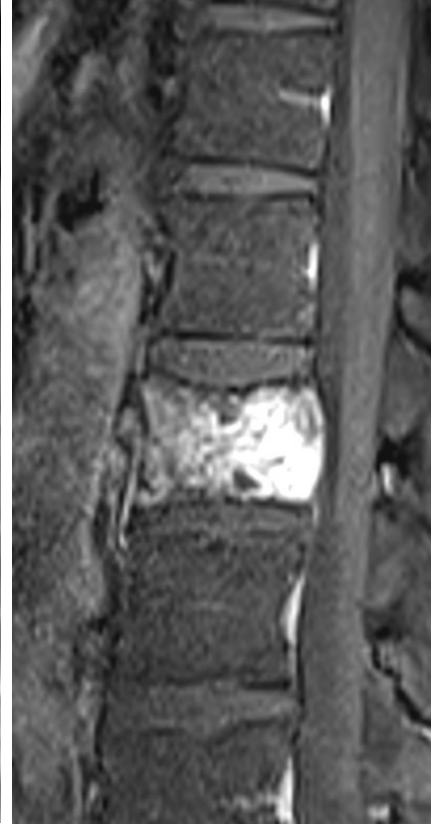

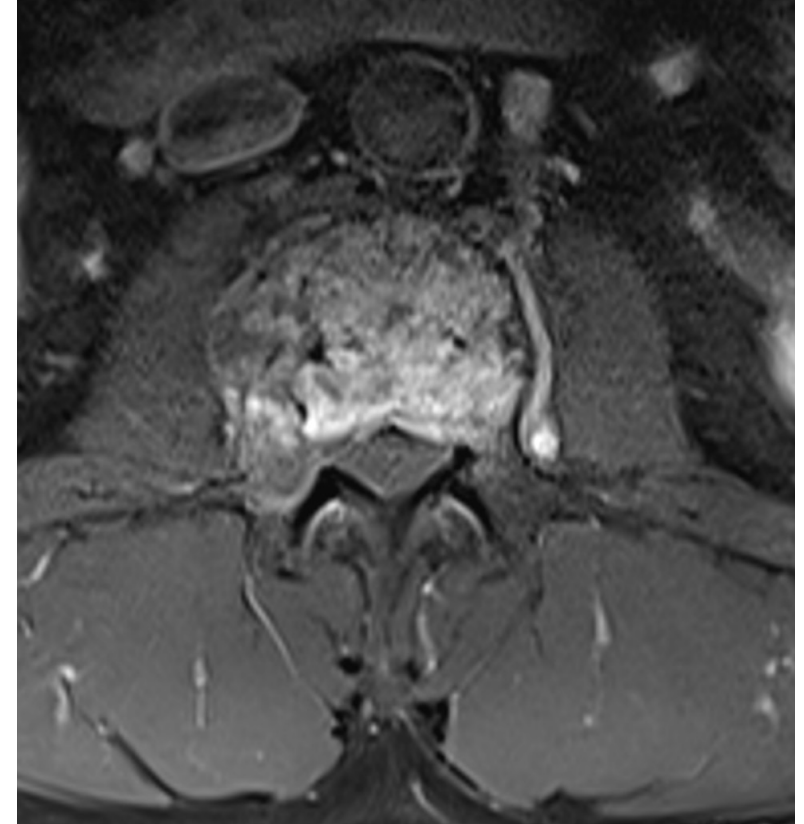

GdFST1WI

