

第35回

骨軟部放射線診断セミナー ランチオンフィルムリーディングセッション

症例3

*個人特定リスク回避のため症例提示施設を記載しておりません

無断転載禁止

症例 40歳台 男性

【病歴】

原因不明の門脈圧亢進症で紹介された。1年前より下腿浮腫が続いている。2年ほど前より足の裏の感覚が弱いような気がする。

【既往歴】

特になし

【血液生化学検査】

赤血球 $4.30 \times 10^6 / \mu\text{L} \downarrow$, Hgb 12.8g/dL \downarrow , LDH 116U/L \downarrow ,
血管内皮増殖因子(VEGF) 5789.6pg/mL \uparrow
CA125 84.7U/L \uparrow

腹部CT



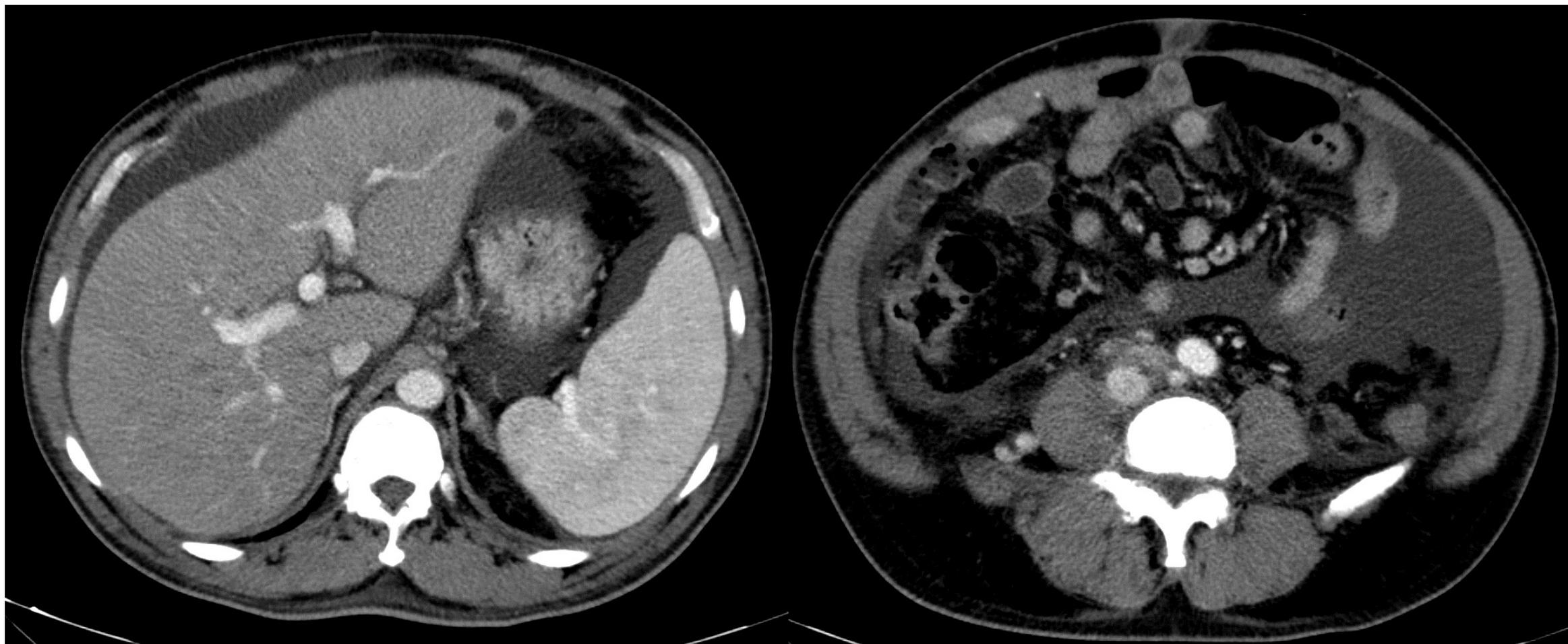

腹部CT（骨条件）



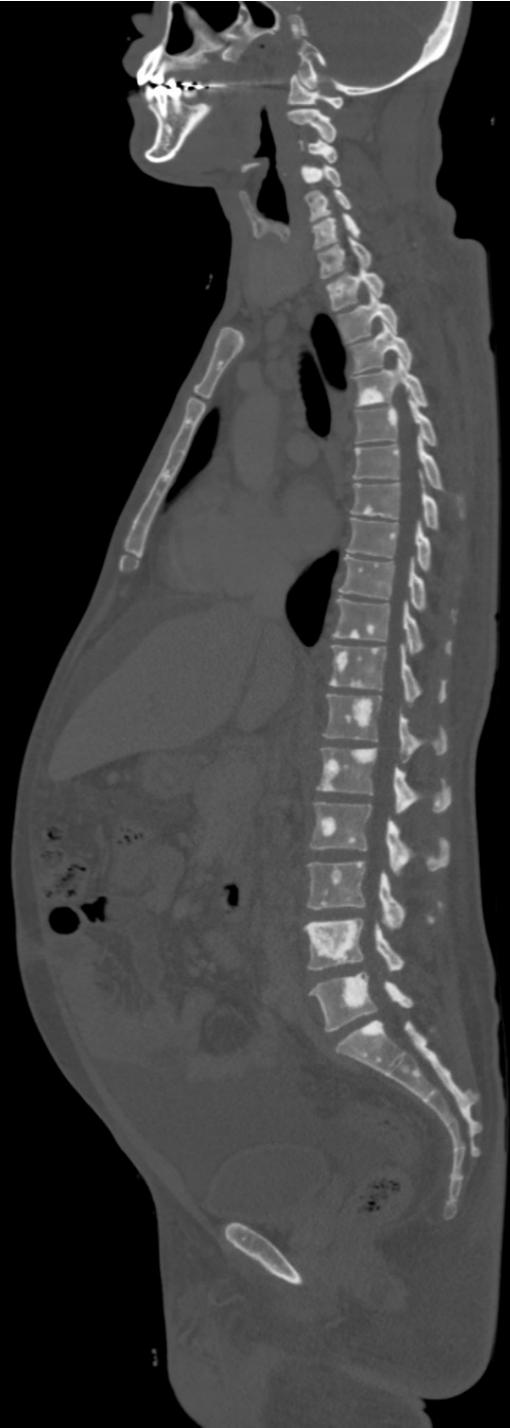

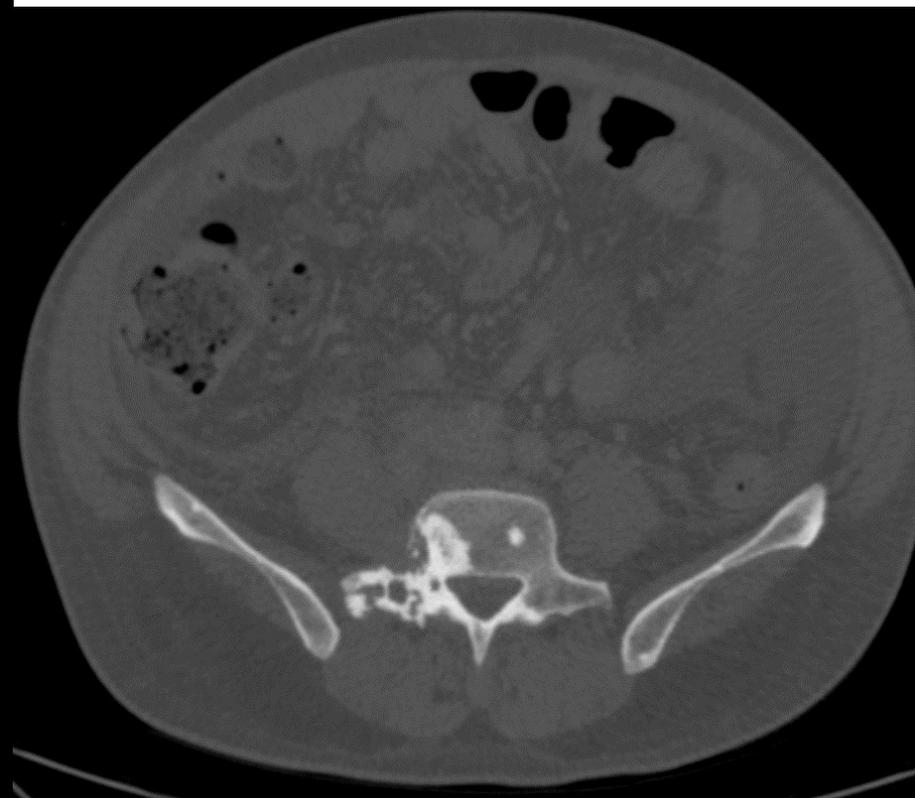

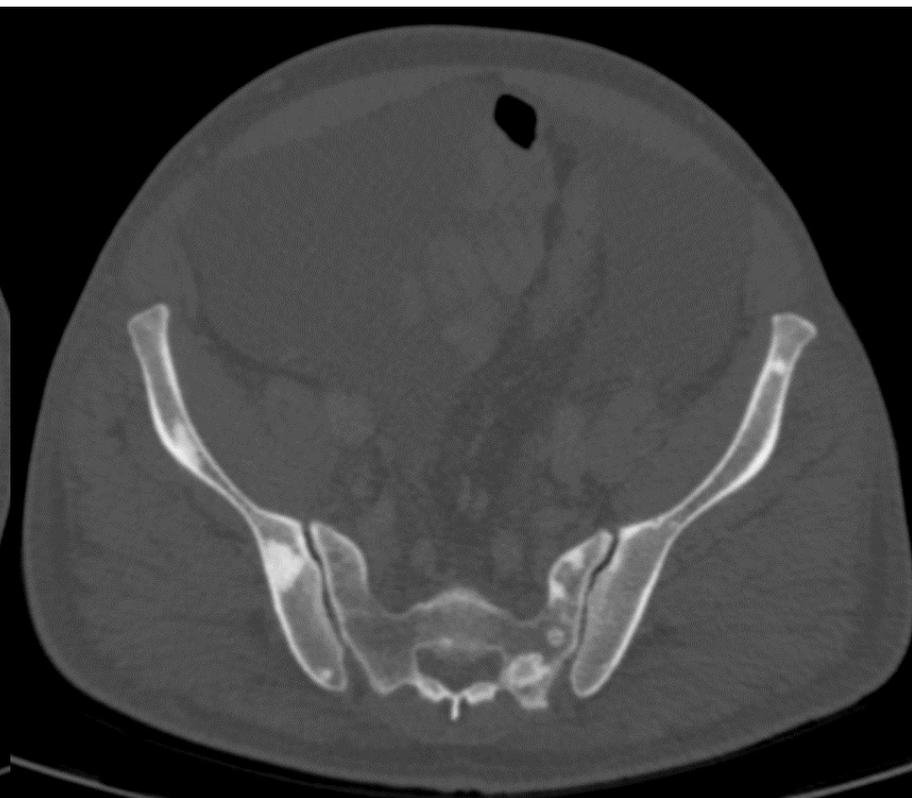

^{18}F -FDG PET-CT



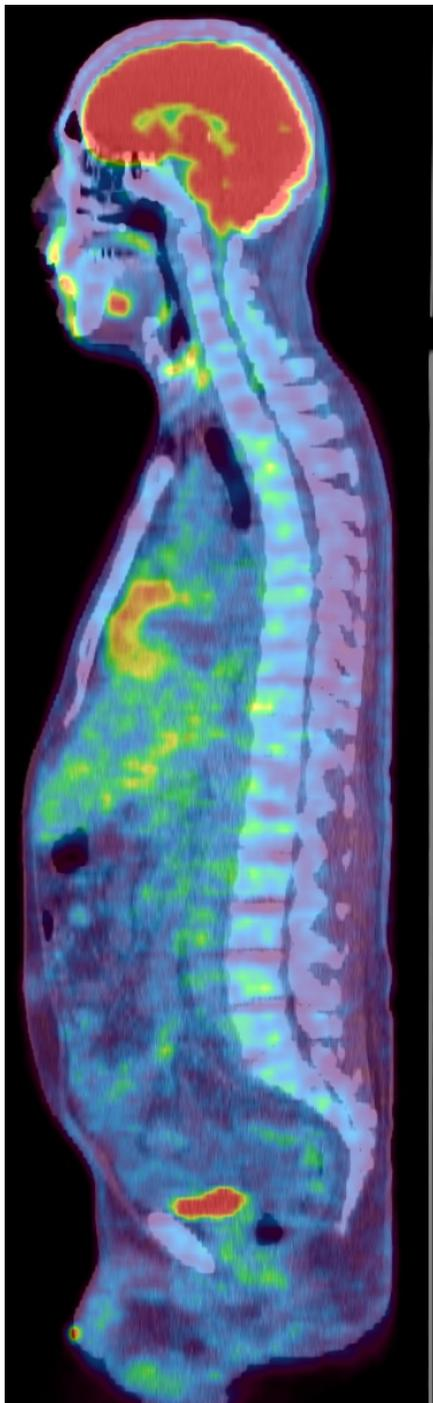

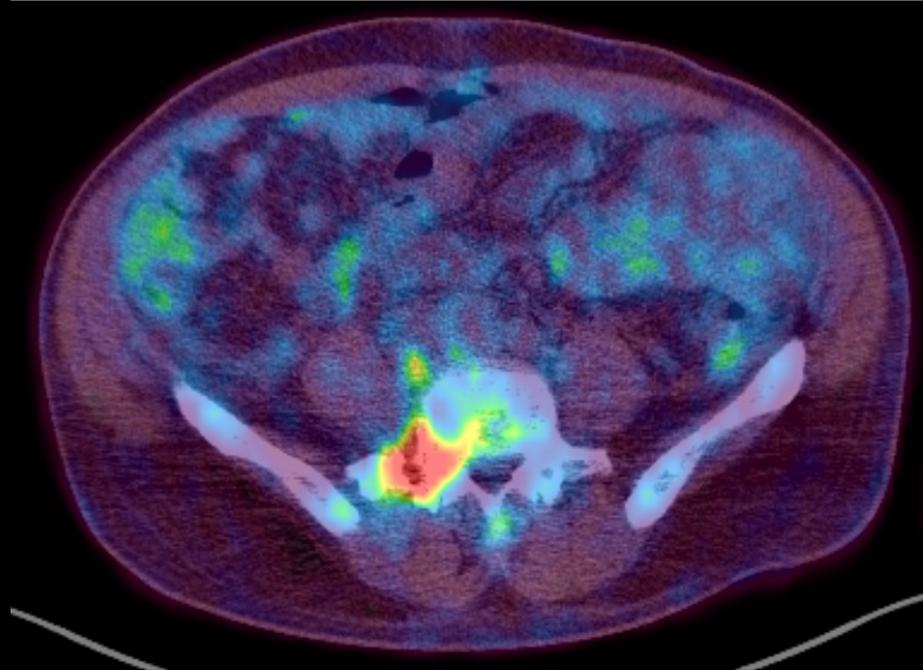

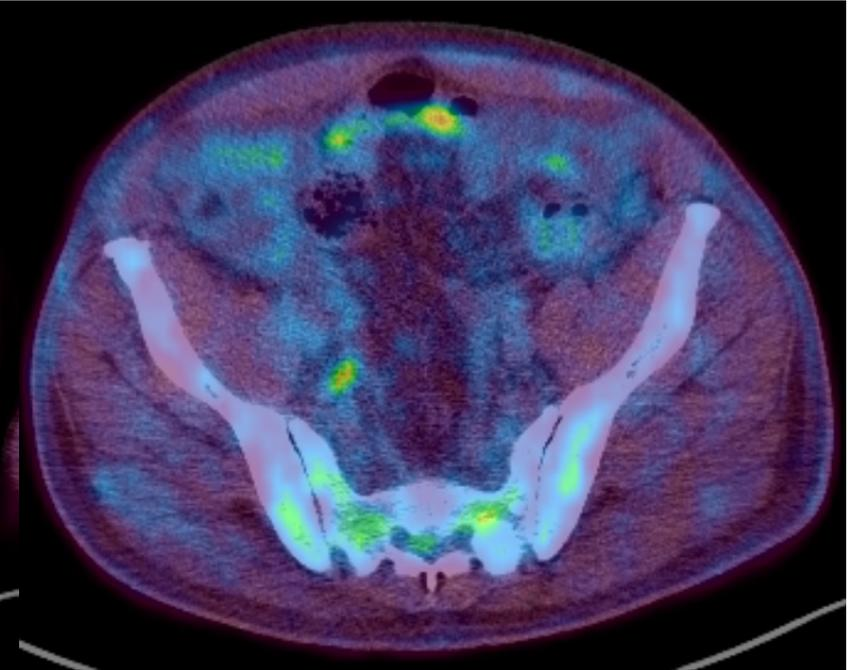

全身骨シンチグラフィ

