

# 第35回

## 骨軟部放射線診断セミナー ランチオンフィルムリーディングセッション

---

### 症例5

\*個人特定リスク回避のため症例提示施設を記載しておりません

**無断転載禁止**

# 症例 50歳台 男性

【主訴】 自覚症状なし

【病歴】 左変形性股関節症の術前に左脛骨の異常を指摘された

【既往歴】 特記すべき事項なし

下腿単純X線写真 正面像・側面像

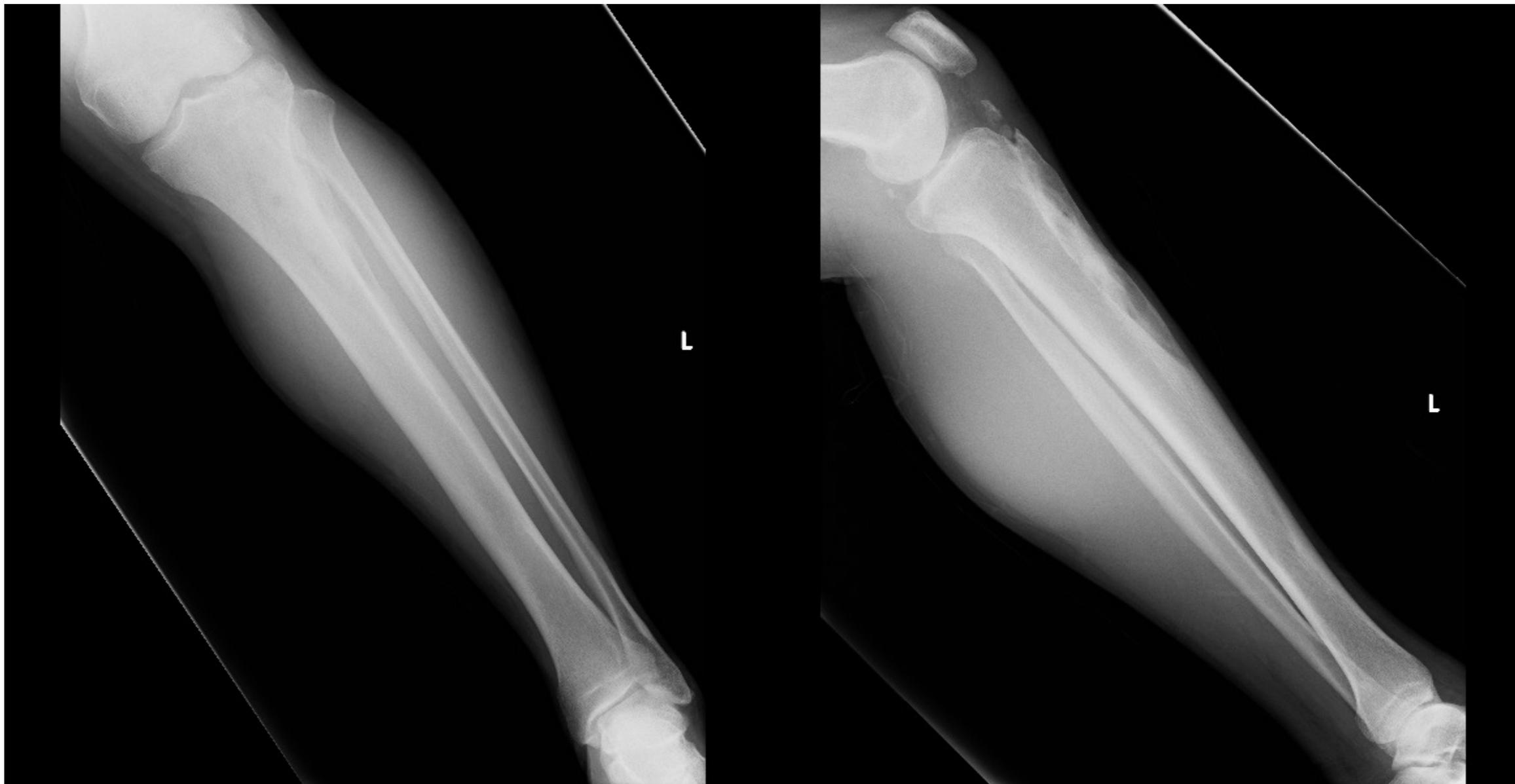

# 下腿CT 矢状断・冠状断再構成像



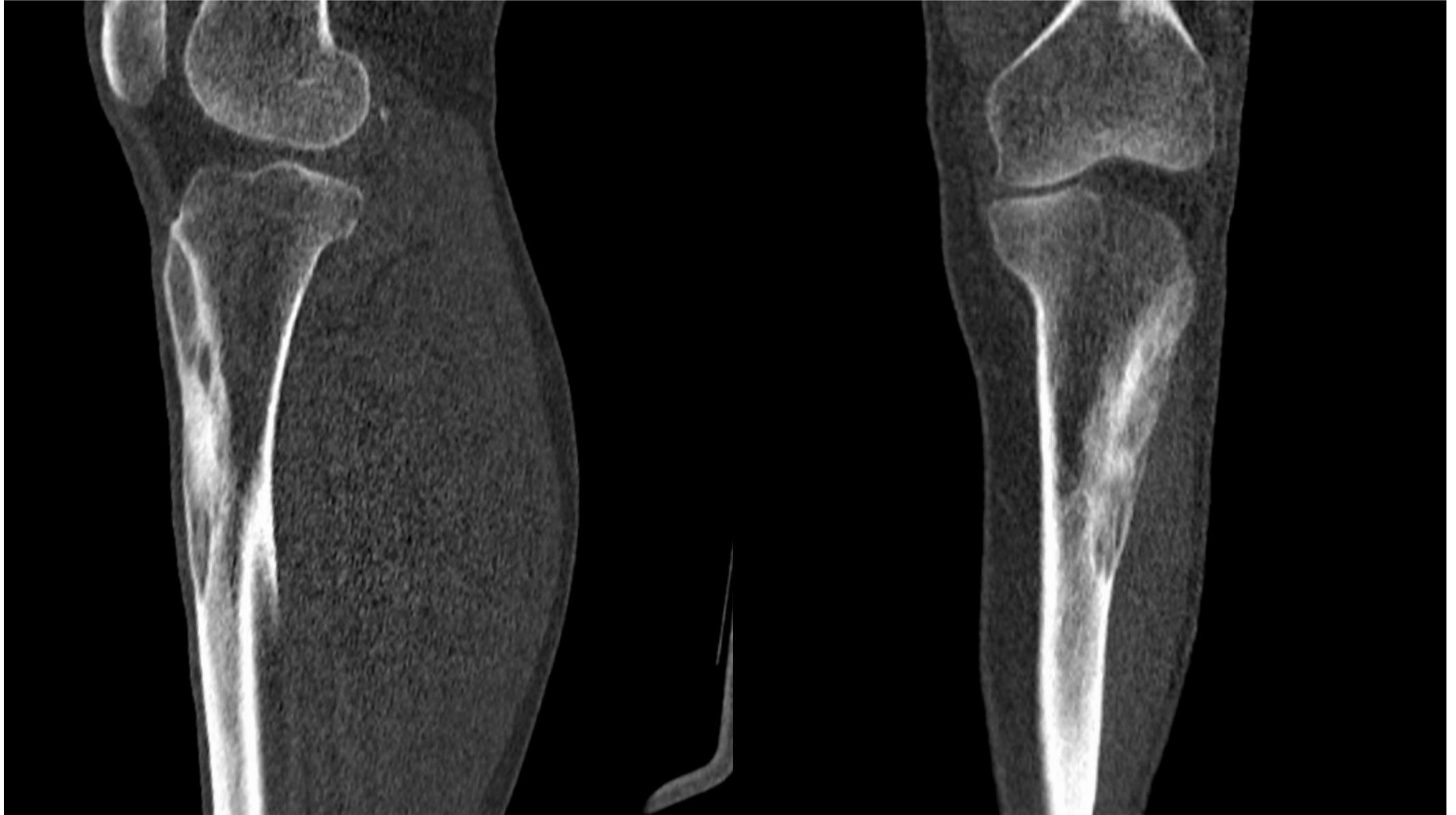

# 下腿CT





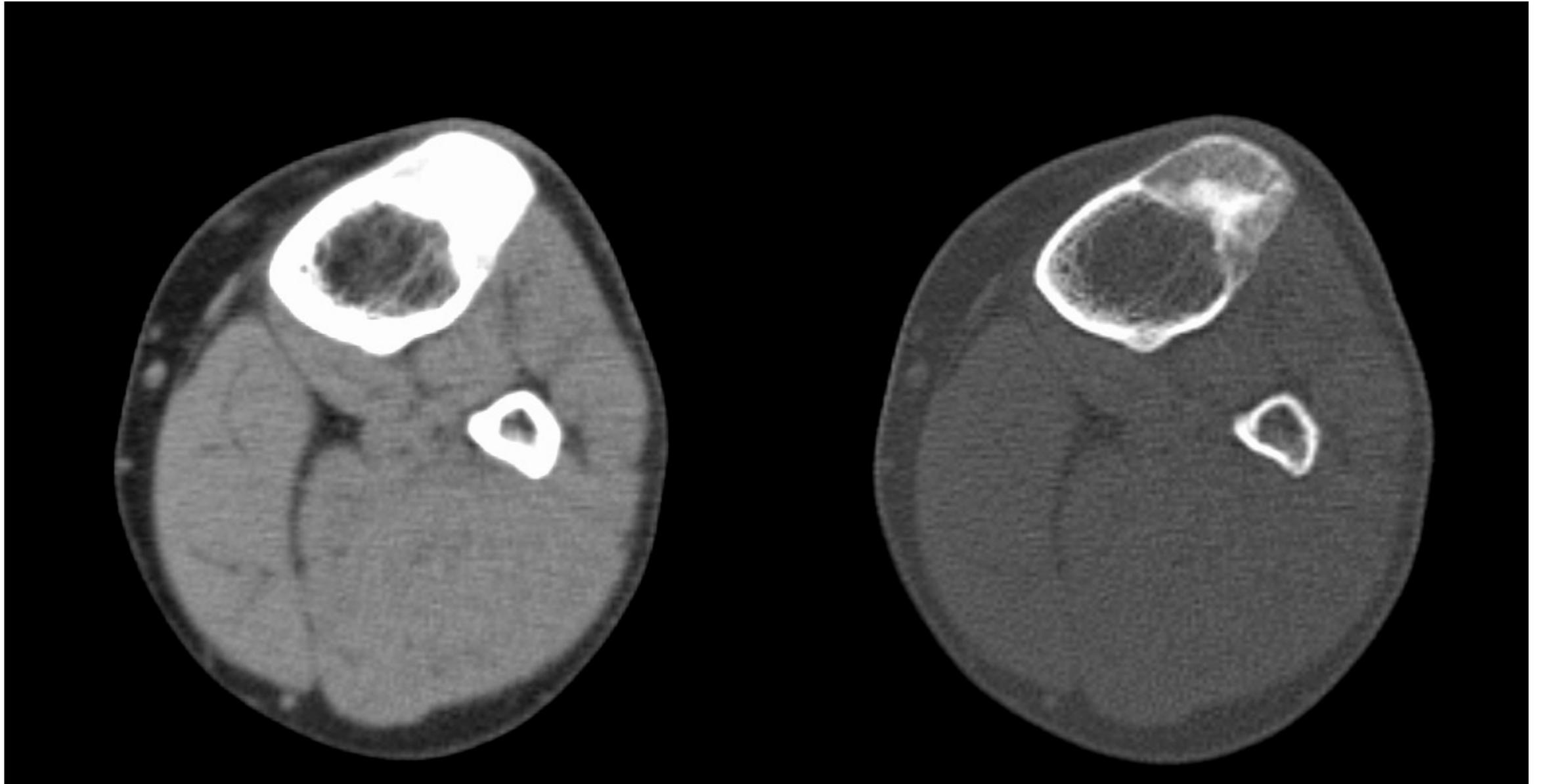

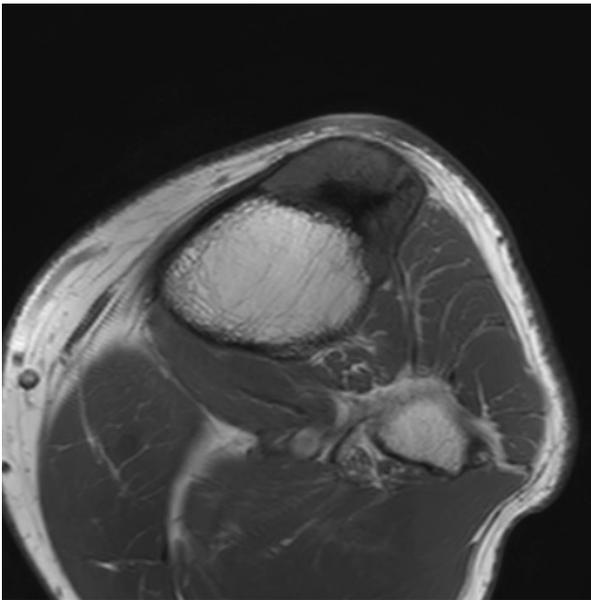

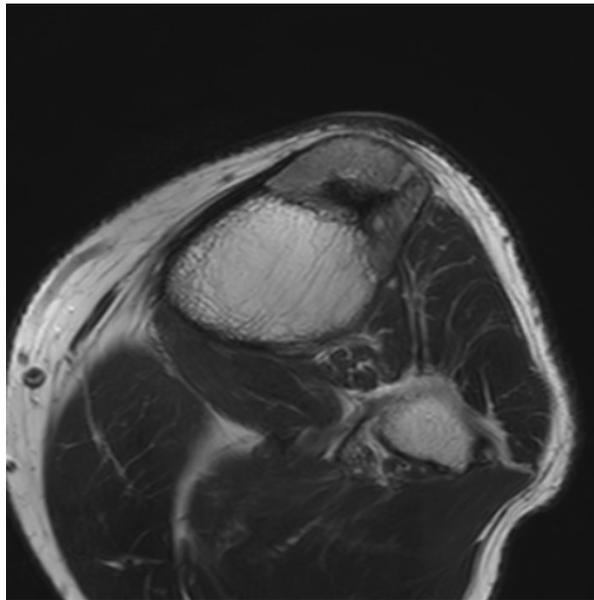

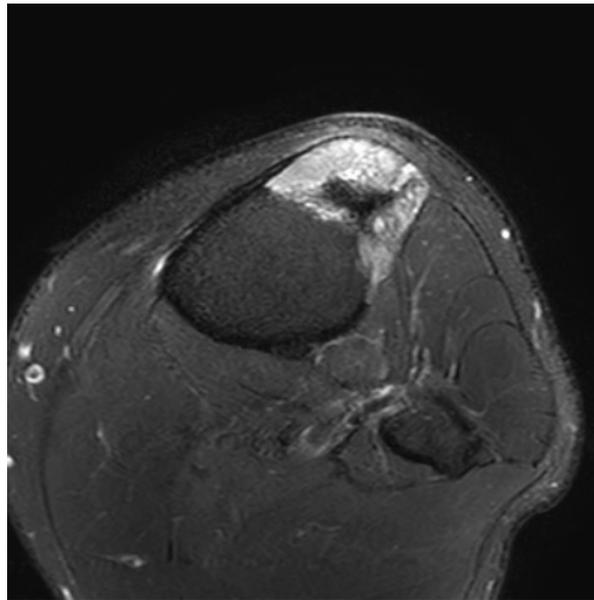

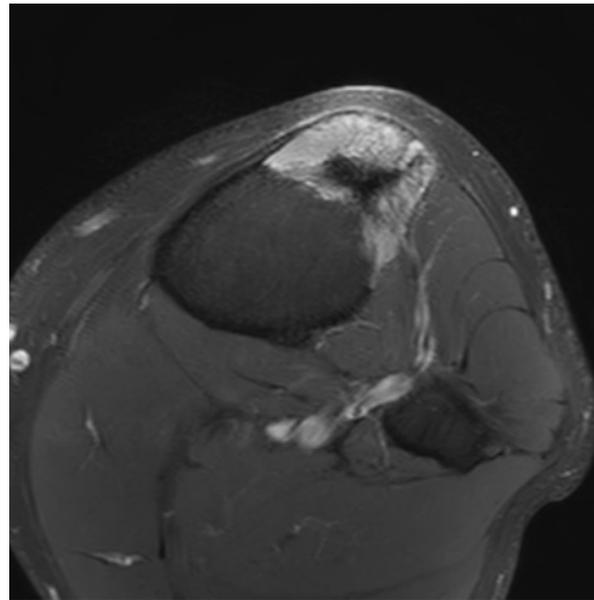

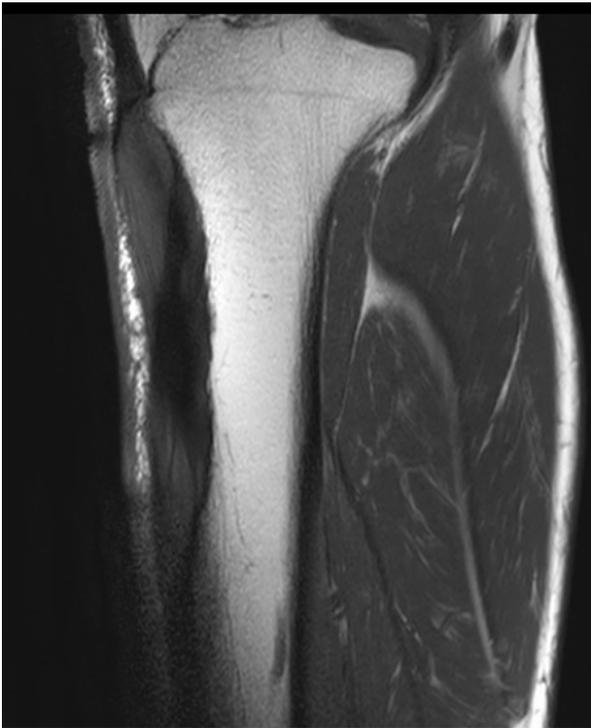

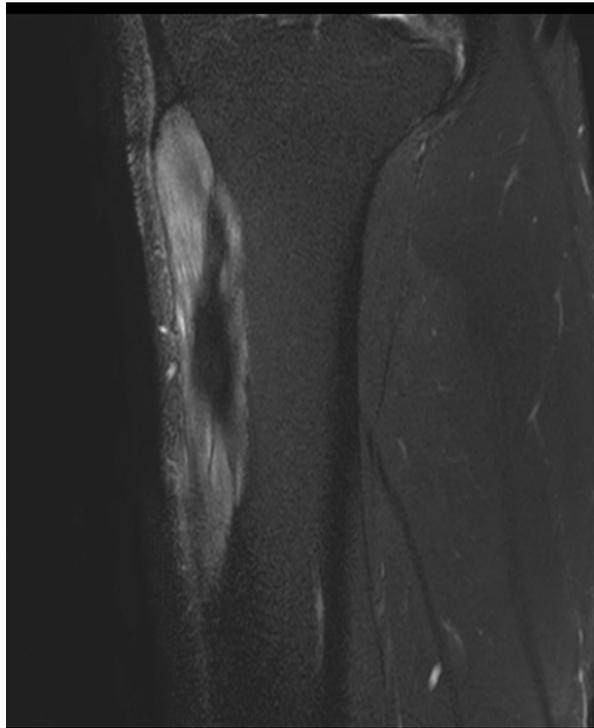

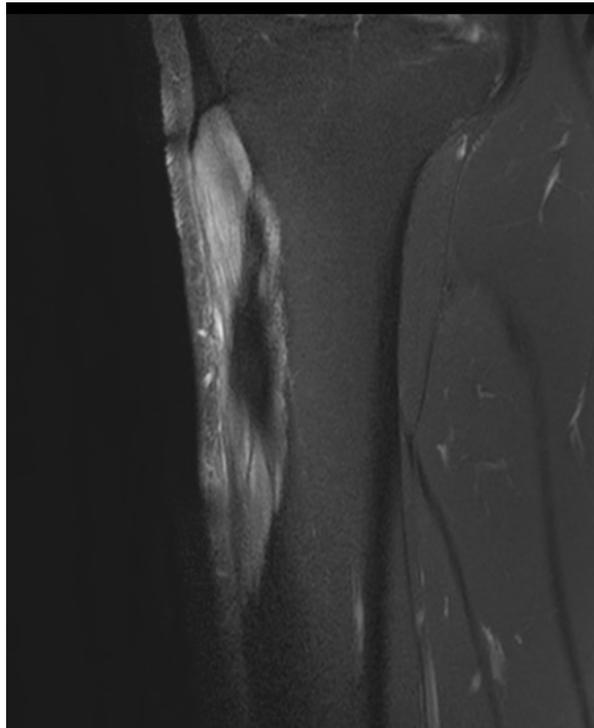

# 下腿MRI

|               |                |                 |              |
|---------------|----------------|-----------------|--------------|
| Axial<br>T1WI | Axial<br>T2WI  | Axial<br>FST2WI | Axial<br>Gd* |
| Obi.<br>T1WI  | Obi.<br>FST2WI | Obi.<br>Gd*     |              |

Gd\*, GdFST1WI

