

第35回 骨軟部放射線診断セミナー ランチオンフィルムリーディングセッション

症例6

*個人特定リスク回避のため症例提示施設を記載しておりません

無断転載禁止

症例 50歳台 男性

【主訴】 右足の疼痛

【病歴】 10年ほど前に誘因なく右足に疼痛・違和感を自覚した

【既往歴】 特記すべき事項なし

右足単純X線写真 正面像・側面像



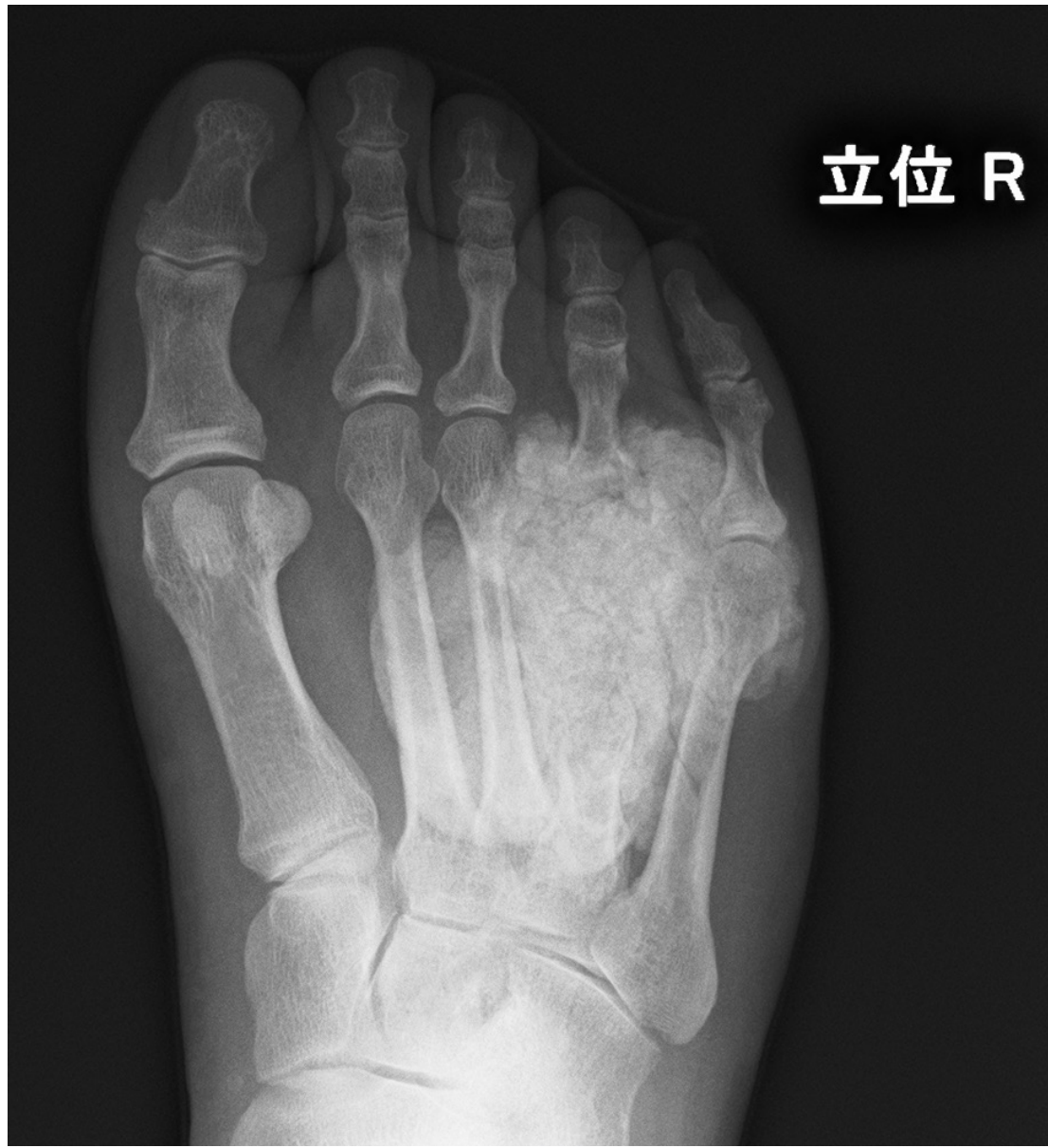

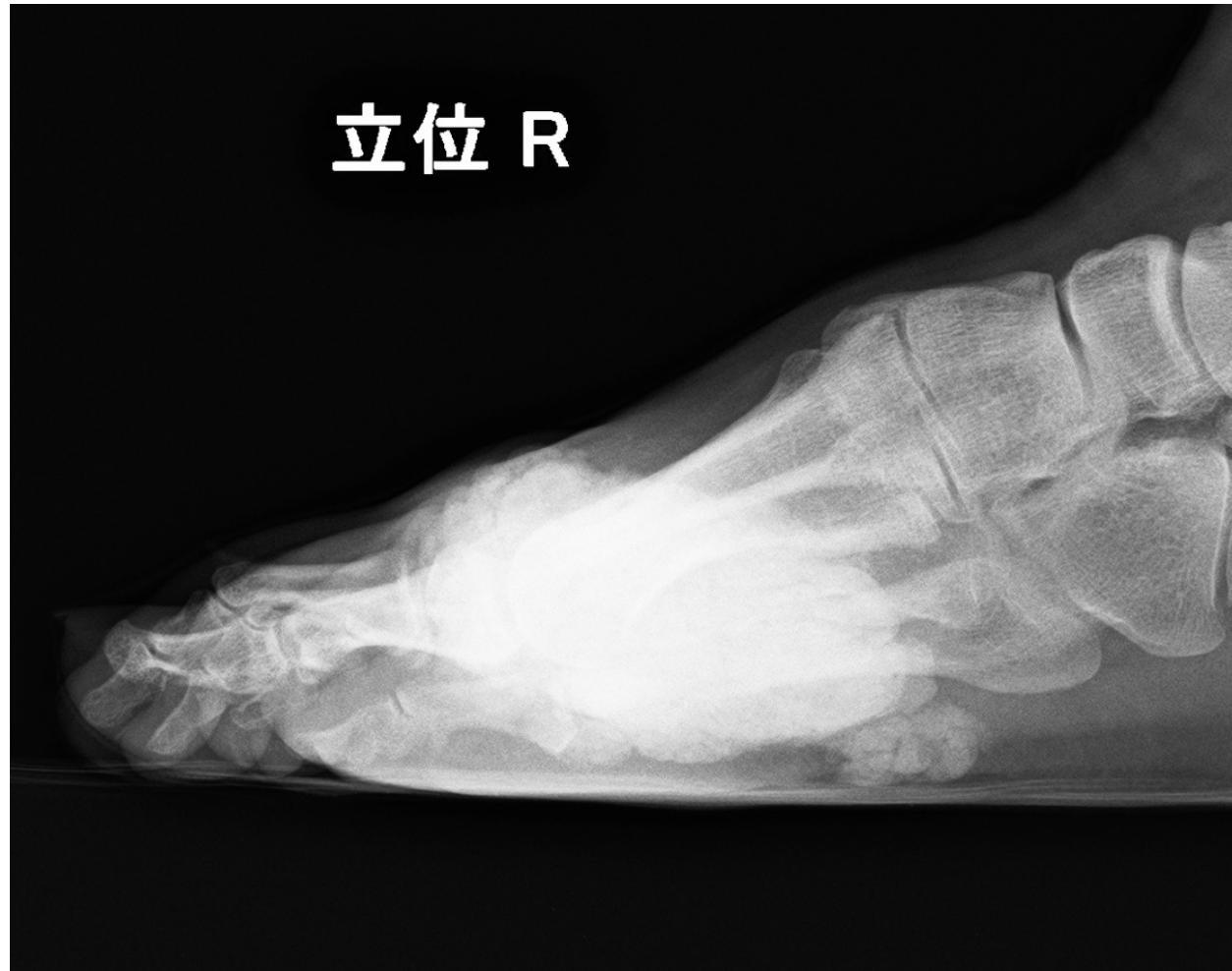

右足CT



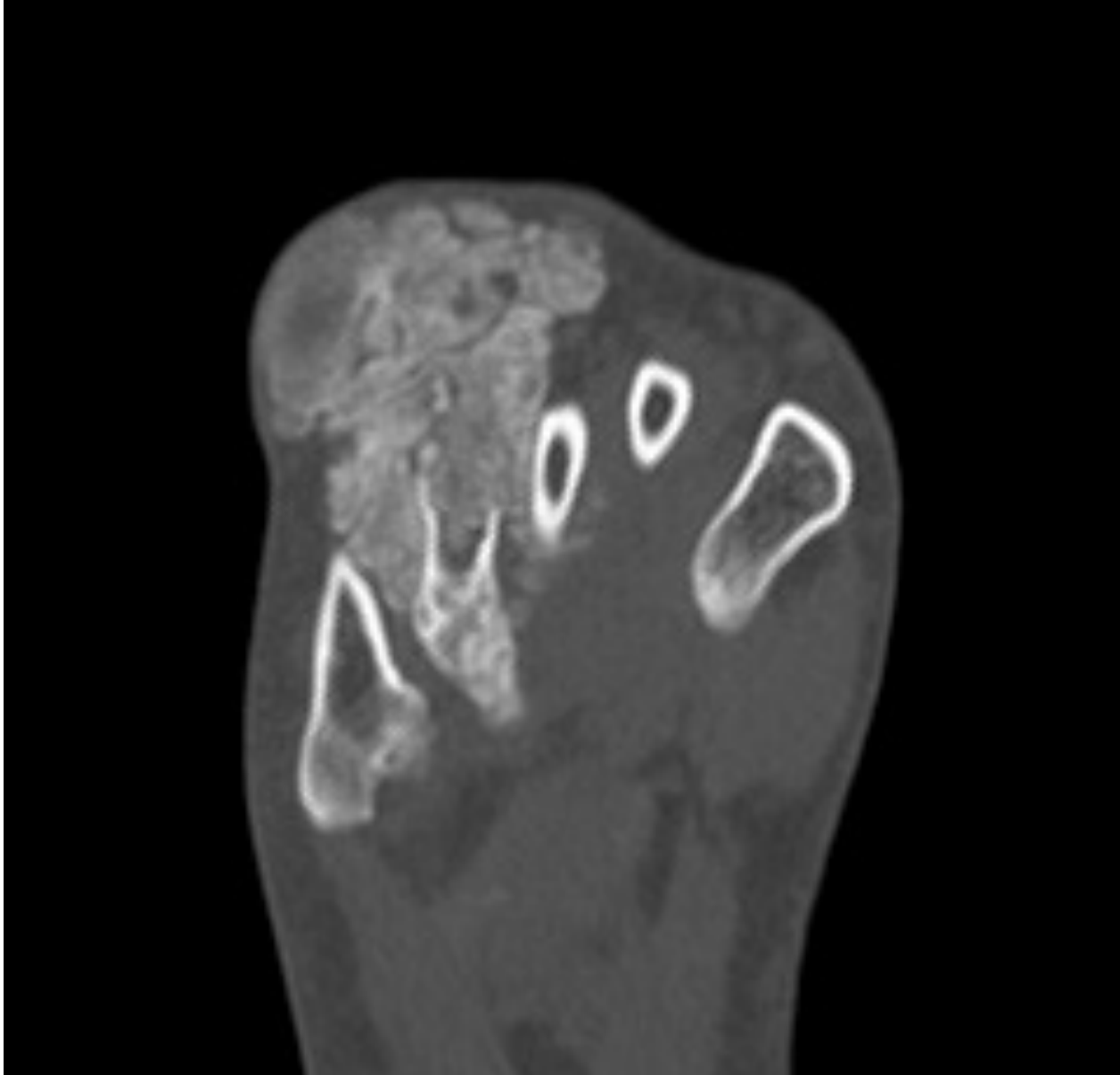

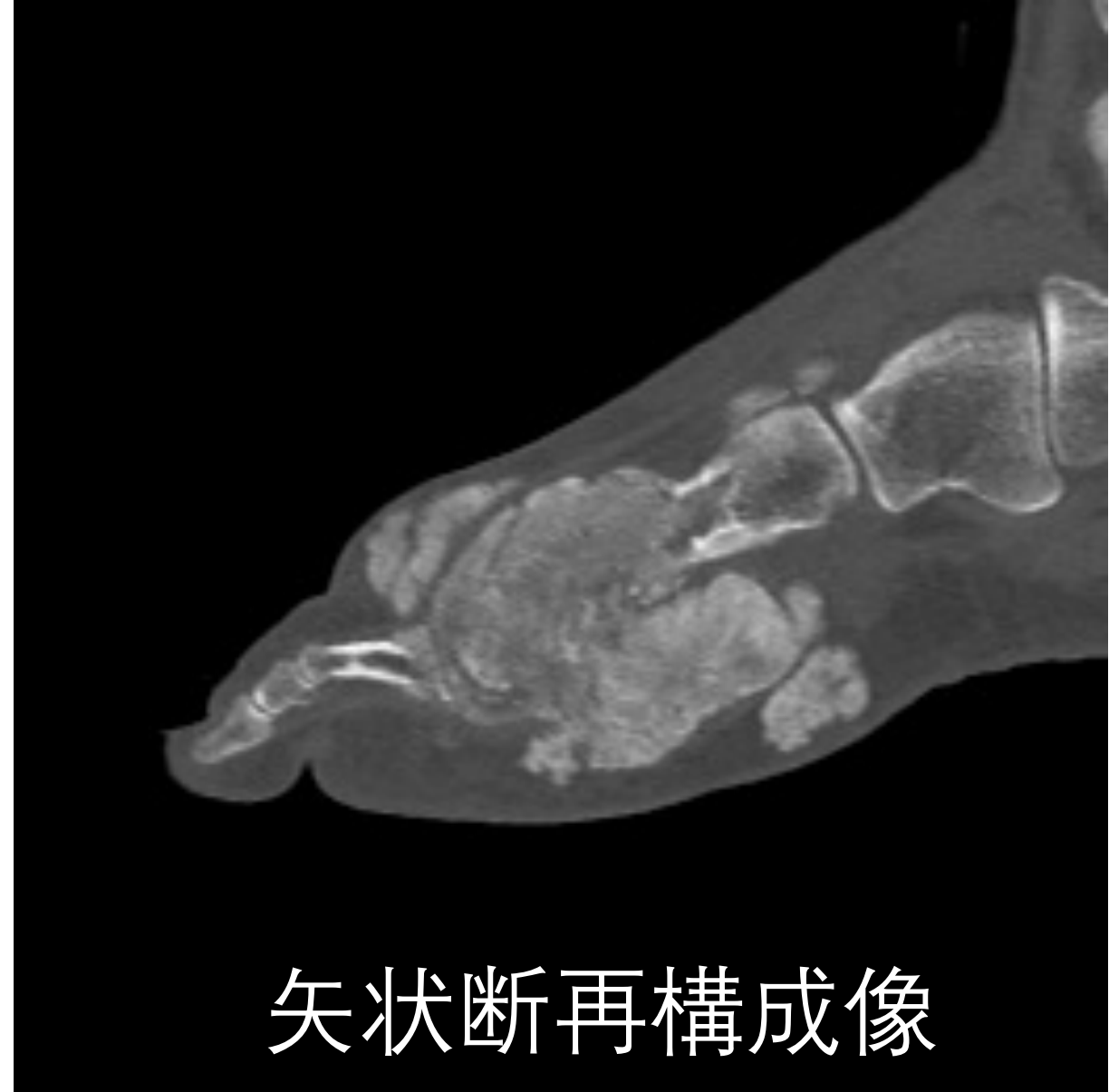

矢状断再構成像

右足MRI 軸位断像



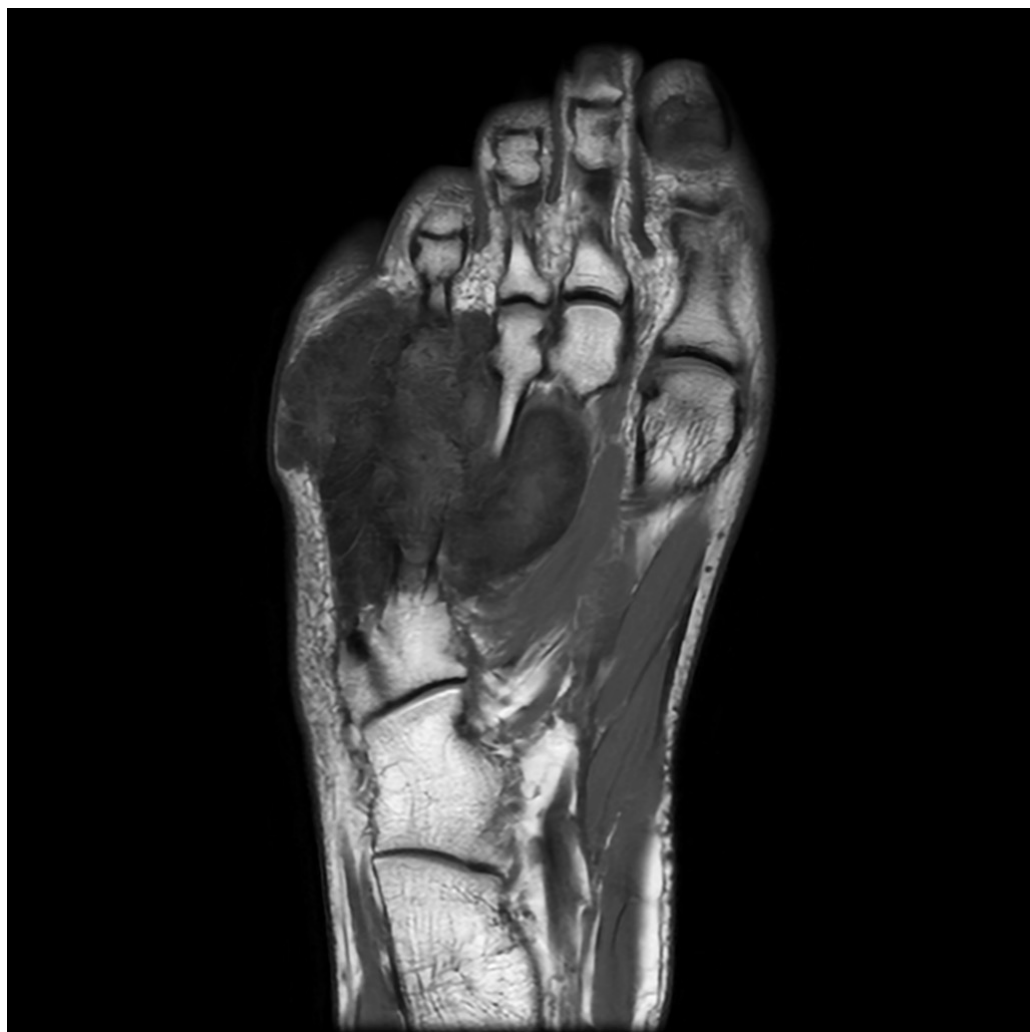

T1WI



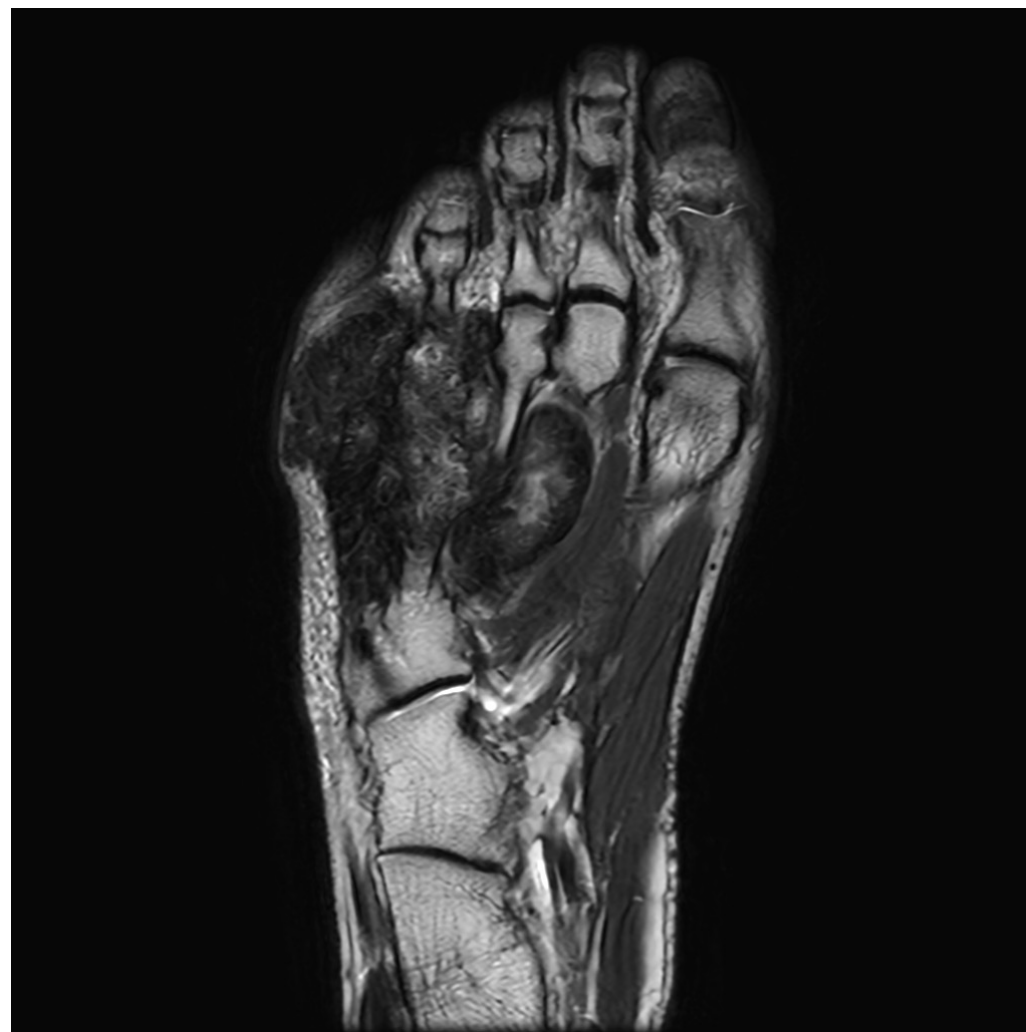

T2WI

右足MRI 矢状断像



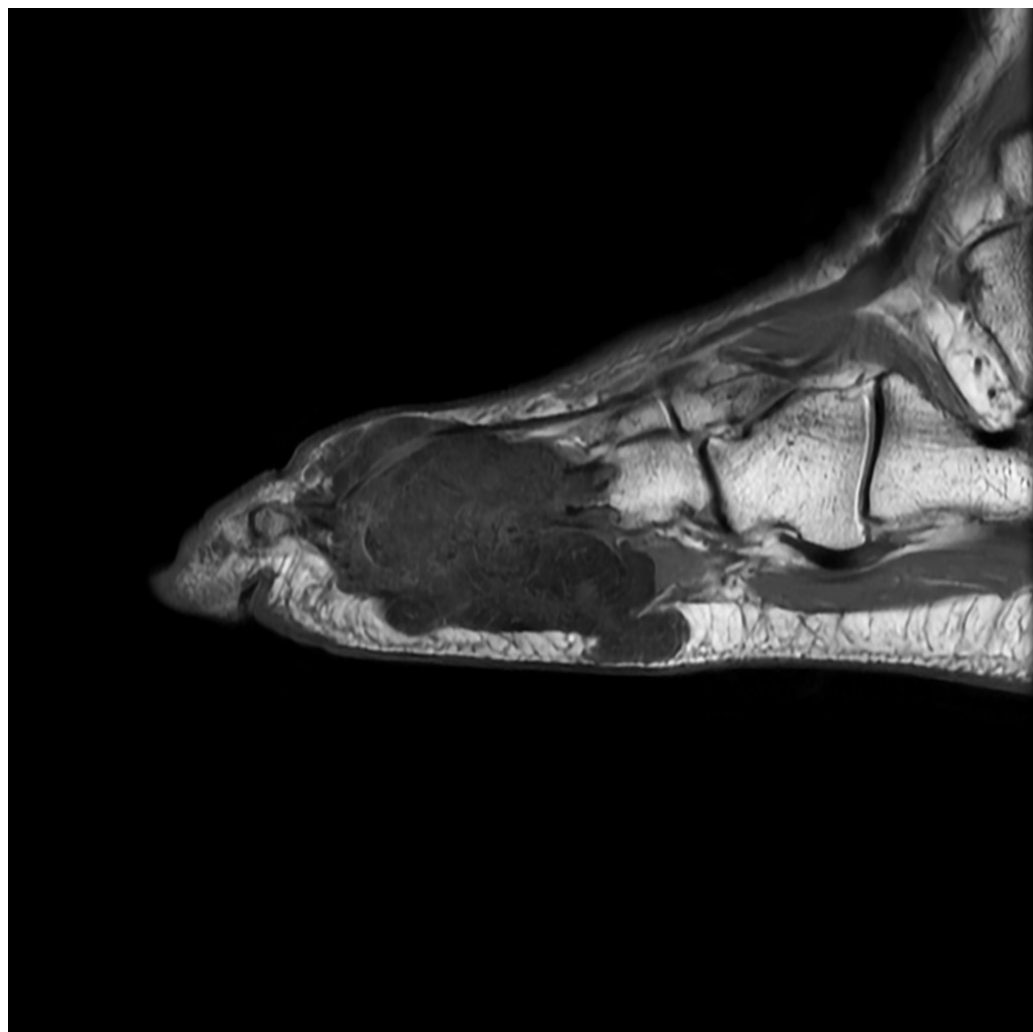

T1WI



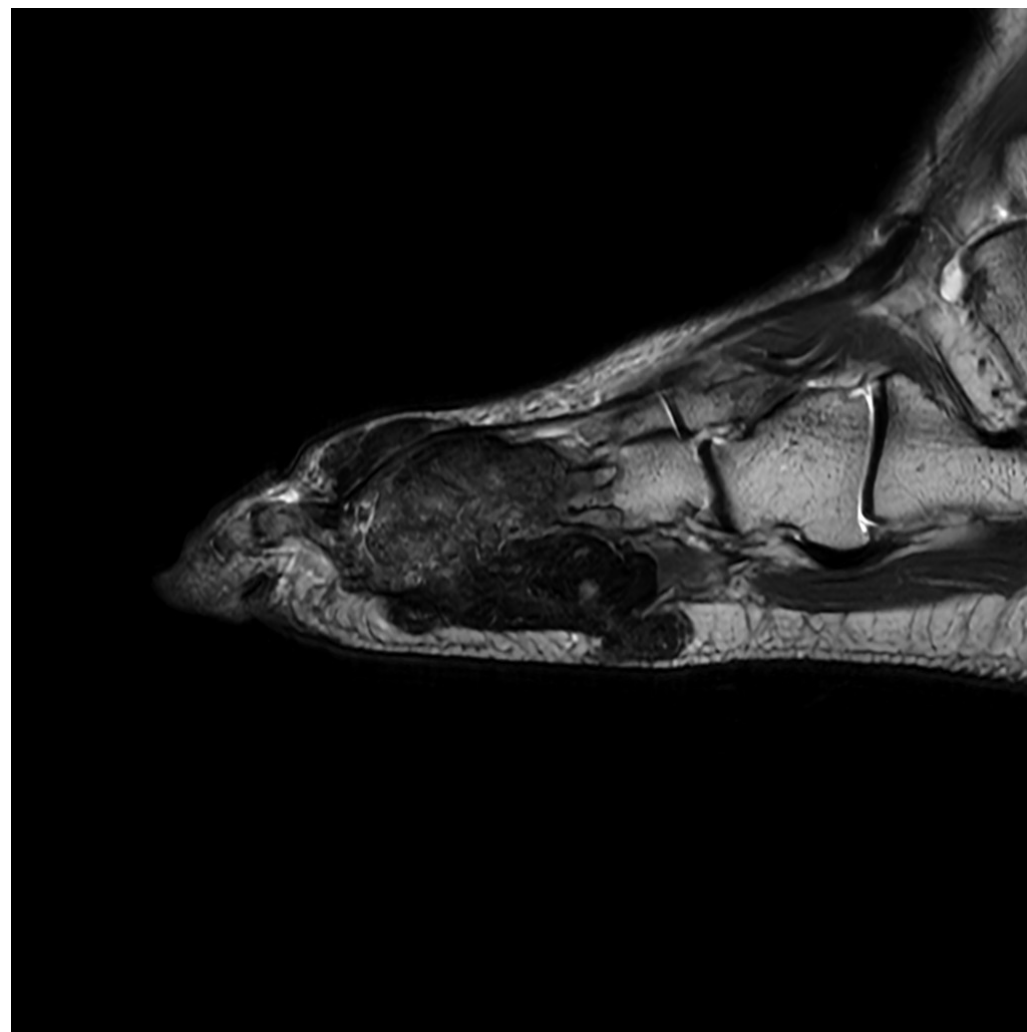

T2WI

