# Q1 84歳男性：脚立から落下，両上肢握力低下



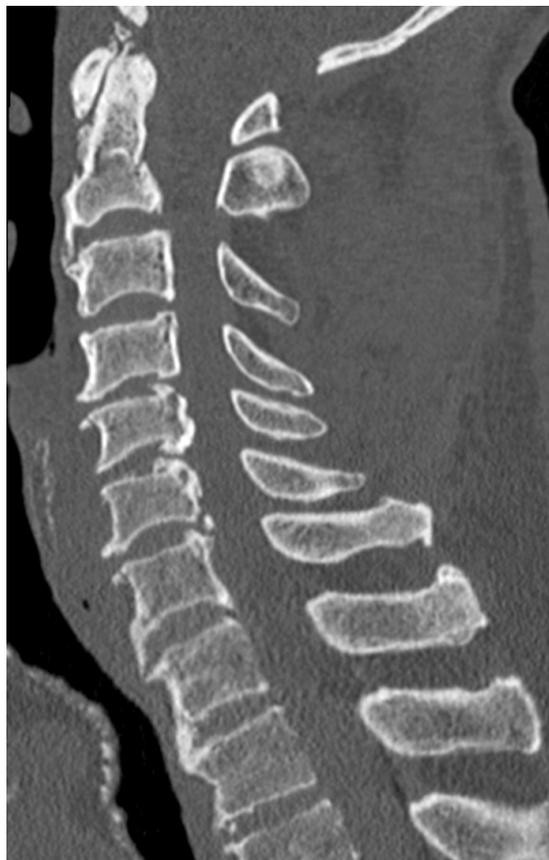

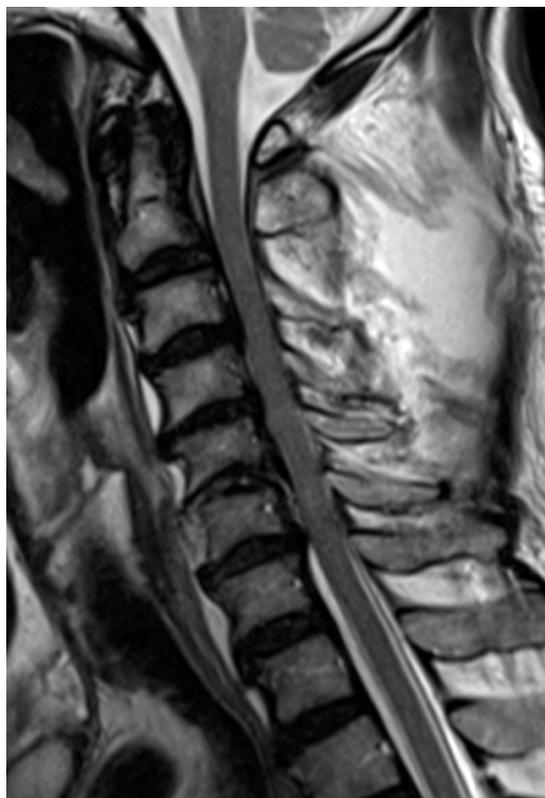

T2WI

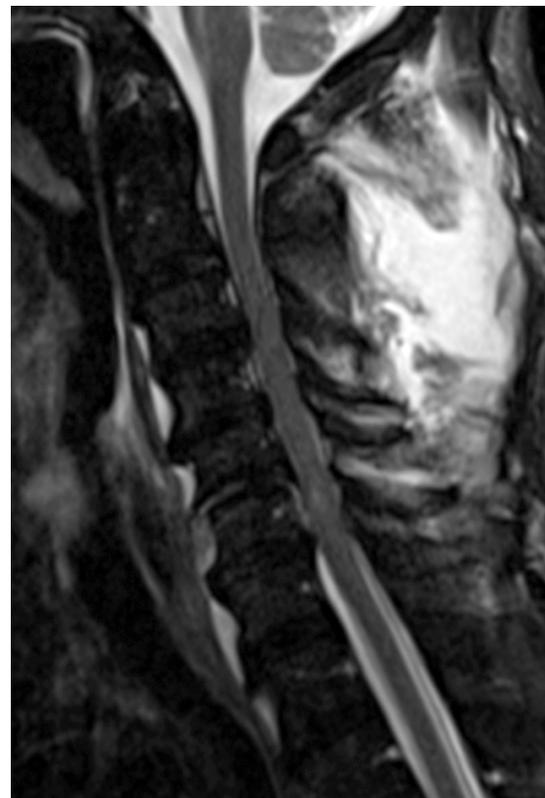

STIR

Q1 誤りはどれか。ひとつ選べ。

- a. 手術適応はない
- b. 脊髄損傷を認める
- c. 椎間板損傷を認める
- d. 棘間靭帯損傷を認める
- e. 後縦靭帯骨化を認める

# Q2 乳児：頭部の硬膜下血腫で入院中



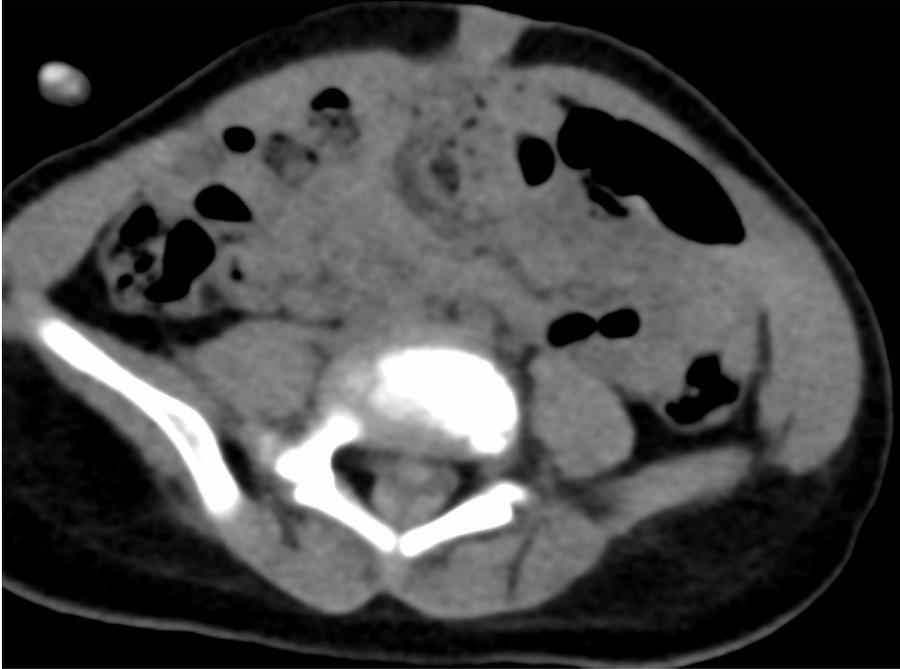

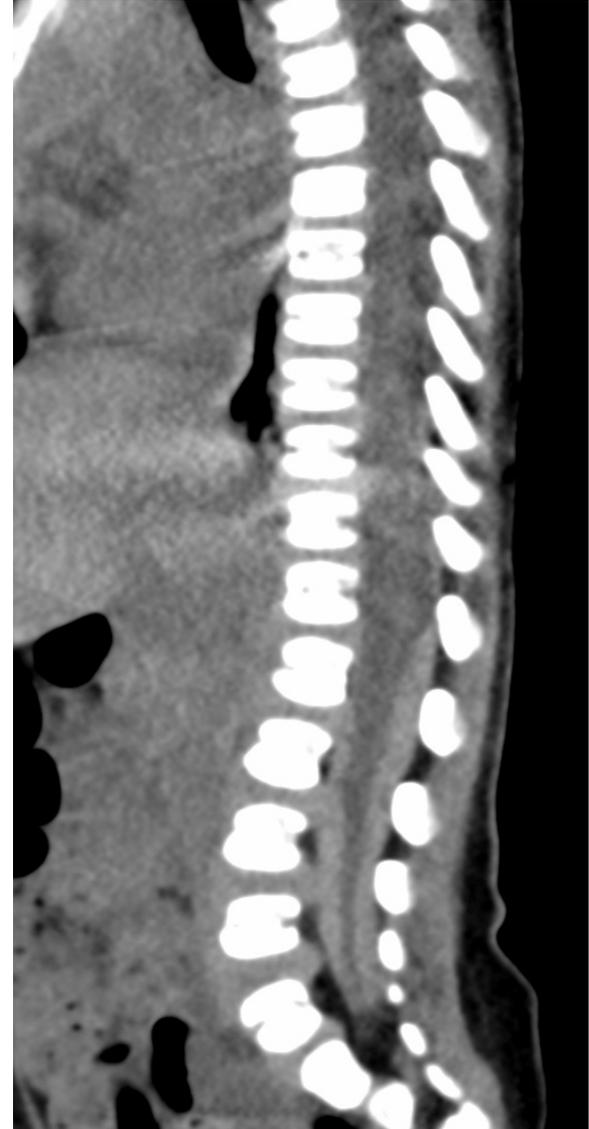

Q2 正しいのはどれか。ひとつ選べ。

- a. 硬膜下血腫を認める
- b. 硬膜外血腫を認める
- c. くも膜下出血を認める
- d. Toyota signを認める
- e. 頭部外傷との関連は低い

