

Q1 30歳代男性、4日前にアメフトで受傷



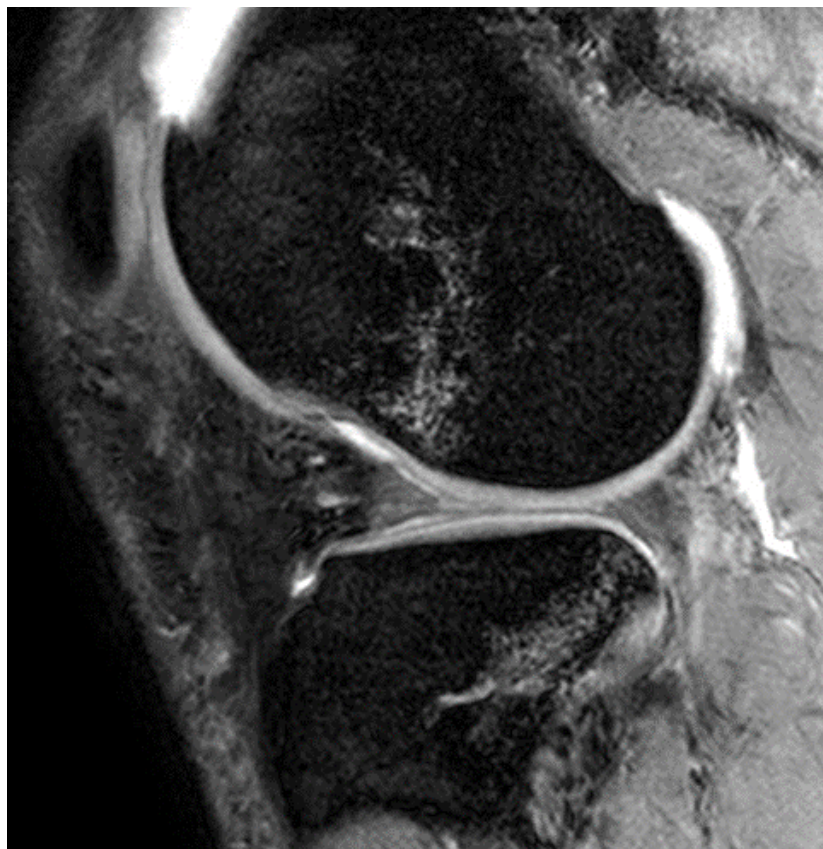

FS-PDWI

RESTRICTED

正しいのはどれか。2つ選べ

- a、大腿骨内側顆前方と内側脛骨高原背側にbone bruiseがある
- b、大腿骨外側顆前方と外側脛骨高原背側にbone bruiseがある
- c、前十字靭帯断裂の可能性はある
- d、後十字靭帯断裂の可能性はある
- e、外側大腿陥凹は含まれていない

Q2 誤りはどれか。ひとつ選べ。

- a、内側半月板は外側半月板よりも半径は大きい
- b、半月板変性断裂は内側半月板後節に多い
- c、円板状半月は外側半月板に多い
- d、大腿骨遠位皮質骨不整は内側背面に発生しやすい
- e、膝蓋骨外側脱臼のbone bruiseは、膝蓋骨外側と大腿骨内側面に発生する