

Q1

40代、男性

6年前に顔面と四肢の浮腫が出現したが、利尿剤にて軽快した。2ヶ月前より全身倦怠感および腹部膨満感を自覚するようになった。

骨盤部単純X線写真



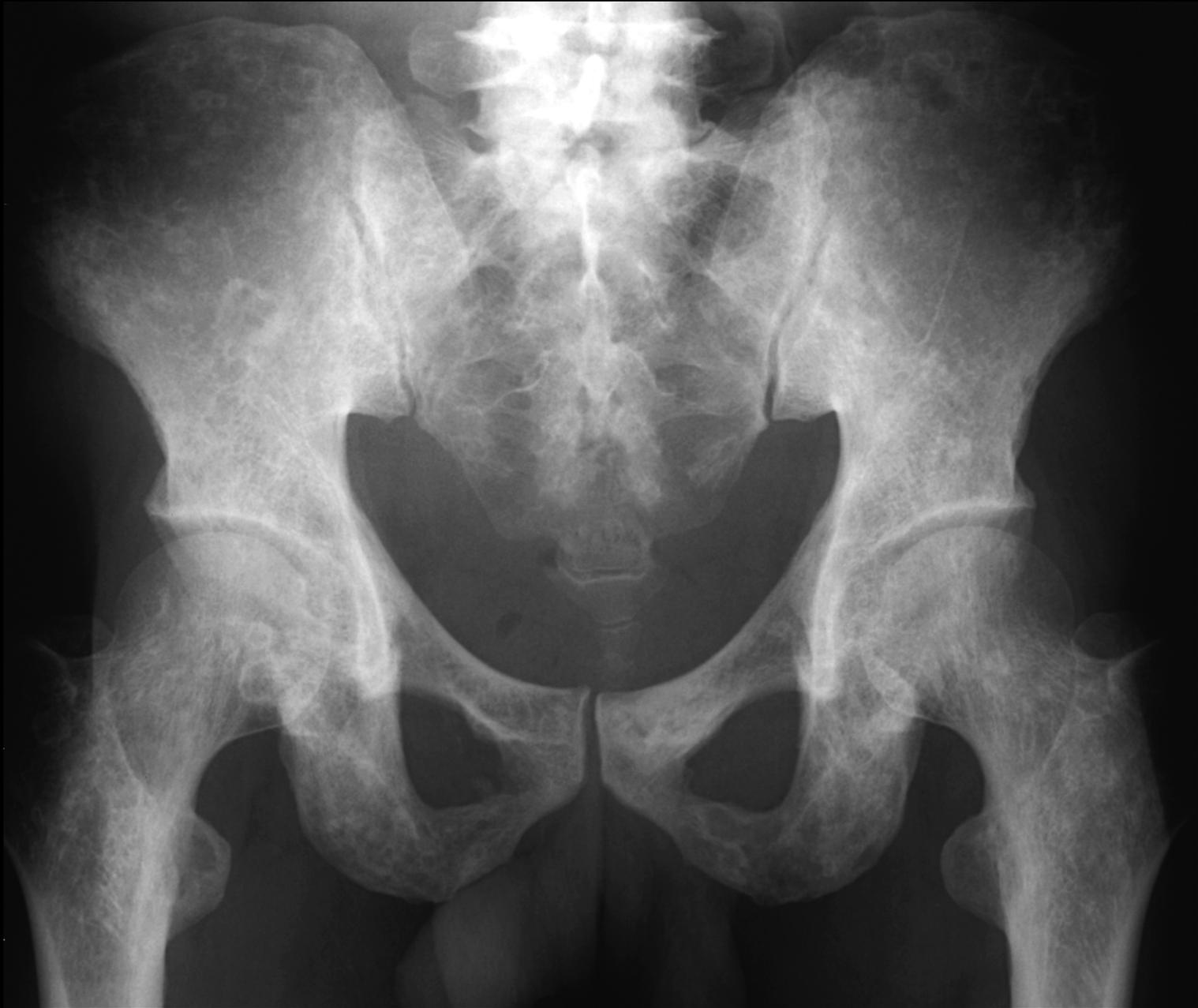

腰椎単純X線写真



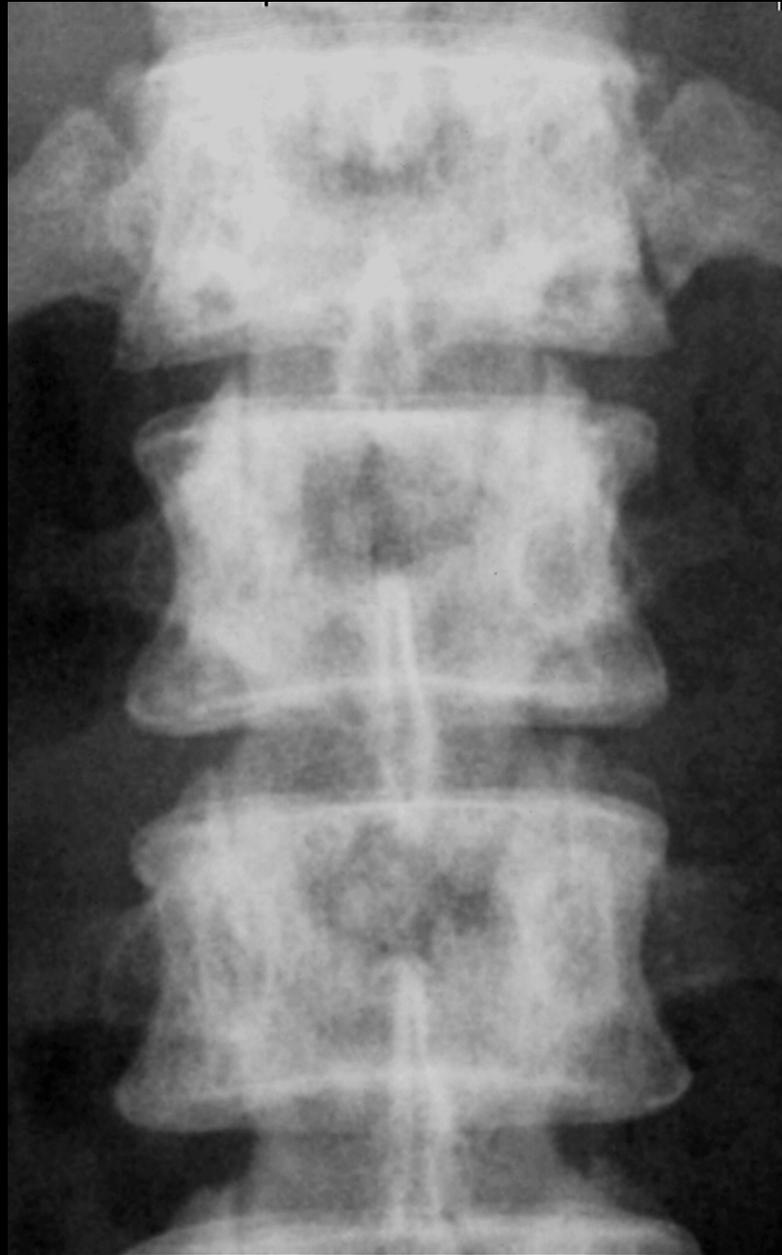

右大腿骨単純X線写真



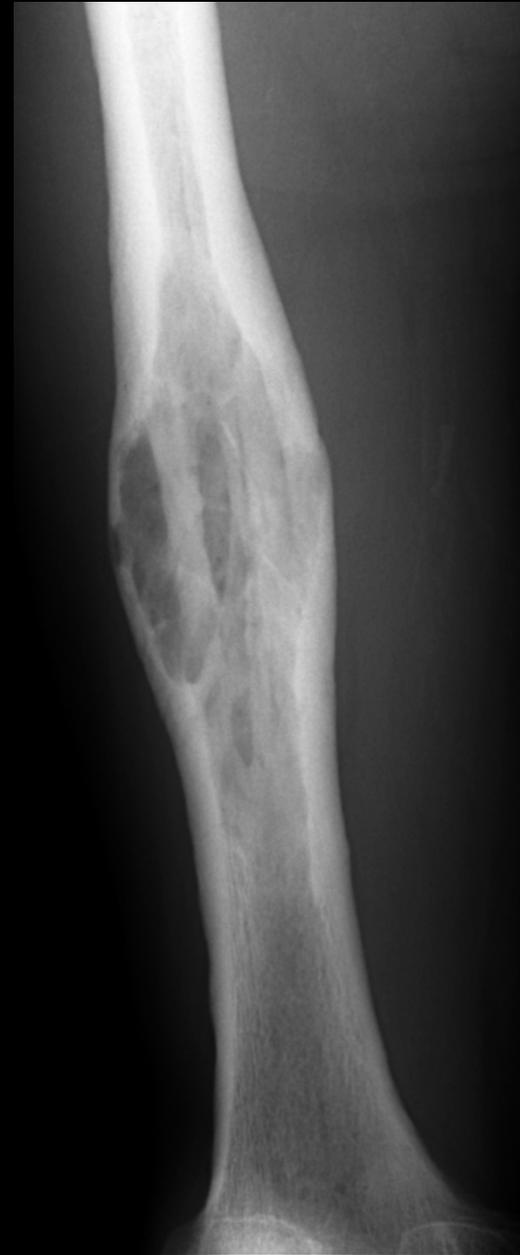

CT



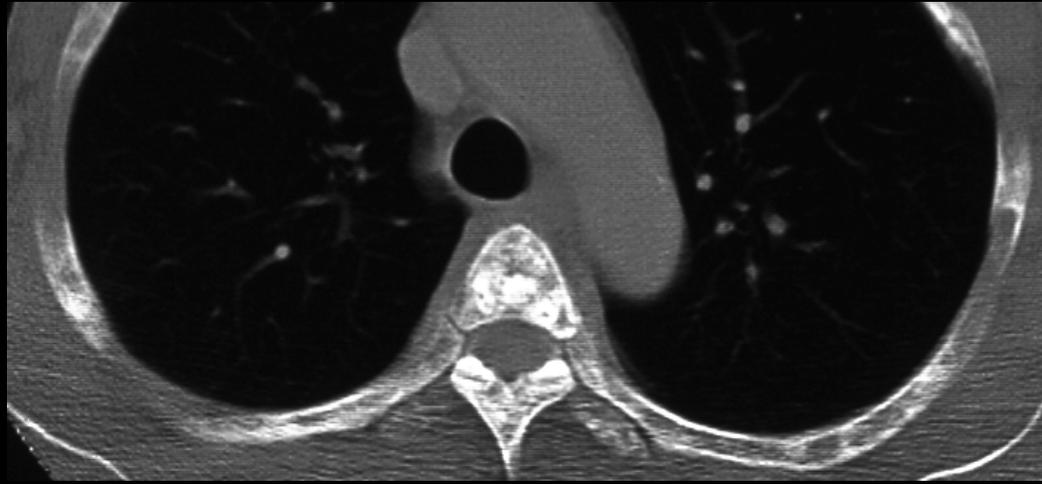

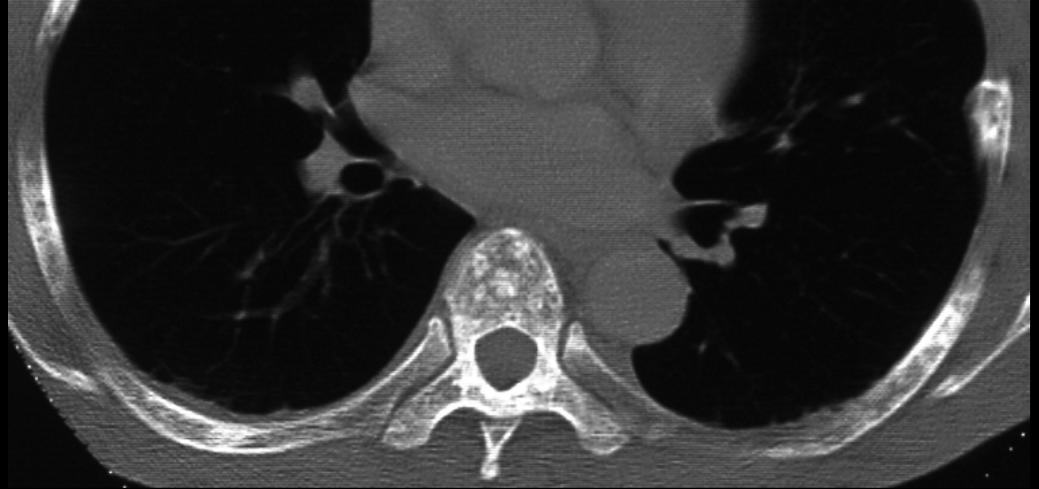

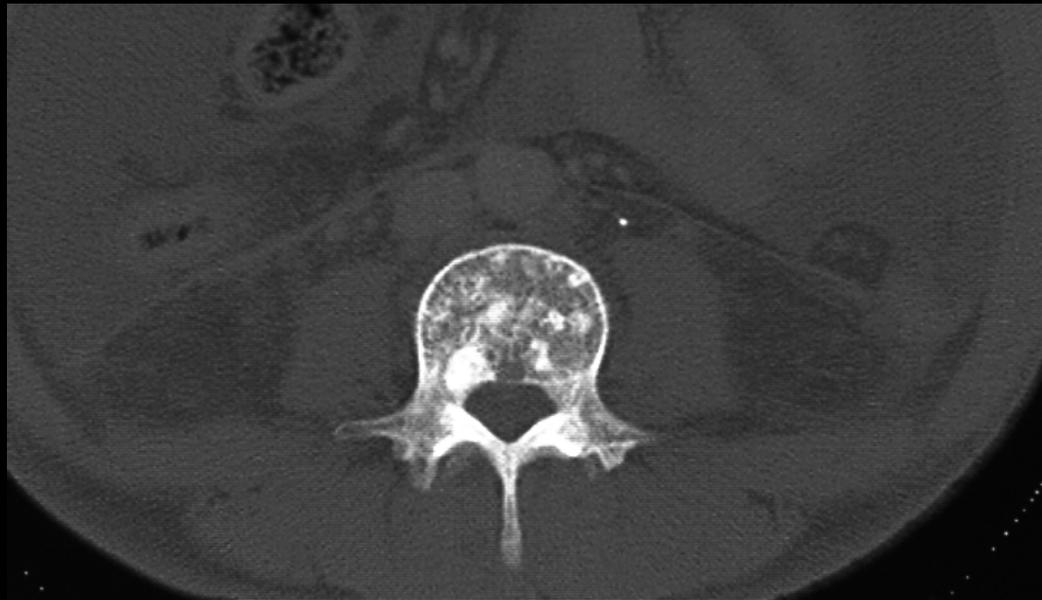

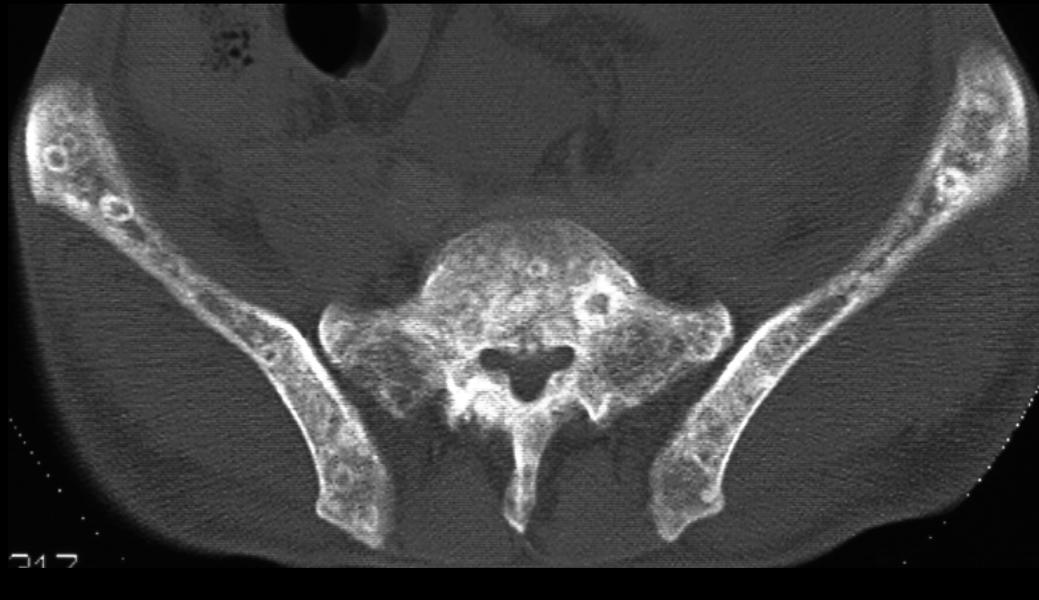

右大腿骨CT



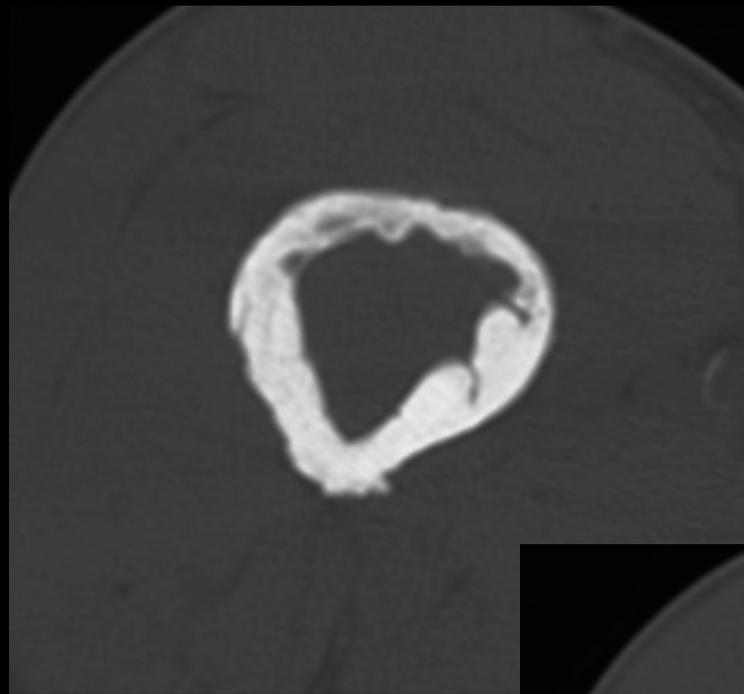

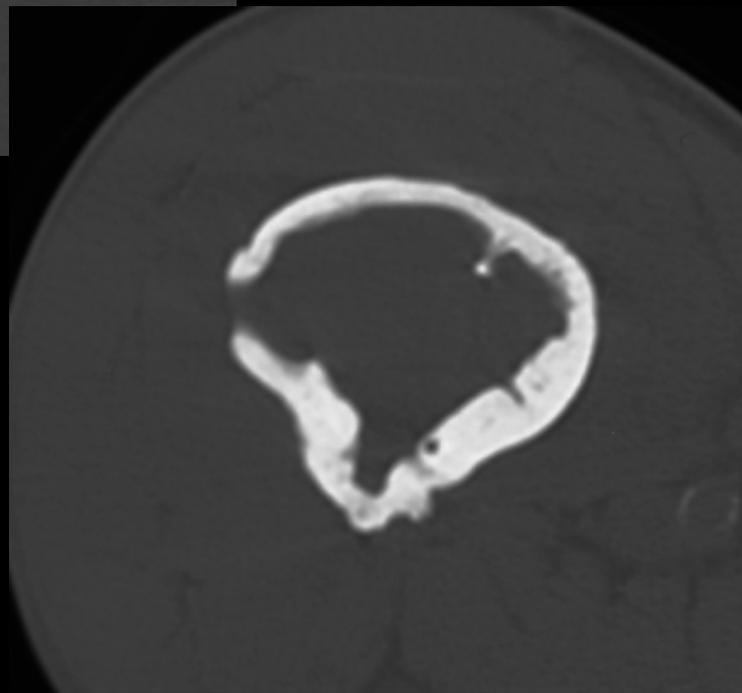

骨シンチグラフィ



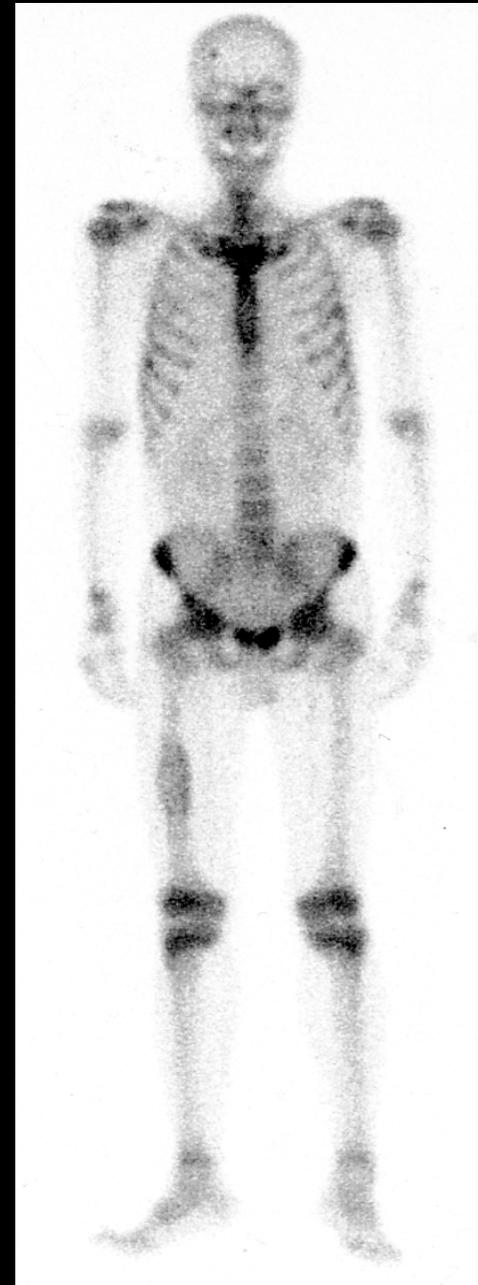

Q2

30代、男性

左前腕の無痛性腫瘍。検診で精査を勧められ来院。

MRI横断像

T1強調像

T2強調像

脂肪抑制
造影T1強調像



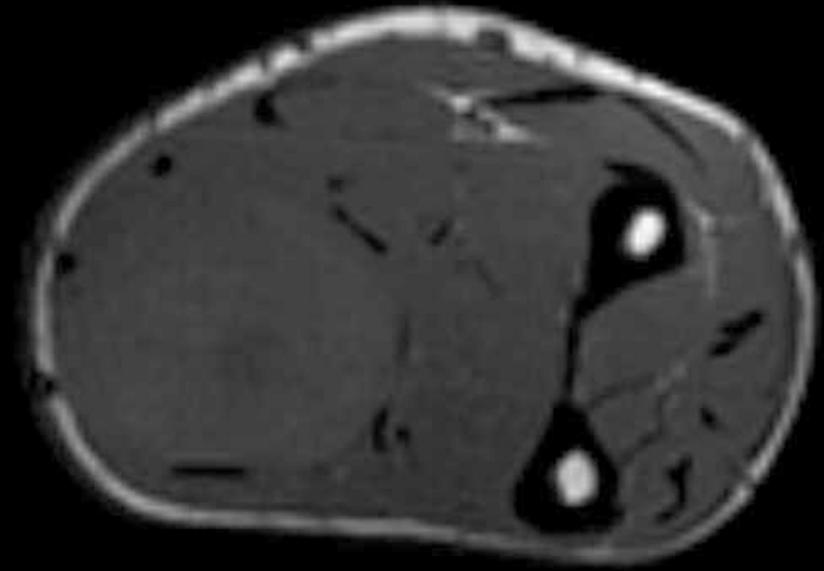

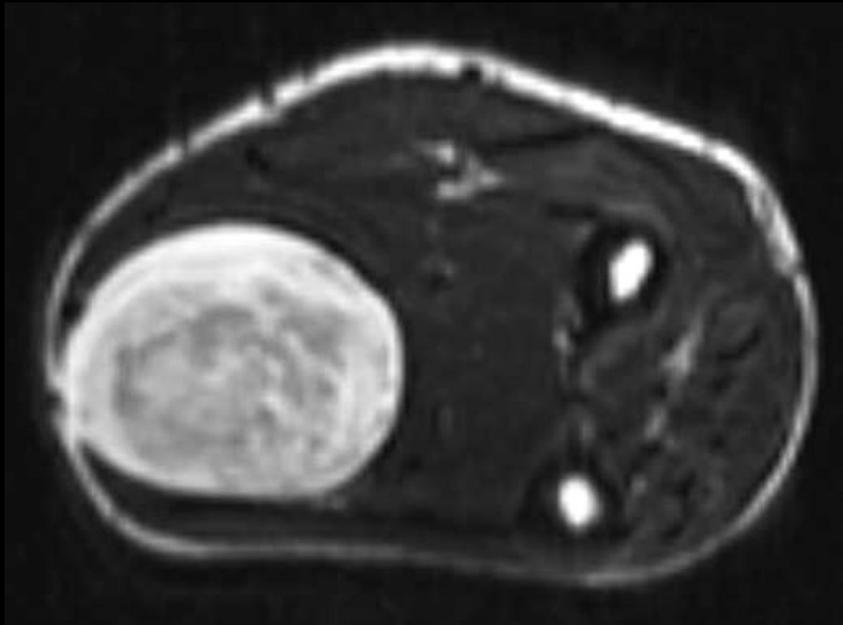

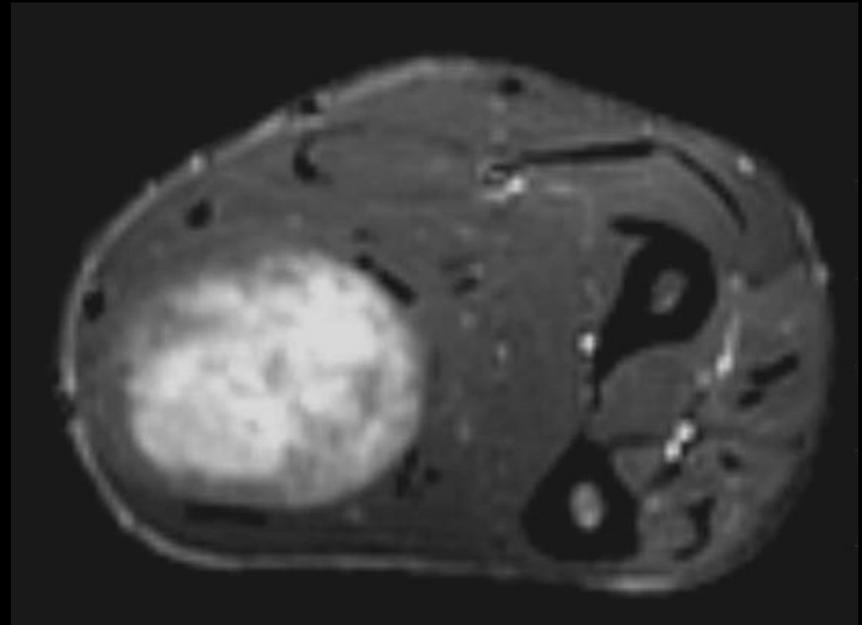

MRI冠状断像

T1強調像



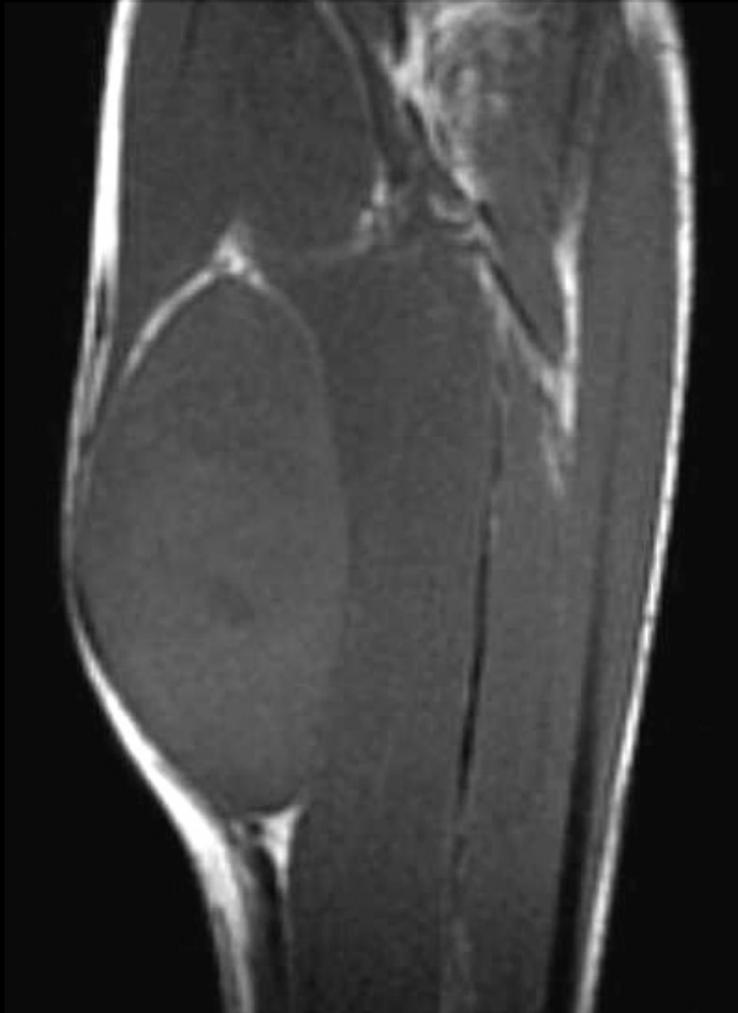

脂肪抑制造影T1強調像

